

UNG THƯ VÚ / HỘI CHỨNG POLAND

BS.NẠI THỊ HƯƠNG THOANG
PHÒNG KHÁM NHỮ - MEDIC

- BN Huỳnh Thị Hương 42 tuổi Đồng Nai ,
PARA 1001
- LDĐK : sờ cộm vú phải chắc , kém di động ,
ngày càng to thêm khoảng vài tháng nay ,
không đau → Medic
- TC bản thân : không ĐTĐ , THA , béo phì .
Mất cân xứng vú hai bên từ nhỏ , không giới
hạn vận động .
- TC gia đình chưa ghi nhận bất thường







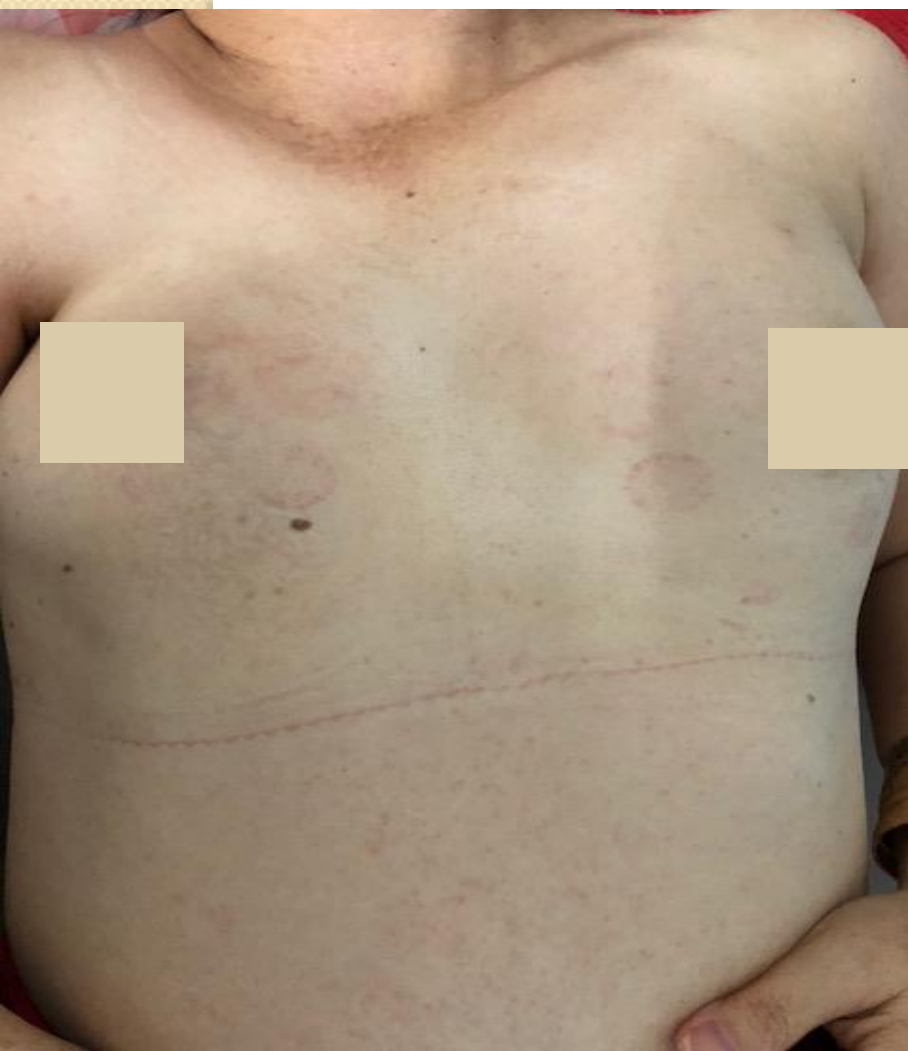

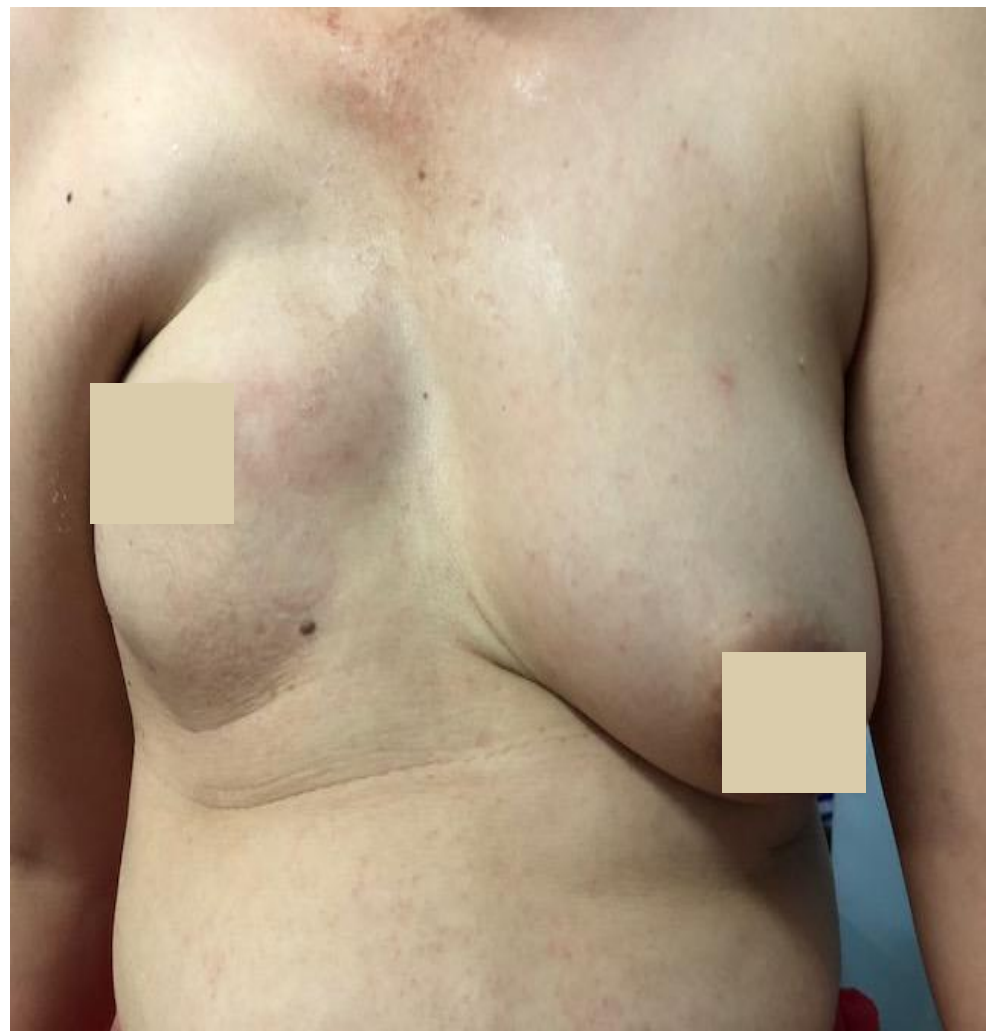

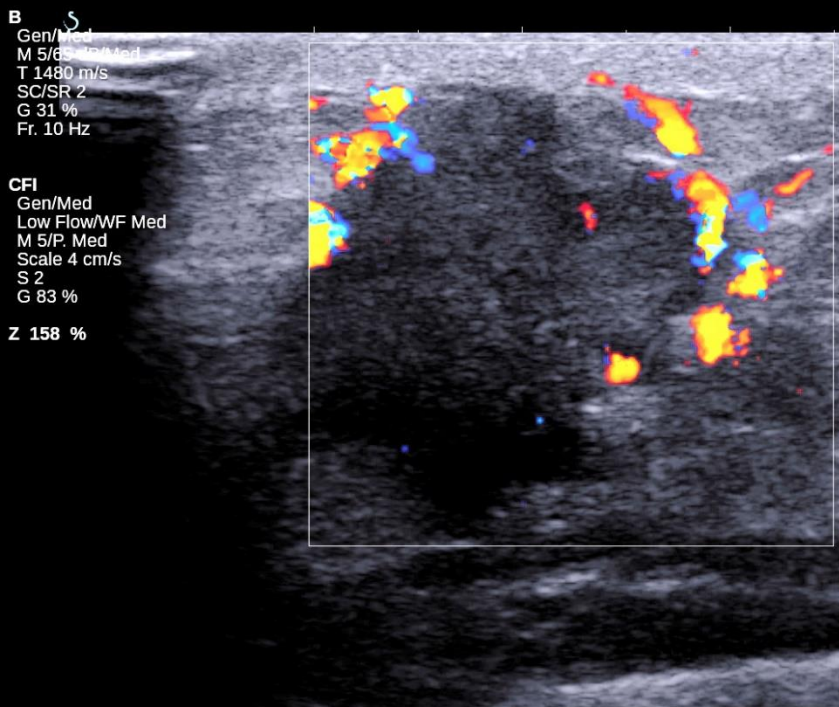

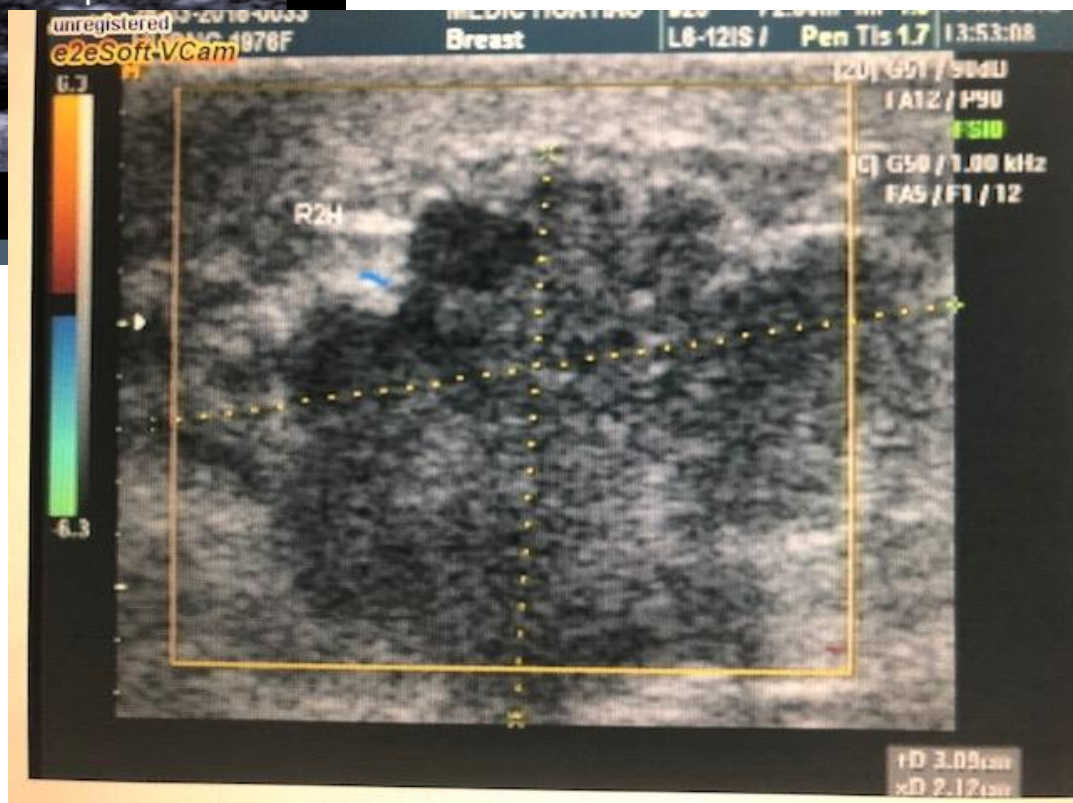

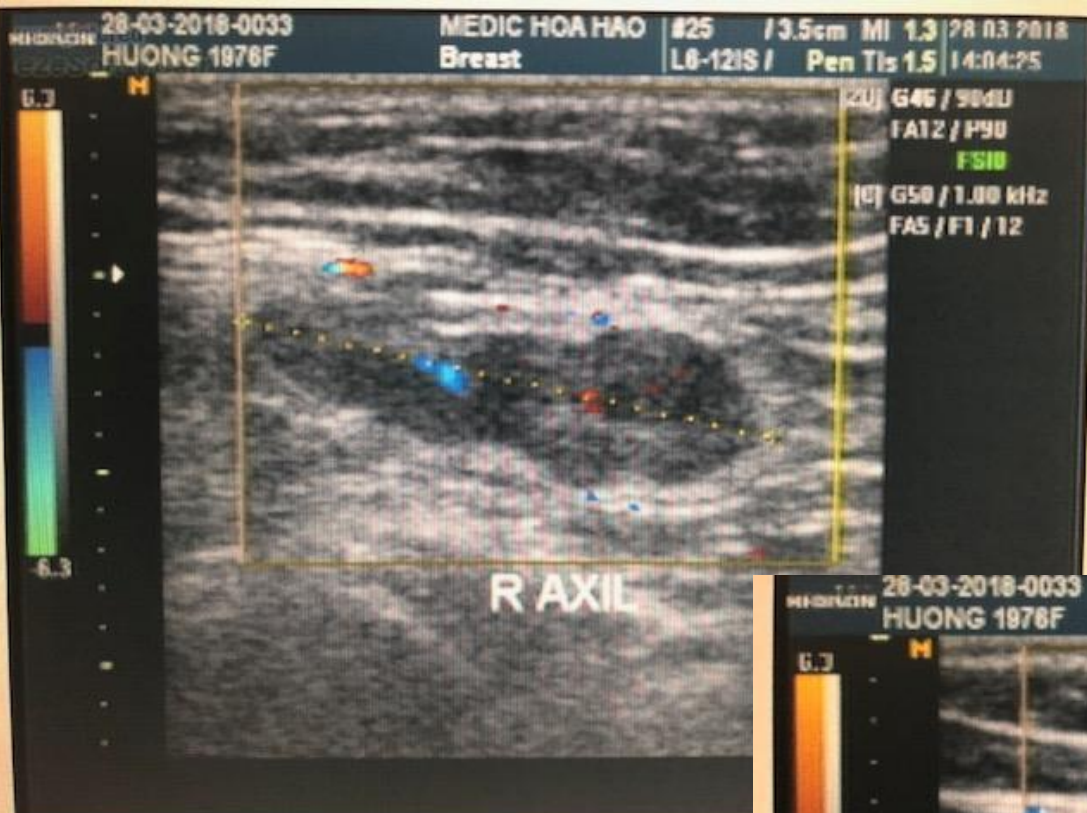

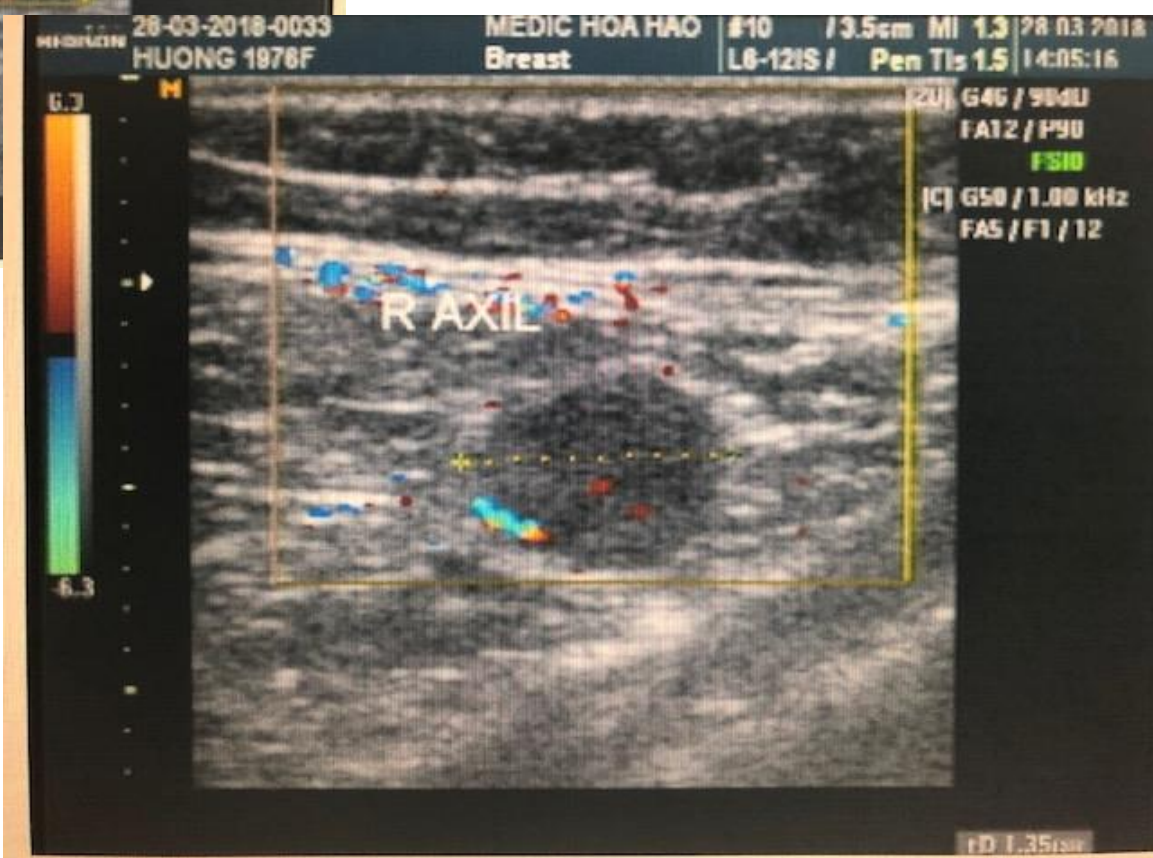

unregistered
e2eSoft VCam

2018-03-20-0033

MEDIC HOA HAO
Breast

#127 / 4.0cm MI 1.2
L6-12IS / Pen Tls 1.4

28 03 2018
13:58:31

0.3

[2D] 645 / 904U
1 A12 / 1P9U
1.500
*PG: 0

[2D] 645 / 904U
1 A12 / 1P9U
1.500

[C] 650 / 1.00 MHz
1 A5 / 11 / 12

6.3

VÚ PHẢI KHUNG TRÊN TRONG CÓ CẤU TRÚC ECHO RẤT KÉM $D=31 \times 21$ MM, BỜ GAI, CÓ VI VÔI HÓA BÊN TRONG, THÂM NHIỄM VÀ CO RÚT MÔ TUYẾN VÚ XUNG QUANH, TĂNG TÍN HIỆU MẠCH MÁU NUÔI NGOẠI VI.

NÁCH PHẢI CÓ VÀI HẠCH TRÒN VÀ OVAL $D=13-28$ MM, MẮT RỖN, TĂNG SINH MẠCH MÁU.

GHI NHẬN THÀNH NGỰC PHẢI KHÔNG CÓ SỰ HIỆN DIỆN CỦA CƠ NGỰC LỚN VÀ CƠ NGỰC BÉ.

CẢM NGHĨ : U VÚ PHẢI BẢN CHẤT ÁC TÍNH (BI- RADS 5) DI CĂN HẠCH NÁCH PHẢI / HỘI CHỨNG POLAND



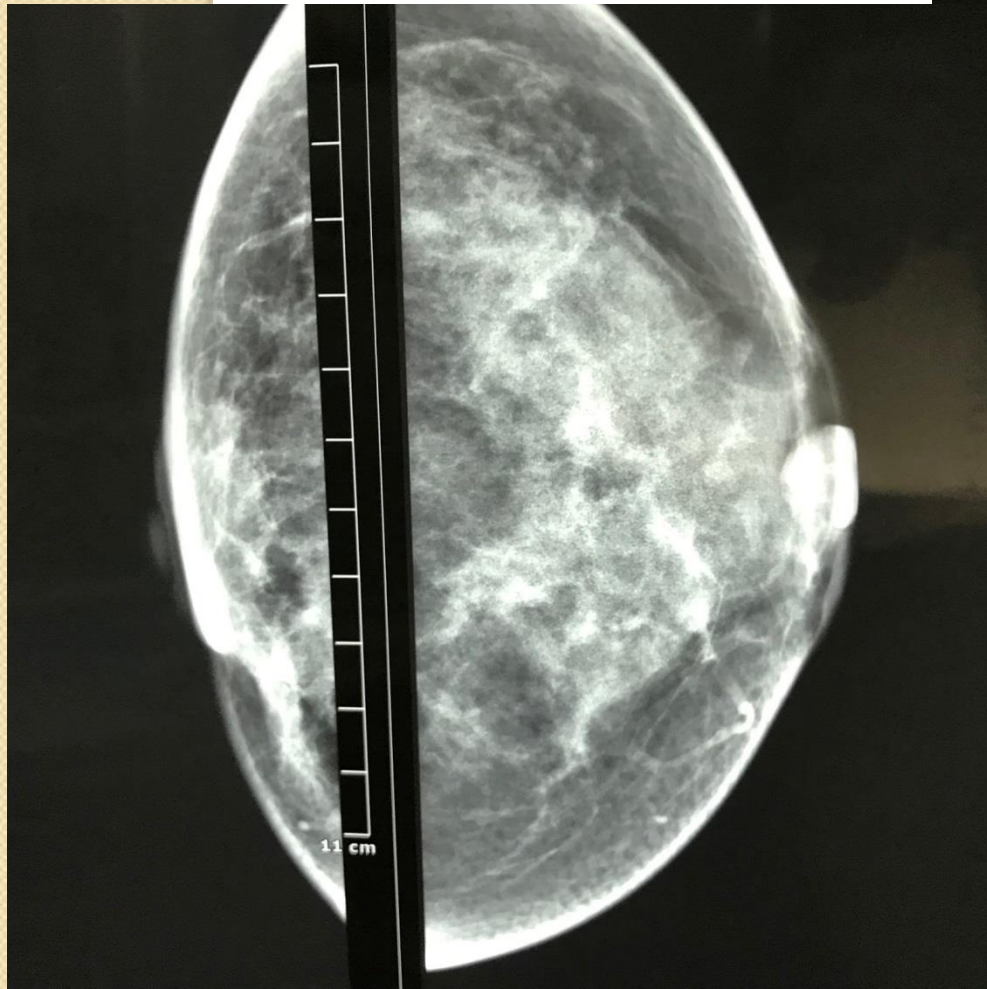

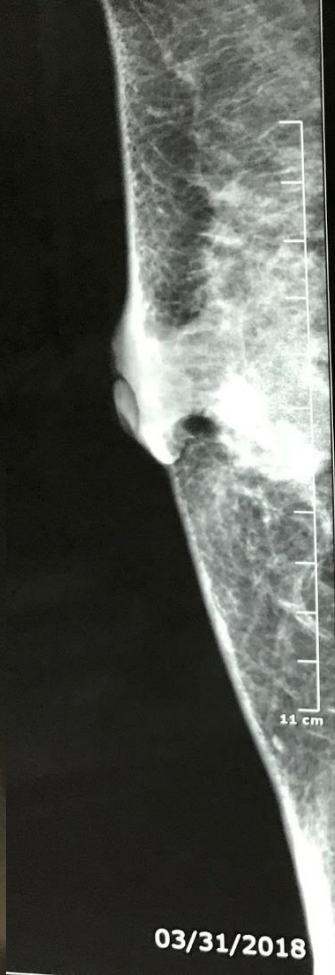

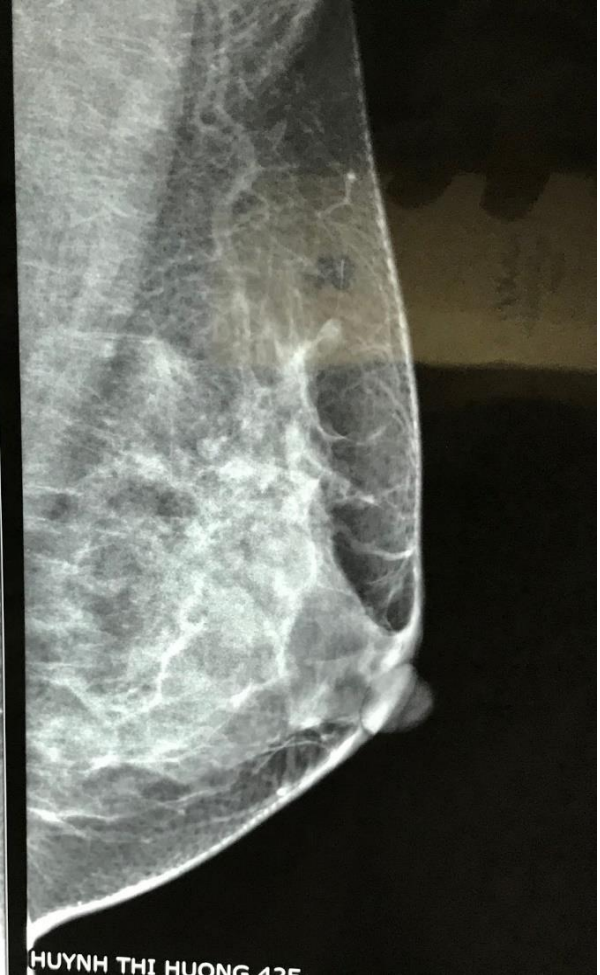

PHIẾU CHẨN ĐOÁN TẾ BÀO HỌC

MS : C201800278

Bệnh nhân : HUỖNH THỊ HƯƠNG

Năm sinh : 1976

Nam ☐ Nữ ☒

Địa chỉ : Đồng Nai - 0938807569

Bác sĩ Chỉ định : BS Thoang

Bệnh viện : Cty TNHHYT Hòa H

Lâm sàng : U vú (P) nghi K

CHẤT THỬ : Tế bào học qua chọc hút bằng kim ở tổn thương của vú và hạch

ĐẶC ĐIỂM TẾ BÀO :

Cả bốn tiêu bản có các tế bào to, nhân dị dạng, đa dạng, tăng sắc, xếp thành đám đặc hoặc dạng ống không hoàn toàn.

KẾT LUẬN: CARCINÔM TUYẾN, CÓ DI CĂN HẠCH

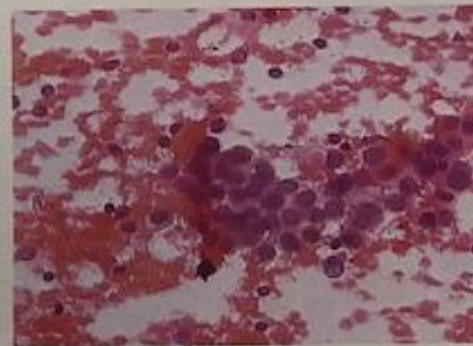

CANON 1 DR
03.2018

HH T HUO

81

R



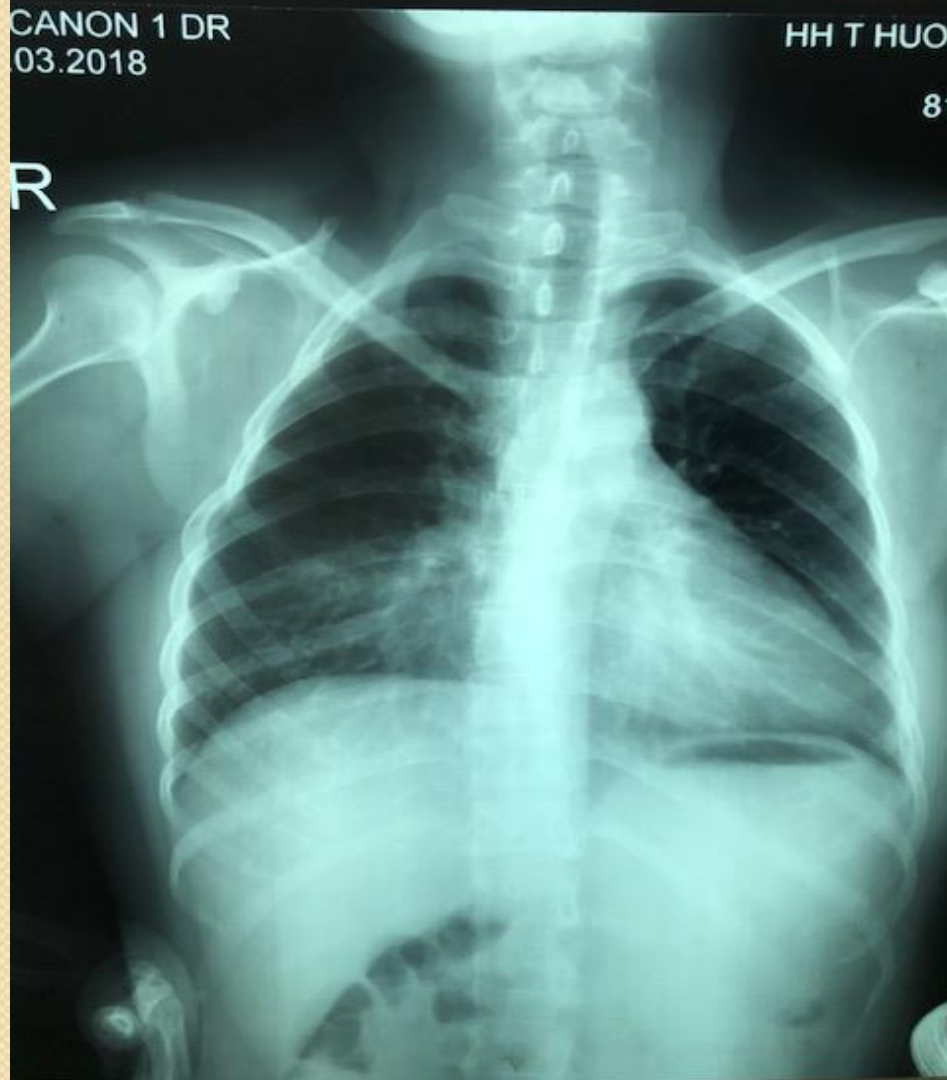

ĐỀ HÒA HẢO
KHOA
M CHẨN ĐOÁN Y KHOA - MEDIC)
0, Tp - HCM
Fax: 028.9272543
medic.com.vn - website: medic.com.vn

CÔNG TY TNHH Y TẾ HÒA HẢO
PHÒNG KHÁM ĐA KHOA
KHOA X QUANG



Y TẾ Tuổi : 42 Giới : Nữ Số KTC : 3
ại phước h. nhơn trạch, T. đồng nai - ĐT : 0938807569
Thủy

Số TT : 813
Ngày ĐK : 28/03/2018
Giờ ĐK : 12:34 PM KQ : 1

Động Mạch Chủ
Huyết Phế Quản
Phổi
Cơ Hoành

Cảm nghĩ : TD viêm phế quản.
Đề nghị :

- : Không có ảnh bất thường
- : Không có ảnh bất thường
- : Không có ảnh bất thường
- : Không có ảnh bất thường
- : Không có ảnh bất thường
- : dày vách phế quản vùng dưới phổi .
- : Không có ảnh bất thường
- : Không có ảnh bất thường



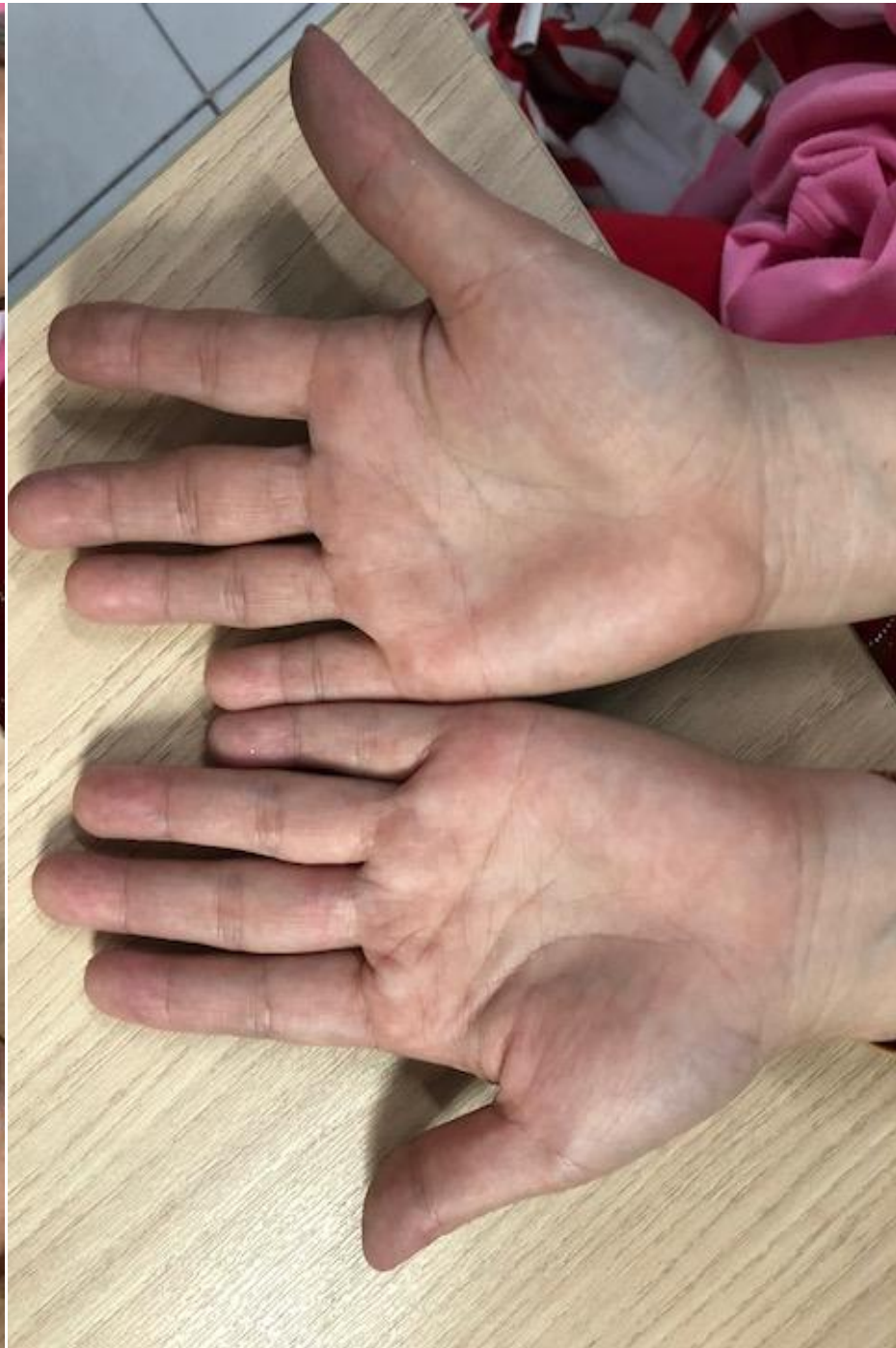

28.03.2018

813-D



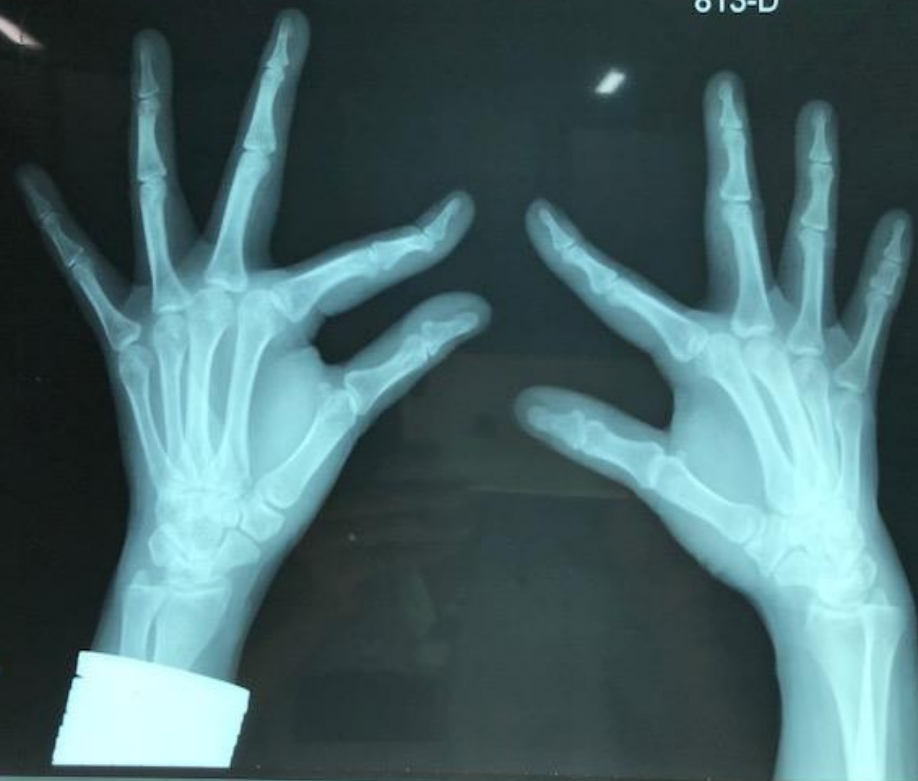

28.03.2018

813-D

L





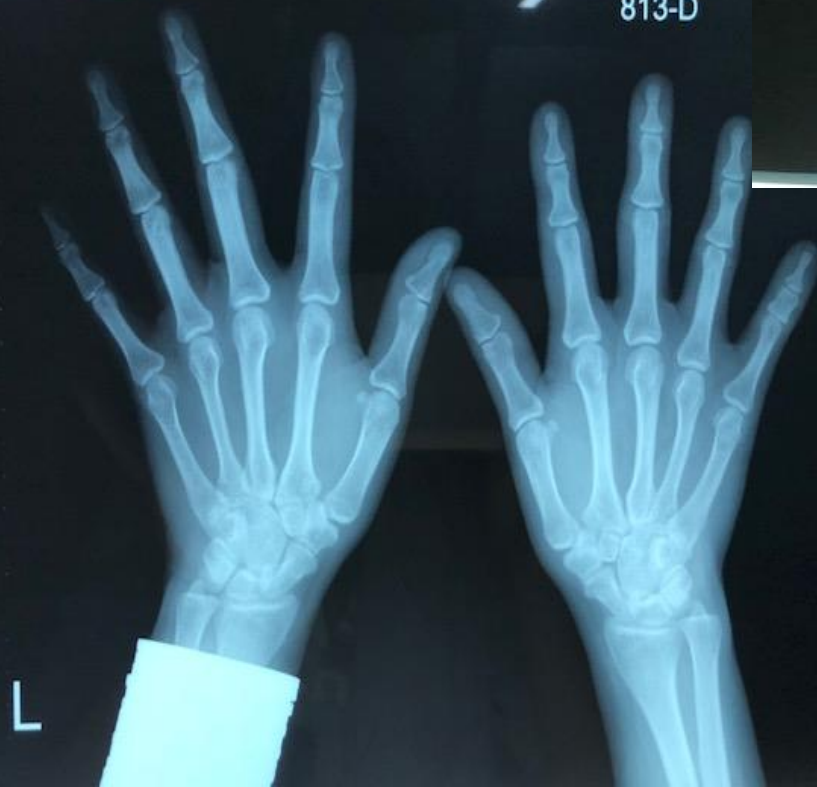

CÔNG TY TNHH Y TẾ HÒA HẢO
PHÒNG KHÁM ĐA KHOA

(Tên cũ: TRUNG TÂM CHẨN ĐOÁN Y KHOA - MEDIC)
254 Hòa Hảo, P4, Q10, Tp - HCM.
ĐT: 028.39270284 - Fax: 028.9272543
Email: hoahao254@medic.com.vn - website: medic.com.vn

CÔNG TY TNHH Y TẾ HÒA HẢO
PHÒNG KHÁM ĐA KHOA
KHOA X QUANG



Họ và tên : **HUỖNH THỊ HƯƠNG** Tuổi : **42** Giới : **Nữ** Số KTC : **3**

Địa chỉ : a111 ấp phước lý x. đại phước h. nhơn trạch, t. đồng nai - ĐT : 0938807569

Bs chỉ định : **Medic-BS Kim Thúy**

Lâm sàng :

Số TT : **813**

Ngày ĐK : 28/03/2018

Giờ ĐK : 12:34 PM KQ

BÀN TAY T/N (HAND)

Hình dạng xương	:	Không có ảnh bất thường
Cấu trúc xương	:	Không có ảnh bất thường
Phản ứng màng xương	:	Không có ảnh bất thường
Vôi hóa bất thường	:	Không có ảnh bất thường
Khe khớp	:	Không có ảnh bất thường
Xê dịch bất thường	:	Không có ảnh bất thường
Tổn thương xương	:	Không có ảnh bất thường
Phần mềm	:	Không có ảnh bất thường

Cẩn nghĩ : **Không phát hiện bệnh lý trên phim XQuang xương khớp bàn tay 2 bên**

Đề nghị : **kết hợp siêu âm khớp**

SƠ LƯỢC HỘI CHỨNG

- ❖ Hội chứng Poland là một khuyết tật bẩm sinh hiếm gặp . Nó được định tính bởi sự kém phát triển hay thiếu hẳn các cơ ngực ở một bên cơ thể .



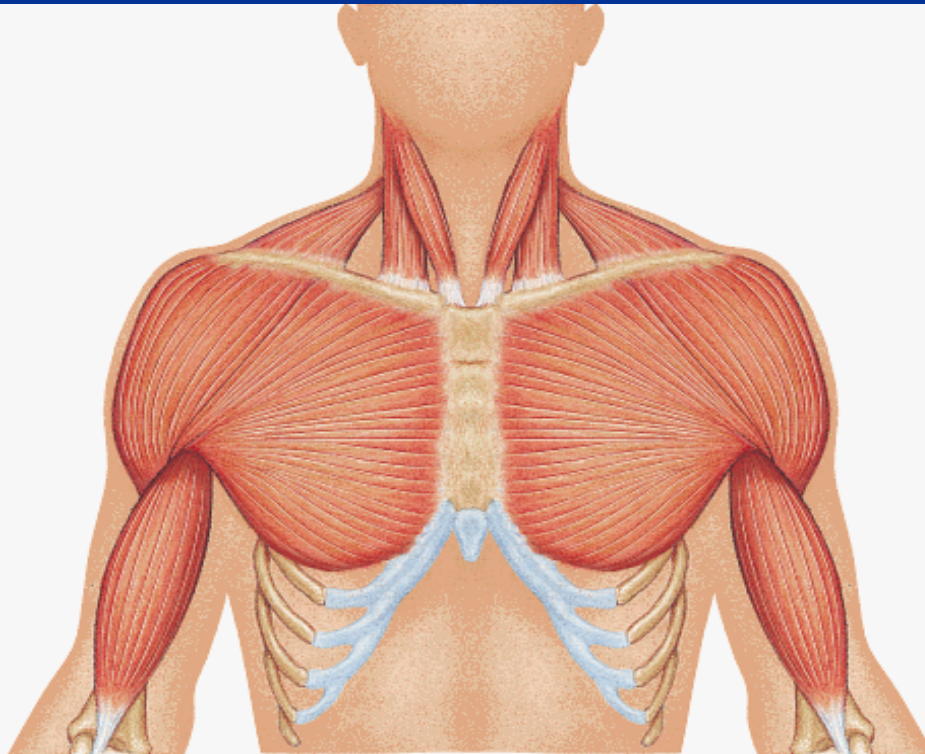

Typical symmetry seen in pectoralis major muscles



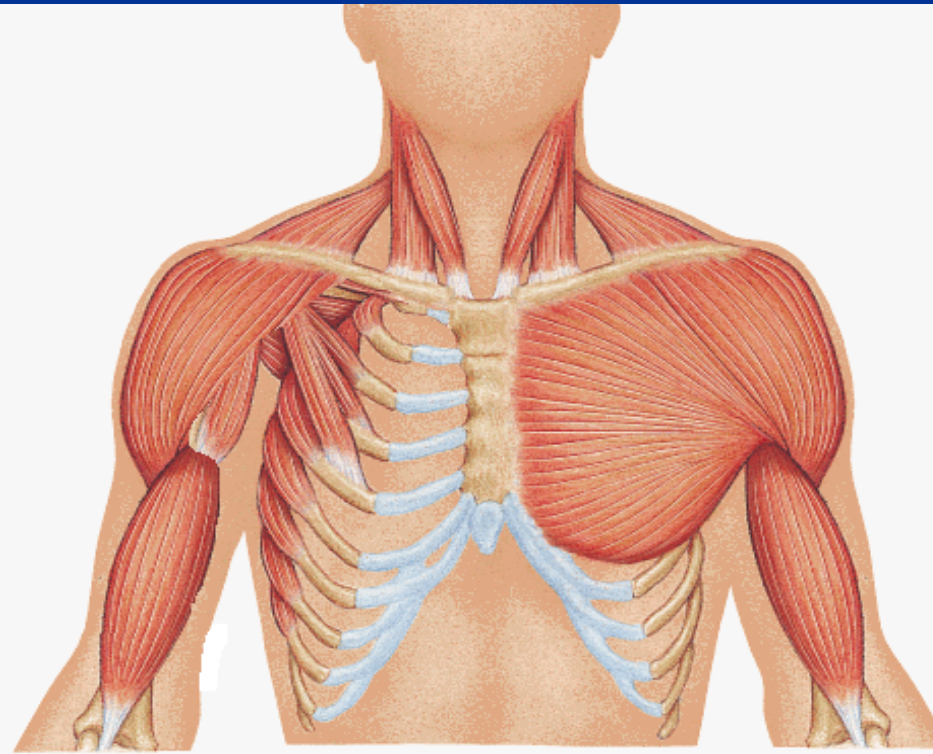

Asymmetry seen due to absent pectoral muscle

- ❖ Hội chứng Poland thường ảnh hưởng đến phía bên phải của cơ thể , nam nhiều hơn nữ .Ngoài ra các ngón tay của bàn tay ở cùng một bên cơ thể có màng , xương sườn bị ngắn , vú và núm vú bất thường , lông nách thừa .
- ❖ Điều trị bằng phẫu thuật tùy theo giới , độ tuổi và mức độ dị dạng ở thành ngực – vú .



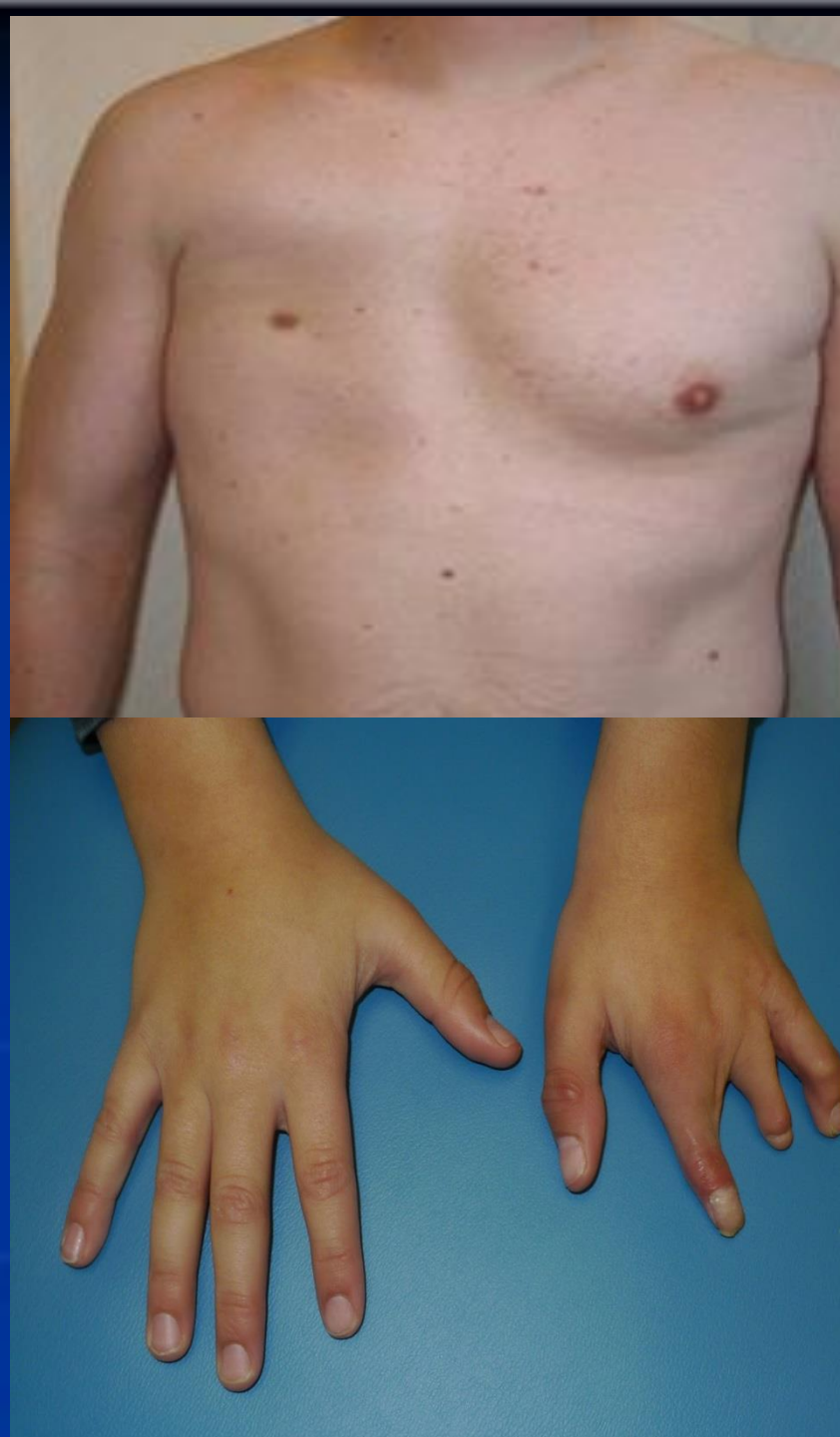

KẾT LUẬN:

- ❖ Hội chứng Poland khi được chẩn đoán (nhũ ảnh , siêu âm , CT , MRI) có thể điều trị được , chẩn đoán và điều trị sớm là cần thiết để ngăn ngừa tình trạng khuyết tật lâu dài .
- ❖ Chưa có nghiên cứu dịch tễ học trước nay cho thấy mối liên hệ giữa hội chứng Poland và ung thư vú . Và dù có kèm theo hội chứng Poland hay không thì ung thư vú lúc đó cũng được điều trị và tiên lượng như một ung thư vú bình thường .



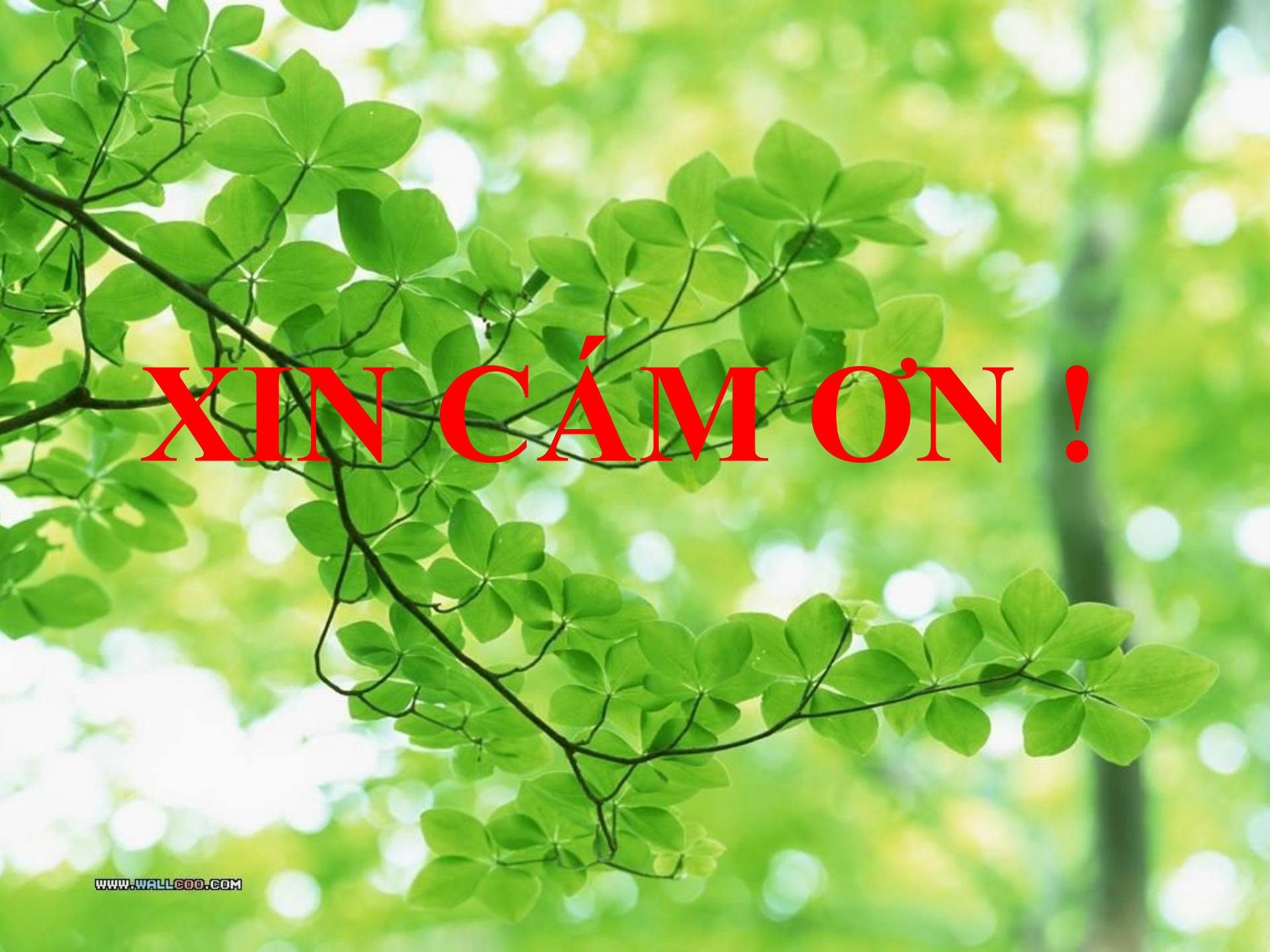

XIN CẢM ƠN !