

CA LÂM SÀNG: POLYP ĐẠI TRỰC TRÀNG

BS NGUYỄN TRUNG KIÊN
Phòng Nội Soi Tiêu Hóa

TỔNG QUAN

- UNG THU ĐẠI TRỰC TRÀNG LÀ LOẠI UNG THU RẤT THƯỜNG GẶP.



Thứ ba, 2/4/2019, 15:22 (GMT+7)

Mỗi năm hơn 14.000 người Việt phát hiện bị ung thư đại trực tràng

Ung thư đại trực tràng thường xuất phát từ các polyp lành tính, sau một thời gian chúng "hóa ác" trở thành ung thư.



1.2k

5

Tổ chức Ung thư toàn cầu (GLOBOCAN) ước tính năm 2018 Việt Nam có hơn 14 nghìn người mắc mới ung thư đại trực tràng và hơn 7 nghìn trường hợp tử vong vì bệnh này. [Nghệ sĩ hài Anh Vũ](#) vừa qua đời tại Mỹ, đã phát hiện và điều trị ung thư đại tràng



TẦM SOÁT UNG THƯ ĐẠI TRÀNG:



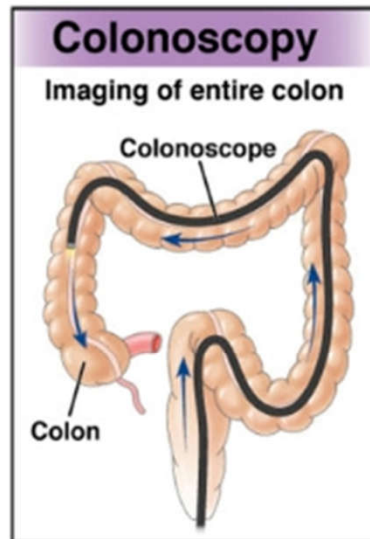

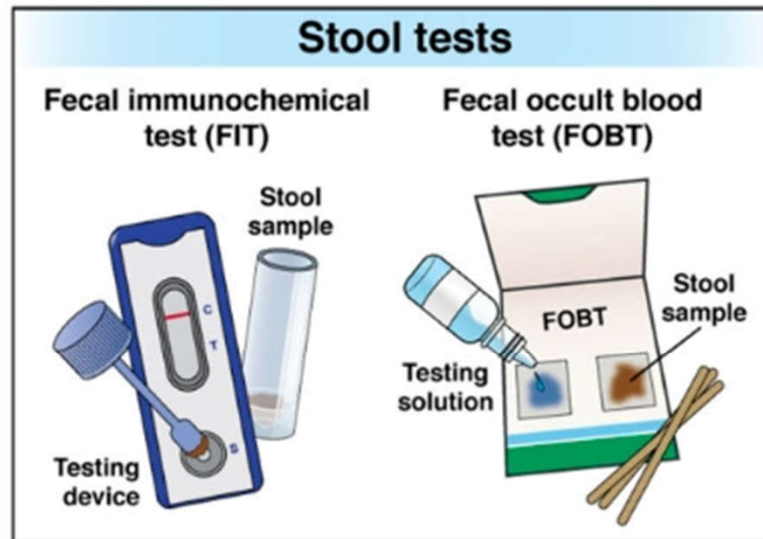

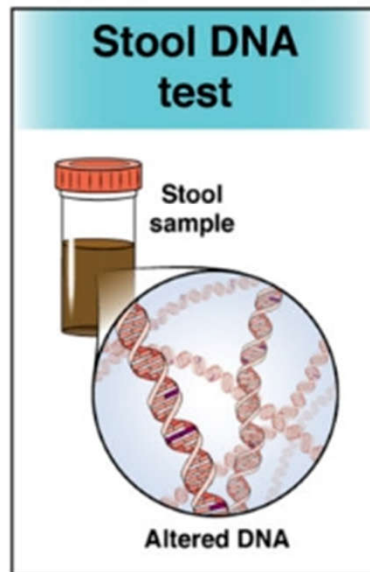

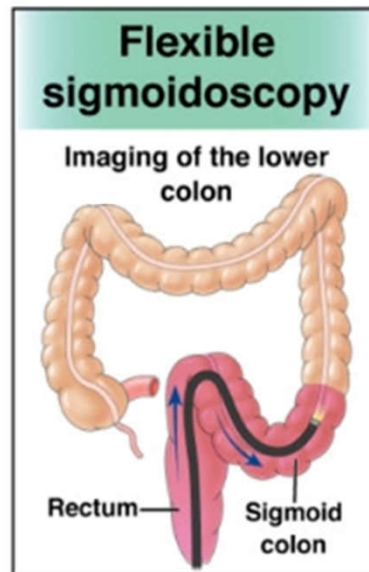

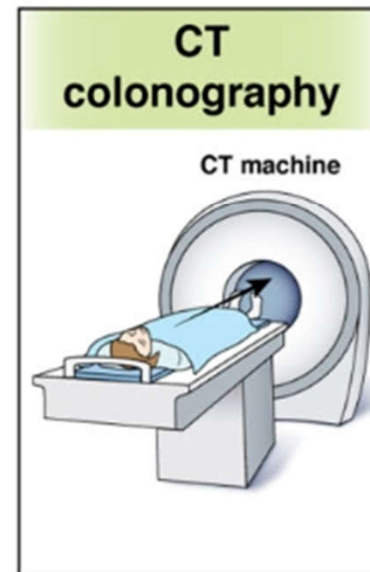

TÂM ĐIỂM: ĐÁNH GIÁ TIÊU HÓA Ở BỆNH NHÂN THIẾU MÁU DO THIẾU SẮT

Cynthia W. Ko, MD, MS¹; Shazia M. Siddique, MD, MSHP²; Amit Patel, MD³; Andrew Harris, MD⁴; Osama Altayar, MD⁵; Denise Kalmaz, MD, AGAF⁶; Yngve Falck-Ytter, MD, AGAF^{7,8}; Don C. Rockey, MD, AGAF⁹

Ở những bệnh nhân thiếu máu chẩn đoán do thiếu sắt nếu

- Ferritin <45 ng/ml
- Các xét nghiệm bổ sung có thể cần thiết ở những bệnh nhân có bệnh nền viêm hoặc bệnh thận mạn tính

- Kiểm tra bệnh Celiac bằng xét nghiệm huyết thanh tìm kháng thể trước tiên
- Chỉ sinh thiết ruột non khi xét nghiệm huyết thanh dương tính

Nội soi tiêu hóa hai chiều: (Nội soi thực quản dạ dày tá tràng và nội soi đại trực tràng)

- Được khuyến cáo ở nam giới và phụ nữ hậu mãn kinh
- Cần nhắc ở phụ nữ tiền mãn kinh



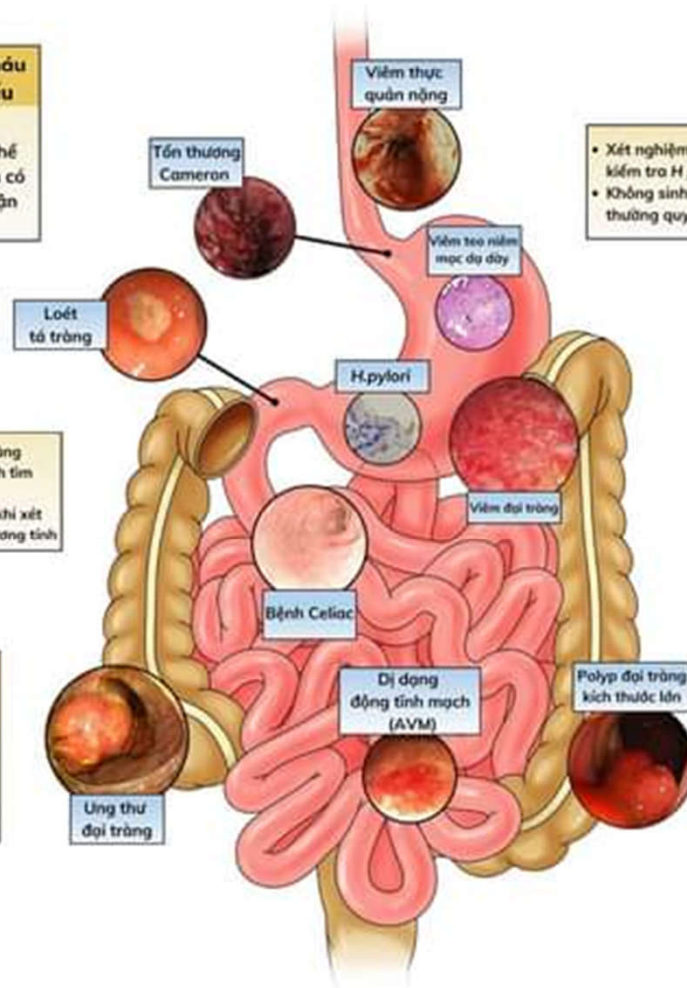

- Xét nghiệm không xâm lấn kiểm tra *H. pylori*
- Không sinh thiết dạ dày thường quy

Nội soi viên nang chỉ thực hiện khi:

- Nội soi tiêu hóa hai chiều âm tính
- Điều trị bổ sung sắt không đáp ứng đầy đủ
- Những đối tượng bệnh nhân mà việc xác định bệnh lý ruột non sẽ thay đổi phương pháp điều trị

CA 1

PHÒNG KHÁM ĐA KHOA
THẦY THUỐC ƯU TÚ
BS. CKII NGUYỄN NGỌC BÌNH
99 LÃNH BINH THẮNG P12 Q11
ĐT : (028)39628580

PHIẾU XÉT NGHIỆM

03 -12- 2019

Kính gửi : Tung Tung Chấn Đau Y Khoa 257 Hoa Kie

Xin giới thiệu BN: [REDACTED]

Chẩn đoán : PO Lup đt lén - đt kinh - đt E

Được làm XN: Nhì Gm đại tạng + cấy mē.
Cắt PO Lup đt lén - kinh - E. } →
→ CTPh.

✓ CEA - CA19.9 - AFP

Ngày 2 tháng 12 năm 19

1.Ấn KO lúc.....giờ

BS CKII NGUYỄN NGỌC BÌNH

BS CKII NGUYỄN NGỌC BÌNH

TRƯỞNG PHÒNG

KẾT QUẢ NỘI SOI

BỆNH VIỆN 22 -12
Địa chỉ: Số 34/4 Nguyễn Thiện Thuật- TP.Nha Trang- Khánh Hòa
ĐT: (058) 3528866 Fax: (058) 3528868
Email: Website:

VK Hospital

STT 120 Nội soi tiêu hóa Phiếu 0

Họ và tên [redacted] Năm sinh [redacted] Giới tính Nam

Địa chỉ [redacted]

Khoa Khoa khám bệnh Phòng khám Phòng Khám Nội Tiêu Hóa Gan Mật



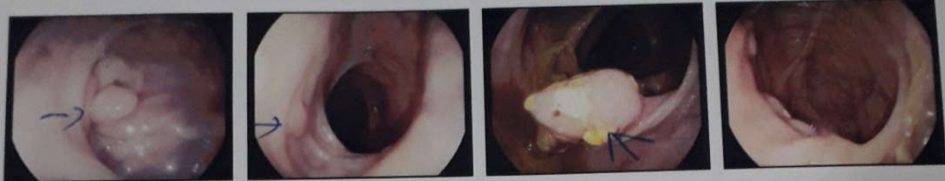

Chẩn đoán viêm dạ dày / viêm đại tràng / sụt cân

Yêu cầu Nội soi đại trực tràng toàn bộ ống mềm không sinh thiết, Thủ thuật gây mê

Kết quả

Thăm trực tràng: mềm mại, không có máu theo găng.
Ống hậu môn: bình thường
Trực tràng: Niêm mạc hồng nhẵn, không viêm loét, u cục hay polyp.
Đại tràng Sigma: niêm mạc nề, có 01 polype không cuống kt#5mm-> sinh thiết trọn (loj2) Gởi GPB
Đại tràng xuống: có 01 polype không cuống kt#5mm -> sinh thiết trọn (loj2) gởi GPB
Đại TRàng ngang: không viêm loét, u cục hay polyp.
Đại tràng lên: có 01 polype cuống ngắn kt#12mm-> sinh thiết 02 mẫu (lọ 1) gởi GPB
Manh tràng: không viêm loét, u cục hay polyp
Đoạn 5 cm cuối hồi tràng: niêm mạc hồng, không viêm loét hay u cục

Kết luận
POLYPE ĐẠI TRÀNG SIGMA VÀ ĐẠI TRÀNG XUỐNG, ĐÃ SINH THIẾT TRỌN
POLYPE CUỐNG NGẮN, ĐẠI TRÀNG LÊN KT#12MM
VIÊM NIÊM MẠC ĐẠI TRÀNG SIGMA, MỨC ĐỘ VỪA

Ghi chú: Xin vui lòng giữ gìn phiếu này và mang theo khi tái khám

00 giờ 00 phút ngày 19 tháng 11 năm 2019

Trưởng khoa



KẾT QUẢ GIẢI PHẪU BỆNH

Triển chương

VK Hospital **BỆNH VIỆN 22-12** Mã số: B20190727
34/4 Nguyễn Thiện Thuật - Nha Trang

PHIẾU CHẨN ĐOÁN GIẢI PHẪU BỆNH
SINH THIẾT

[Redacted] Tuổi: 64 Giới: Nam

Yêu cầu xét nghiệm: Mô bệnh học
Chẩn đoán lâm sàng: Đa polyp đại tràng
Bác sĩ chỉ định: BS. Hoàng Trung Hiếu Ngày lấy mẫu: 19/11/2019

CHẨN ĐOÁN MÔ BỆNH HỌC

- ♦ **Đại thể:**
1, mẫu mô ở đại tràng lên có kích thước d < 1mm, lấy 2 (1)H
2, mẫu mô ở đại tràng xuống và Sigma kích thước d < 1mm, lấy 3(1)H
- ♦ **Vĩ thể:**
(1+2) Sinh thiết gồm tăng sản các ống tuyến đại tràng ngăn cách bởi mô liên kết sợi. Một vài tuyến có tế bào tuyến có kích thước lớn, nhân tăng sắc, mất phân cực nhẹ và phân bào bề mặt.



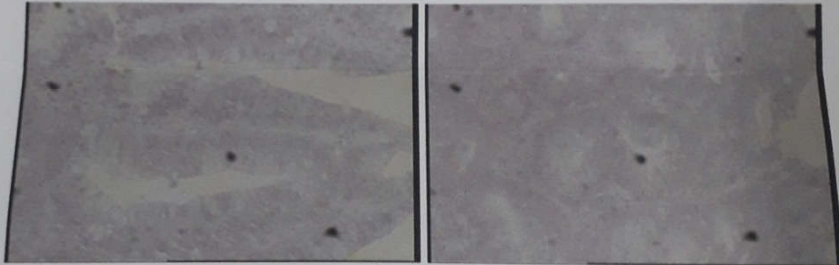

KẾT LUẬN
(1+2) U TUYẾN ống NGHỊCH SẢN NHẹ
CỦA ĐẠI TRÀNG

Ngày 22 tháng 11 năm 2019
Bác sĩ chuyên khoa



KẾT QUẢ XÉT NGHIỆM MÁU

      CÔNG TY TNHH Y TẾ HÒA HẢO
PHÒNG KHÁM ĐA KHOA
KHOA XÉT NGHIỆM (MEDIC - LAB)
Hotline: (028) 3834 9593 - 1900 6497
254 Hòa Hảo - P.4 - Q.10 - TP.HCM
Tel: (028) 3927 0284 (Ext.1134) - Fax: (028) 3927 1224
Email: admin@medic-lab.com
www.medic-lab.com / www.medic-lab.com.vn

PID: 3841245 S.T.T: 1819
Ngày DK: 04/12/19 Giờ lấy mẫu: 07:
Giờ DK: 07:31:08 Giờ in lần 1: 07:

PHIẾU KẾT QUẢ XÉT NGHIỆM
(BM.TTXN.XN.02.1 - Phiên bản: 2.0)

Họ tên: 

Đơn vị: *Medic*
Địa chỉ: 4/3 LÊ HỒNG PHONG, P. PHƯỚC HẢI, TP. NHA TRANG, T. KHÁNH HOÀ

Bác sĩ chỉ định: 

Loại mẫu: Máu

TÊN XÉT NGHIỆM	KẾT QUẢ	KHOẢNG THAM CHIẾU
TQ profile:	*	
INR (ACL TOP)	1.14	(0.84 - 1.29)
TQ (ACL TOP)	12.6	(9.3 - 14.3 sec)
Prothrombin Time (ACL TOP)	83	(> 70%)
aPTT(TCK - ACL TOP)	32.1	(25 - 37sec)

Ngày: 04/12/19
Khoa Xét nghiệm 

BS. Nguyễn Bảo Toàn

KẾT QUẢ NỘI SOI

CÔNG TY TNHH Y TẾ HÒA HẢO - PHÒNG KHÁM ĐA KHOA (Tên cũ : TRUNG TÂM CHẨN ĐOÁN Y KHOA MEDIC)
Địa chỉ : 254 Hòa Hảo, P.4, Q.10, TP.HCM - ĐT : 028.39270284 ; FAX : 028.39272543
Email : hoahao254@medic.com.vn ; Website : www.medic.com.vn

KẾT QUẢ NỘI SOI

ID [REDACTED]
Họ và tên [REDACTED]
Địa chỉ [REDACTED]

Lâm sàng : POLIP ĐẠI TRÀNG
Bác sĩ chỉ định : BS NGỌC BÌNH BV chỉ định : PKT

VÙNG KHẢO SÁT : SOI ĐẠI TRÀNG GÂY MÊ + CẮT ĐÓT NỘI SOI

Soi tới manh tràng, ĐẠI TRÀNG CHUẨN BỊ SẠCH (BOSTON 9 ĐIỂM).

1. Miệng hồi tràng : bình thường.
2. Manh tràng : bình thường.
3. Đại tràng lên : CÓ 1 POLYP D # 12 mm, CHỈCH DƯỚI NIÊM MẠC, CẮT POLYP BẰNG SNARE, KẸP 2 CLIP DỰ PHÒNG XUẤT HUYẾT. LẤY MẪU GỒI GPBL.
4. Đại tràng góc gan : bình thường.
5. Đại tràng ngang : bình thường.
6. Đại tràng góc lách : bình thường.
7. Đại tràng xuống : bình thường.
8. Đại tràng sigma : CÓ 1 POLYP D # 4 mm, CẮT SNARE LẠNH TRỌN POLYP, KHÔNG LẤY MẪU VÌ ĐÃ CÓ KQGPBL.
9. Trực tràng : bình thường.
10. Hậu môn : bình thường.



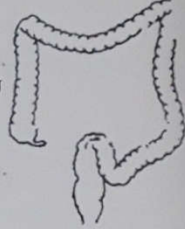

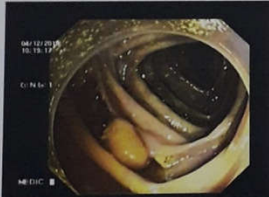

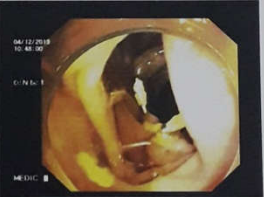

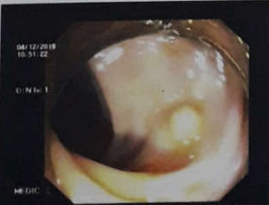

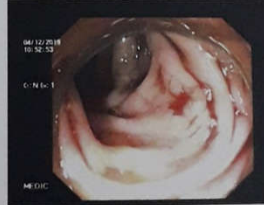

KẾT LUẬN : - CẮT POLYP ĐẠI TRÀNG LÊN - ĐẠI TRÀNG SIGMA.

Đề nghị : NHỚ LẤY KQGPBL THEO HẸN.

Tp. Hồ Chí Minh, ngày 04/12/2019

12

KẾT QUẢ GIẢI PHẪU BỆNH

CÔNG TY TNHH Y TẾ HÒA HẢO - PHÒNG KHÁM ĐA KHOA (Tên cũ: TRUNG TÂM CHẨN ĐOÁN Y HỌC HÒA HẢO)
Địa chỉ: 254 Hòa Hảo, P.4, Q.10, TP.HCM - ĐT: 84.28.39270284; FAX: 28.39272543
Email: hoahao254@medic.com.vn; Website: www.medic.com.vn

PHIẾU CHẨN ĐOÁN GIẢI PHẪU BỆNH

ID Medic : **3841245** Ngày nhận mẫu: 05/12/2019.09.00 MS : **H2019017372**
Bệnh nhân : [REDACTED]
Địa chỉ : [REDACTED]
Bác sĩ chỉ định : Bs Kiên Bệnh Viện : CTY TNHH Y TẾ HÒA HẢO / DSA
Lâm sàng : Polype đại tràng lớn
GPB ĐẠI THỂ : Mô 0,8 cm
GPB Vi Thể :
Gồm thượng mô tuyến tăng sản, sắp xếp thành dạng ống và dạng nhánh. Các ống và nhánh này lót bởi thượng mô trụ cao, có tế bào có nhân không điển hình, tăng sắc. Có nơi có hình ảnh loạn sản độ cao. Mô đệm thâm nhập viêm.

KẾT LUẬN : U TUYẾN ống - NHÁNH KÈM LOẠN SẢN ĐỘ CAO CỦA RUỘT (D12)


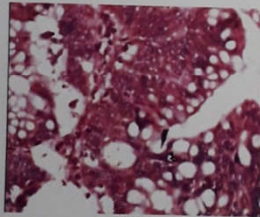

Hình 1


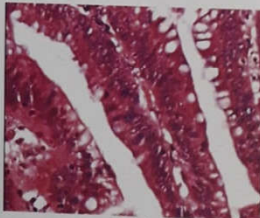

Hình 2

Tp. Hồ Chí Minh, ngày 10/12/2019

CA 2



CÔNG TY TNHH Y TẾ HÒA HẢO - PHÒNG KHÁM ĐA KHOA
(Tên cũ: TRUNG TÂM CHẨN ĐOÁN Y KHOA - MEDIC)
254 Hòa Hảo, P. 4, Q. 10, TP. Hồ Chí Minh
ĐT: 028.39270284, Fax: 028.39272543, Mail: hoahao254@medic.com.vn



KHOA TIÊU HÓA
Phòng: 2

PHIẾU KHÁM BỆNH

Họ tên:

Địa chỉ:

Đồng Nai

Nghề nghiệp: tự do

Số thẻ BHYT:

Huyết áp: 140/94; Mạch: 76; Nhiệt độ: 37 °C; Chiều cao: 165 cm; Cân nặng: 67 kg;

Tiền sử bệnh: POLYP ĐẠI TRÀNG SIGMA 15mm

Lý do khám: CẮT POLYP ĐẠI TRÀNG

Lâm sàng: ĐẦY HƠI, PHÂN SỆT

+ KHÁM: TÌNH . TIM ĐỀU. PHỔI TRONG . BỤNG MỀM . CƠ QUAN KHÁC KHÔNG GÌ LẠ

Chẩn đoán sơ bộ:

CHỈ ĐỊNH:

Cắt đốt nội soi Polype	Điện tâm đồ (ECG) thường	SA Bụng Tổng Quát Màu
------------------------	--------------------------	-----------------------

XÉT NGHIỆM:

Giờ	Người lấy mẫu
11:40	N.T

TÔNG VĂN THÀNH
699 1969 M 03/11/2020
PID: 6194551

TỔNG SỐ XÉT NGHIỆM: 12

ALT (SGPT)	Creatinine/máu (eGFR)	hsCRP	PT Profile (TQ)
aPTT (TCK)	GGT	Lipase	Tổng Phân Tích Nước Tiểu
AST (SGOT)	Glucose (Random)	NFS (C.B.C)	TS-TC (Bleeding Time & Coagulated Time)

CHỈ ĐỊNH BỔ SUNG:

Ngày 03 tháng 11 năm 2020 - 08:27

Bác sĩ

Handwritten signature

ĐD. NGÔ MỸ NGÀ

KẾT QUẢ NỘI SOI

  **BỆNH VIỆN ĐA KHOA XUYỀN Á**
XUYEN A GENERAL HOSPITAL

  **CẤP CỨU/EMERGENCY** (+84-8) 379 44 888
(+84-8) 379 44 999

your health is our happiness

Quốc Lộ 22, Ấp Chọ, Xã Tân Phú Trung, Huyện Củ Chi, Tp. Hồ Chí Minh | (+84-8) 389 22 115 | info@bvxuyen.com.vn | www.bvxuyen.com.vn

Mã BN: 000000742662

PHIẾU KẾT QUẢ NỘI SOI
Ngày 05 tháng 08 năm 2020

Tên bệnh nhân: [REDACTED] Tuổi: **51** **Nam**

Địa chỉ: [REDACTED]

Bác sĩ chỉ định: Bs. CKI Hoàng Văn Thuận Nơi chỉ định: Khoa Khám Bệnh

Chẩn đoán: polyp đại tràng chưa cắt - viêm dạ dày -GERD -Viêm đại tràng

Chỉ định: **Nội soi đại trực tràng có tiền mê**



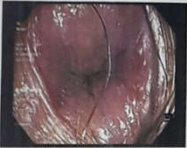

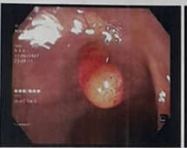

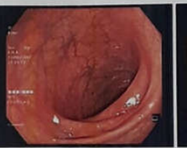

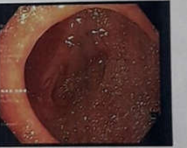

MÔ TẢ

Máy: Olympus CF-Q 150 I - Vô cảm: Propofol 100mg tiêm mạch

- Hậu môn: Bình thường.
- Ống hậu môn: **Có vài búi trĩ nội**, không rò, không loét. Không u bướu.
- Trục tràng: Niêm mạc hồng, trơn láng. Các valve trơn láng.
- Đại tràng Sigma: **Có 01 polyp, cuống ngắn, d # 15 mm.**
- Đại tràng xuống: Niêm mạc hồng, trơn láng.
- Đại tràng góc lách: Niêm mạc hồng, trơn láng.
- Đại tràng ngang: Niêm mạc hồng, trơn láng.
- Đại tràng góc gan: Niêm mạc hồng, trơn láng.
- Đại tràng lên: Niêm mạc hồng, trơn láng.
- Manh tràng: Niêm mạc hồng, trơn láng.
- Van hồi manh tràng: Co bóp tốt, trơn láng.

KẾT LUẬN:

- **TRĨ NỘI.**
- **POLYP ĐẠI TRÀNG SIGMA.**

ĐỀ NGHỊ NHẬP VIỆN CẮT POLYP QUA NỘI SOI.

BÁC SĨ CHỈ ĐỊNH

BÁC SĨ NỘI SOI



KẾT QUẢ NỘI SOI



CÔNG TY TNHH Y TẾ HÒA HẢO - PHÒNG KHÁM DA KHOA
Địa chỉ : 254 Hòa Hảo, Phường 4, Quận 10, TP. HCM
Điện thoại : 028.39270284 ; Fax : 028.39272543
Email : hoahao254@medic.com.vn ; Website : www.medic.com.vn



6194551

Khoa : Khoa Nội Soi Tiêu Hóa - Máy: Micro Cam

KẾT QUẢ NỘI SOI

[Quét QR Code để xem KQ]

ID

Họ và tên

Địa chỉ

Lâm sàng : POLYP ĐẠI TRẮNG SIGMA

Bác sĩ chỉ định : THÀNH

BV chỉ định : MEDIC

VÙNG KHẢO SÁT : CẮT ĐỐT NỘI SOI POLYPE

- BỆNH NHÂN ĐÃ NỘI SOI ĐẠI TRẮNG: POLYP ĐẠI TRẮNG SIGMA D # 10 - 15 mm, CUỐNG NGĂN
- TIẾN HÀNH NẰNG NIÊM MẠC
- CẮT POLYP BẰNG SNARE
- SAU CẮT KẸP 1 CLIP CHÂN CUỐNG DỰ PHÒNG XUẤT HUYẾT
- LẤY MẪU GỖI GPBL



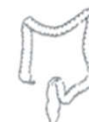

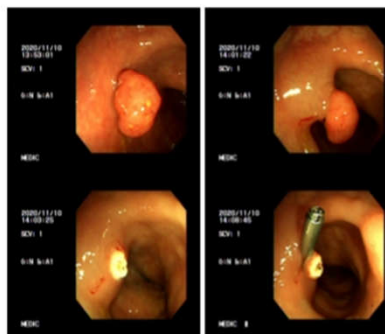

KẾT LUẬN :

Đề nghị :

CẮT ĐỐT NỘI SOI POLYP ĐẠI TRẮNG SIGMA
NHỚ LẤY KẾT QUẢ GPBL THEO HẸN

Tp. Hồ Chí Minh, ngày 10/11/2020

(Bác sĩ đã ký)

12

KẾT QUẢ GIẢI PHẪU BỆNH

  **CÔNG TY TNHH Y TẾ HÒA HẢO - PHÒNG KHÁM ĐA KHOA**
Địa chỉ : 254 Hòa Hảo, Phường 4, Quận 10, TP. HCM
Điện thoại : 028.39270284 ; Fax : 028.39272543
Email : hoahao254@medic.com.vn ; Website : www.medic.com.vn MS : H2020013772

PHIẾU CHẨN ĐOÁN GIẢI PHẪU BỆNH

ID Medic : 

Bệnh nhân : 

Địa chỉ : 

Bác sĩ chỉ định : Bs Nguyễn Trung Kiên
Bệnh viện : CTTNHHYT HÒA HẢO/ NS
Lâm sàng : Polype đại tràng sigma
GPB ĐẠI THẺ : Mô 1,5 cm

Quét QR Code để xem KQ 


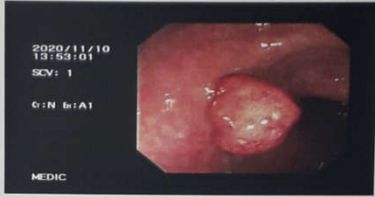

2020/11/10 19:59:01
SCV: 1
CIN B: A1
MEDIC

GPB Vi Thể :
Gồm các ống tuyến tăng sản xếp dày đặc, ngăn cách bởi mô đệm sợi thưa. Tế bào thượng mô tuyến ít biệt hóa, không điển hình, xen lẫn với tế bào biệt hóa dạng tế bào dải. Các tế bào này xếp dạng giả tầng hoặc tạo thành hình hàng rào, nhân tăng sắc, tỷ lệ nhân/ bào tương tăng, có nơi có hình ảnh loạn sản độ thấp



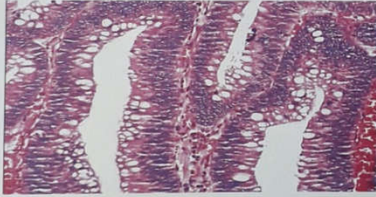

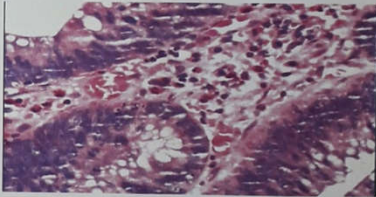

KẾT LUẬN : U TUYẾN ống KÉM LOẠN SẢN ĐỘ THẤP CỦA RUỘT (D12)

Tp. Hồ Chí Minh, ngày 11/11/2020

GS BS. Hứa Thị Ngọc Hà

Dễ điều trị đạt hiệu quả tốt. BS điều trị cần kết hợp kết quả này với đặc điểm lâm sàng và với các xét nghiệm khác. Nếu có thắc mắc về kết quả này, xin BS điều trị liên lạc với chúng tôi trong vòng 15 ngày kể từ ngày ký, qua điện thoại : 0903901158 (WhatsApp, Zalo, Viber)

1 of 1 11/11/2020 1:23 PM

CA 3

  **CÔNG TY TNHH Y TẾ HÒA HẢO - PHÒNG KHÁM ĐA KHOA** (Tên cũ: TRUNG TÂM CHẨN ĐOÁN Y KHOA MEDIC)
Địa chỉ: 254 Hòa Hảo, P.4, Q.10, TP.HCM - ĐT: 028.39270284; FAX: 028.39272543
Email: hoahao254@medic.com.vn; Website: www.medic.com.vn

Khoa: Khoa Nội Soi Tiêu Hóa

KẾT QUẢ NỘI SOI

ID: 5855186 Ngày ĐK: 15/01/2020 Máy: Olympus CF Q240I

Họ và tên: [REDACTED]

Địa chỉ: [REDACTED]

Lâm sàng: POLYP MANH TRĂNG - TRỰC TRĂNG

Bác sĩ chỉ định: KIÊN BV chỉ định: MEDIC

VÙNG KHẢO SÁT: CẮT ĐÓT NỘI SOI POLYPE

Soi tới manh tràng, ĐẠI TRĂNG CHUẨN BỊ SẠCH (BOSTON 9 ĐIỂM)

- Miệng hồi tràng: bình thường.
- Manh tràng: CÓ 1 POLYP D # 3 mm, SINH THIẾT TRỌN (MẪU 1)
- Đại tràng lên: bình thường. Đại tràng góc gan: bình thường
- Đại tràng ngang: bình thường. Đại tràng góc lách: bình thường
- Đại tràng xuống: bình thường. Đại tràng sigma: bình thường
- Trục tràng (CÁCH BỒ HẬU MÔN # 10 cm) CÓ 1 TỖN THƯƠNG DẠNG POLYP D # 15 mm, KHÔNG CUÔNG, TIÊM NHẮC NIÊM MẠC, CẮT TRỌN TỖN THƯƠNG, KẸP CLIP SAU CẮT. LẤY MẪU GỖI GPBL (MẪU 2).
- Hậu môn: CÓ TRĨ NỘI HIỆN KHÔNG XUẤT HUYẾT




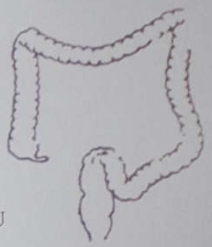

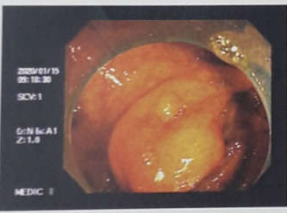

2020/01/15 09:18:30
SCV:1
G:N BcA1 Z:1.0
MEDIC


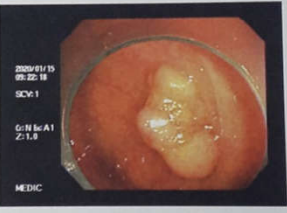

2020/01/15 09:22:18
SCV:1
G:N BcA1 Z:1.0
MEDIC


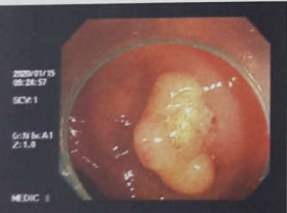

2020/01/15 09:26:57
SCV:1
G:N BcA1 Z:1.0
MEDIC


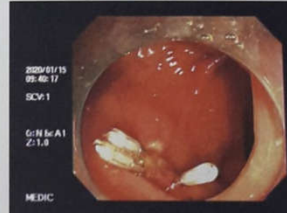

2020/01/15 09:40:17
SCV:1
G:N BcA1 Z:1.0
MEDIC

KẾT LUẬN:

- CẮT TỖN THƯƠNG DẠNG POLYP TRỰC TRĂNG
- POLYP MANH TRĂNG

Đề nghị: NHỚ LẤY KẾT QUẢ GPBL THEO HẸN

Tp. Hồ Chí Minh, ngày 15/01/2020

12

KẾT QUẢ GIẢI PHẪU BỆNH

  **CÔNG TY TNHH Y TẾ HÒA HẢO - PHÒNG KHÁM ĐA KHOA** (tên cũ: TRUNG TÂM CHẨN ĐOÁN Y KHOA MEDIC)
Địa chỉ : 254 Hòa Hảo, P.4, Q.10, TP.HCM - ĐT : 84.28.39270284 ; FAX : 28.39272543
Email : hoahao254@medic.com.vn ; Website : www.medic.com.vn

PHIẾU CHẨN ĐOÁN GIẢI PHẪU BỆNH 

ID Medic : **5855186** Nhập hồ sơ mẫu: 16/01/2020 16:03 MS : **H2020000598**

Bệnh nhân : [REDACTED]

Địa chỉ : [REDACTED]

Bác sĩ chỉ định : Bs Trung Kiên Bệnh Viện : CTY TNHH Y TẾ HÒA HẢO/NS

Lâm sàng : 1- Polype manh trắng
2- Tôn thương dạng Polype trực tràng

GPB ĐẠI THẺ : 1,2/ Mô 0,3 - 0,1 cm

GPB Vi Thể :

1/ Gồm các ống tuyến tăng sản xếp dày đặc, ngăn cách bởi mô đệm sợi thưa. Tế bào thượng mô tuyến ít biệt hóa, không điển hình, xen lẫn với tế bào biệt hóa dạng tế bào dài. Các tế bào này xếp dạng giả tầng hoặc tạo thành hình hàng rào, nhân tăng sắc, tỷ lệ nhân/ bào tương tăng, có nơi có hình ảnh loạn sản độ thấp

2/ Gồm thượng mô tuyến tăng sản, sắp xếp thành dạng ống và dạng nhánh. Các ống và nhánh này lót bởi thượng mô trụ cao, có tế bào có nhân không điển hình, tăng sắc. Mô đệm thâm nhập viêm. Có nơi có hình ảnh loạn sản độ thấp

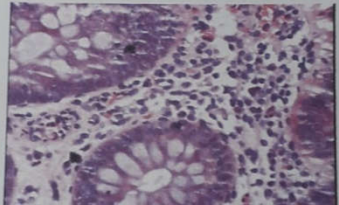

KẾT LUẬN :

1/ U TUYẾN ỐNG KÈM LOẠN SẢN ĐỘ THẤP CỦA RUỘT (D12)

2/ U TUYẾN ỐNG - NHÁNH (TUBULO-VILLOUS ADENOMA) CÓ LOẠN SẢN ĐỘ THẤP CỦA RUỘT. (D12)

Tp. Hồ Chí Minh, ngày 16/01/2020



GS BS. Hứa Thị Ngọc Hà

Để điều trị đạt hiệu quả tốt, BS điều trị cần kết hợp kết quả này với đặc điểm lâm sàng và với các xét nghiệm khác. Nếu có thắc mắc về kết quả này, xin BS điều trị liên lạc với chúng tôi trong vòng 15 ngày kể từ ngày ký, qua điện thoại : 0903901158 (WhatsApp, Zalo, Viber)

KẾT QUẢ NỘI SOI KIỂM TRA



CÔNG TY TNHH Y TẾ HÒA HẢO - PHÒNG KHÁM ĐA KHOA
Địa chỉ : 254 Hòa Hảo, Phường 4, Quận 10, TP. HCM
Điện thoại : 028.39270284 ; Fax : 028.39272543
Email : hoahao254@medic.com.vn ; Website : www.medic.com.vn



5855186

Khoa : Khoa Nội Soi Tiêu Hóa - Máy: Olympus CF Q240I

KẾT QUẢ NỘI SOI

[Quét QR Code để xem I

ID
Họ và tên
Địa chỉ
Lâm sàng : KIỂM TRA
Bác sĩ chỉ định : KIẾN
BV chỉ định : MEDIC

VÙNG KHẢO SÁT : NS TRỰC TRÀNG

- Bệnh nhân nằm nghiêng trái.
- Soi cao 30 cm cách bờ hậu môn. CHUẨN BỊ RUỘT SẠCH
- Niêm mạc trực tràng : CÓ SEO SAU CẮT POLYP TỐT
- Hậu môn : CÓ TRĨ NỘI HIỆN KHÔNG XUẤT HUYẾT



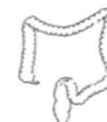

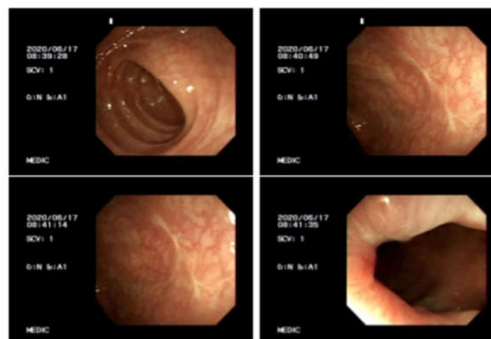

KẾT LUẬN:

SEO SAU CẮT POLYP TRỰC TRÀNG
TRĨ NỘI KHÔNG XUẤT HUYẾT

Tp. Hồ Chí Minh, ngày 17/06/2020
(Bác sĩ đã ký)

12



CÔNG TY TNHH Y TẾ HÒA HẢO - PHÒNG KHÁM ĐA KHOA
(Tên cũ: TRUNG TÂM CHẨN ĐOÁN Y KHOA - MEDIC)
254 Hòa Hảo, P.4, Q.10, TP. Hồ Chí Minh
ĐT: 028.39270284 - 028.39272136, Mail: hoahao254@medic.com.vn

Đăng ký khám trực tuyến :
<http://medichh.nthsoft.vn>
Hoặc app: Medic Hoa Hao



Qr code kết quả chứa bệnh án của quý khách. Medic không chịu trách nhiệm nếu quý khách cung cấp cho người khác.



6658903

Khoa: NỘI SOI TIÊU HÓA

Máy: Micro Cam

KẾT QUẢ NỘI SOI

QRCode kết quả



ID : 6658903 Ngày DK: 18/03/2022

Họ và tên

Địa chỉ

Lâm sàng : CẮT POLYP

Bác sĩ chỉ định : HIỂN

BV chỉ định : MEDIC

VÙNG KHẢO SÁT : CẮT ĐỐT NỘI SOI POLYPE

- BỆNH NHÂN ĐÃ ĐƯỢC NỘI SOI ĐẠI TRÀNG : CÁCH BỜ HẬU MÔN 20cm CÓ 1 POLYP D
0,5cm CUỐNG NGẮN (PHOTO 1)
- TIẾN HÀNH CẮT ĐỐT NỘI SOI POLYP BẰNG SNARE
- SAU CẮT ĐỐT KIỂM TRA CHÂN CUỐNG KHÔNG CHẢY MÁU (PHOTO 2)

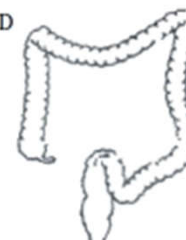

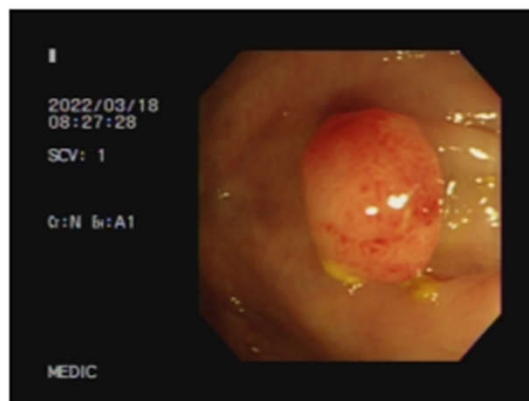

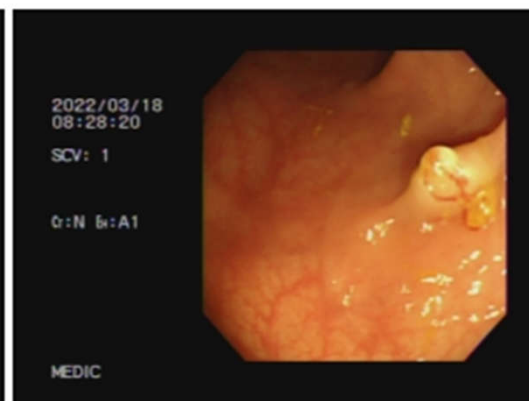

KẾT LUẬN: CẮT ĐỐT NỘI SOI POLYP TRỰC TRÀNG

CHẢY MÁU SAU CẮT



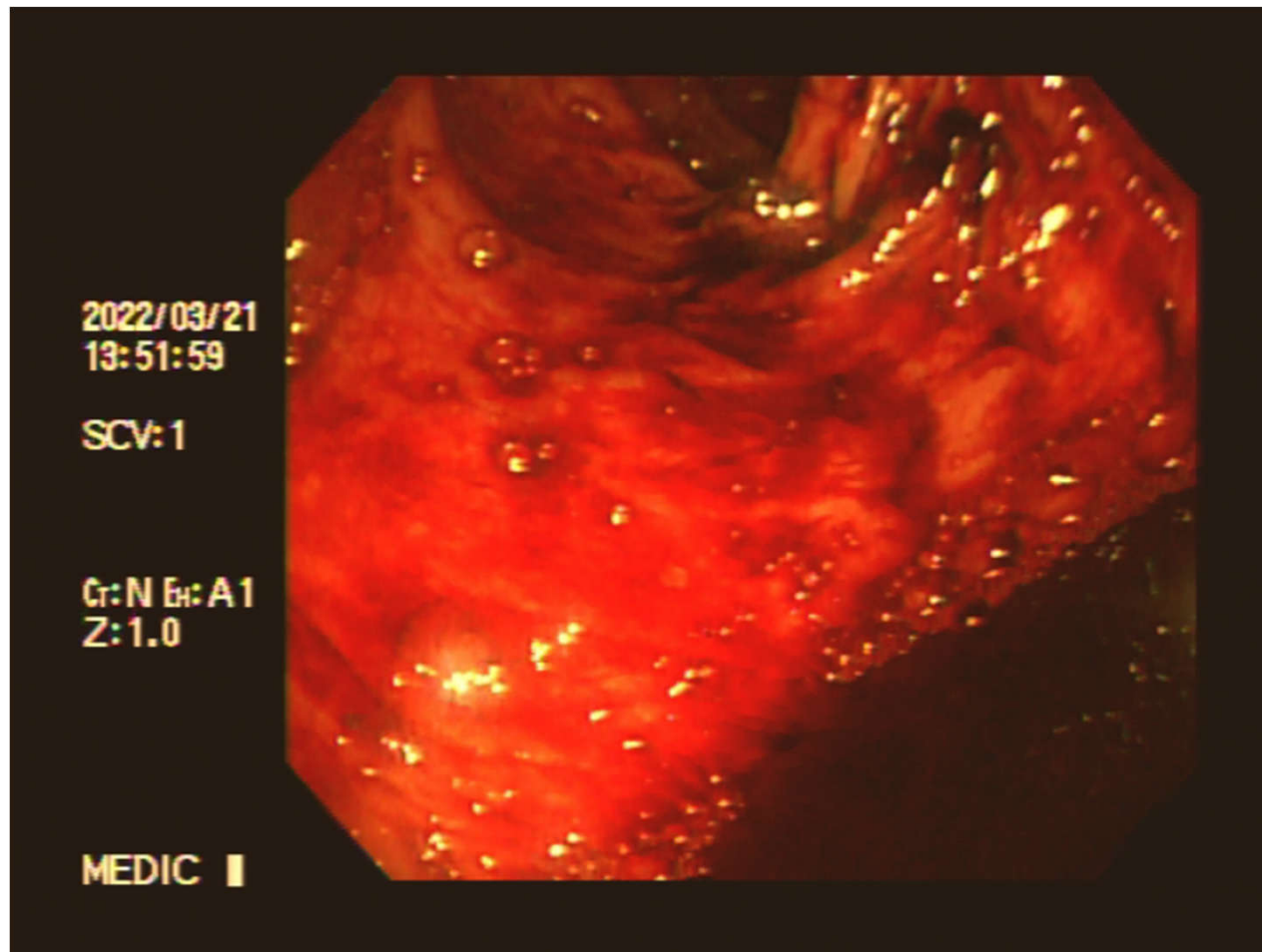

CHẢY MÁU SAU CẮT



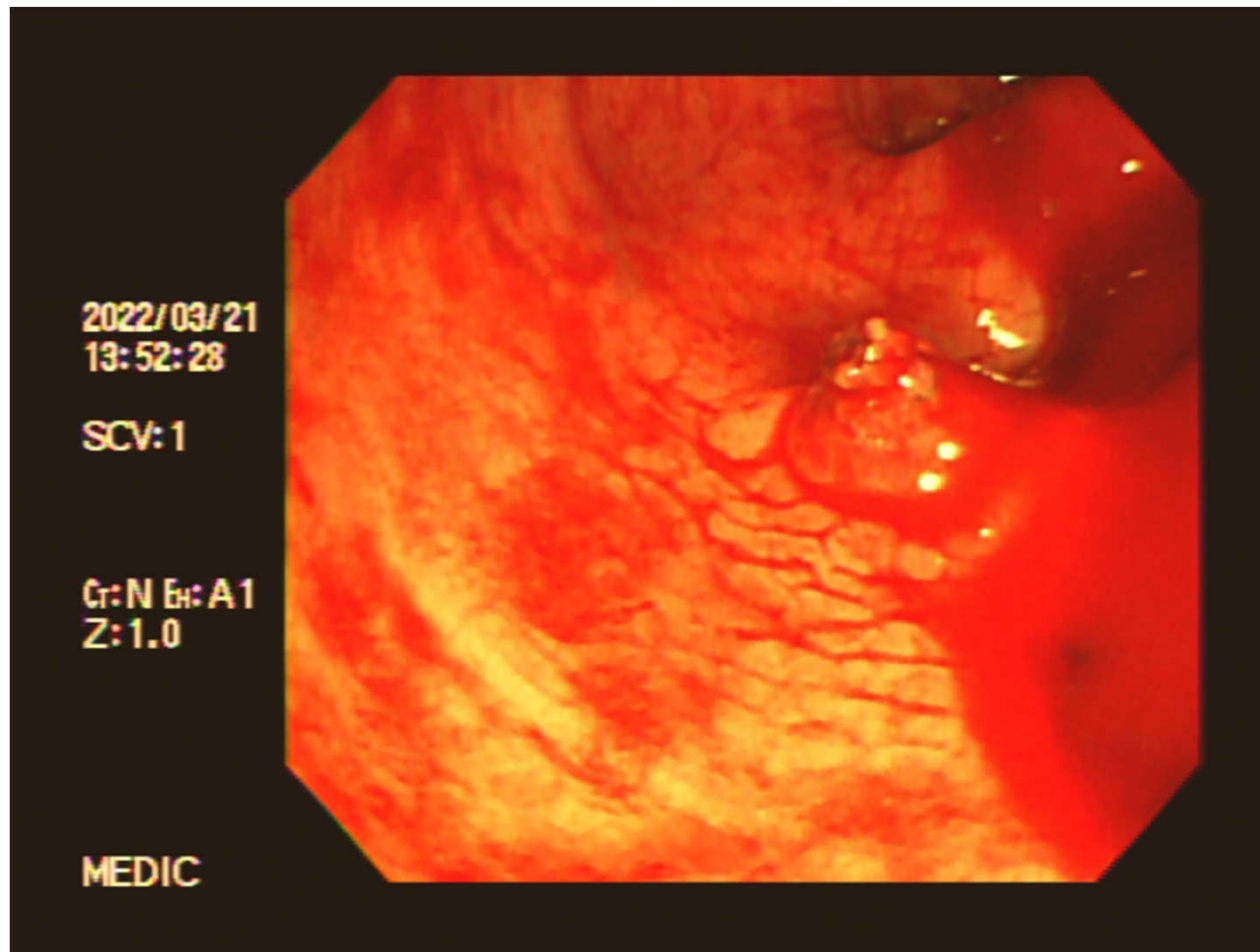

CHẢY MÁU SAU CẮT



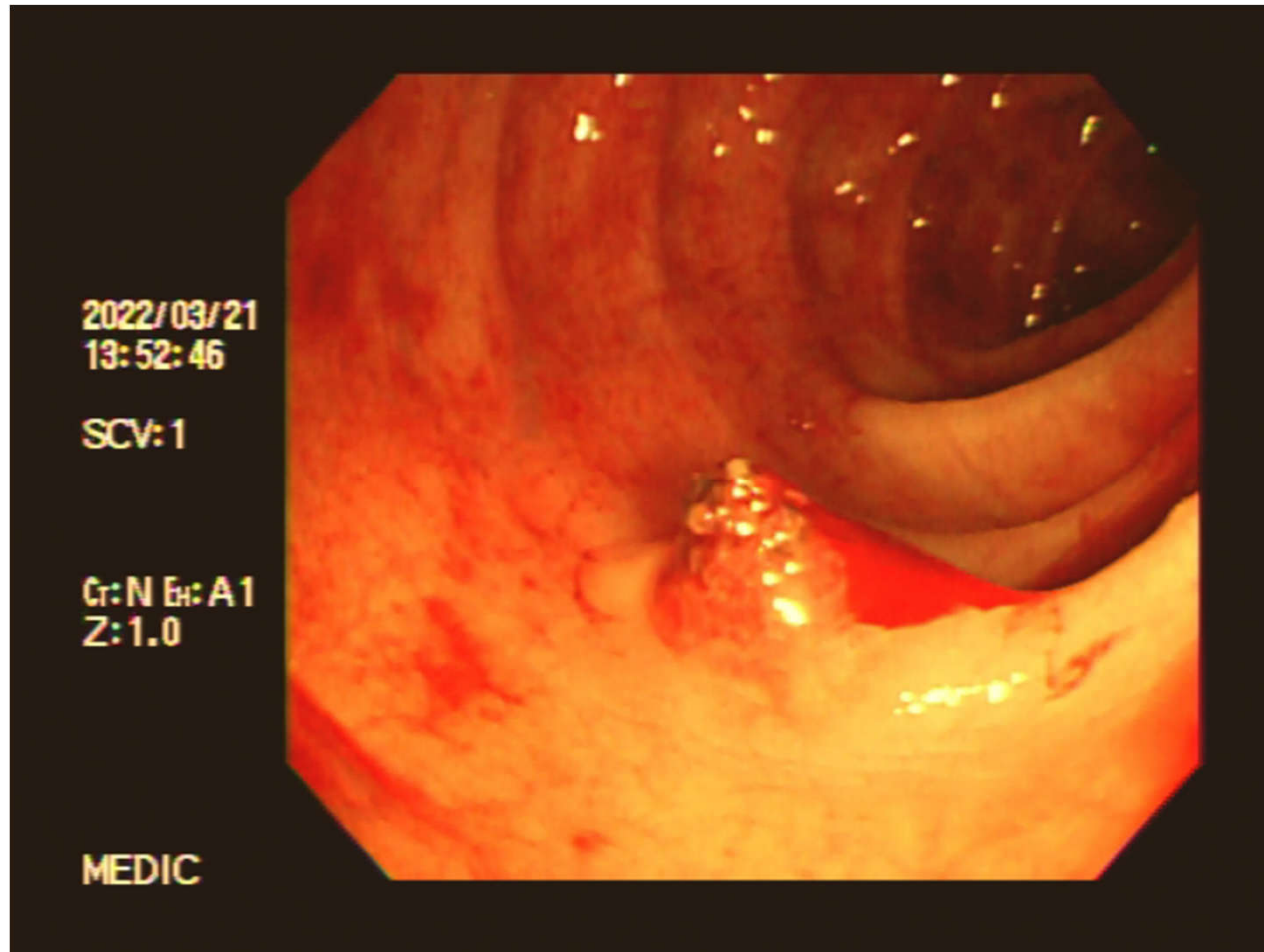

XỬ TRÍ



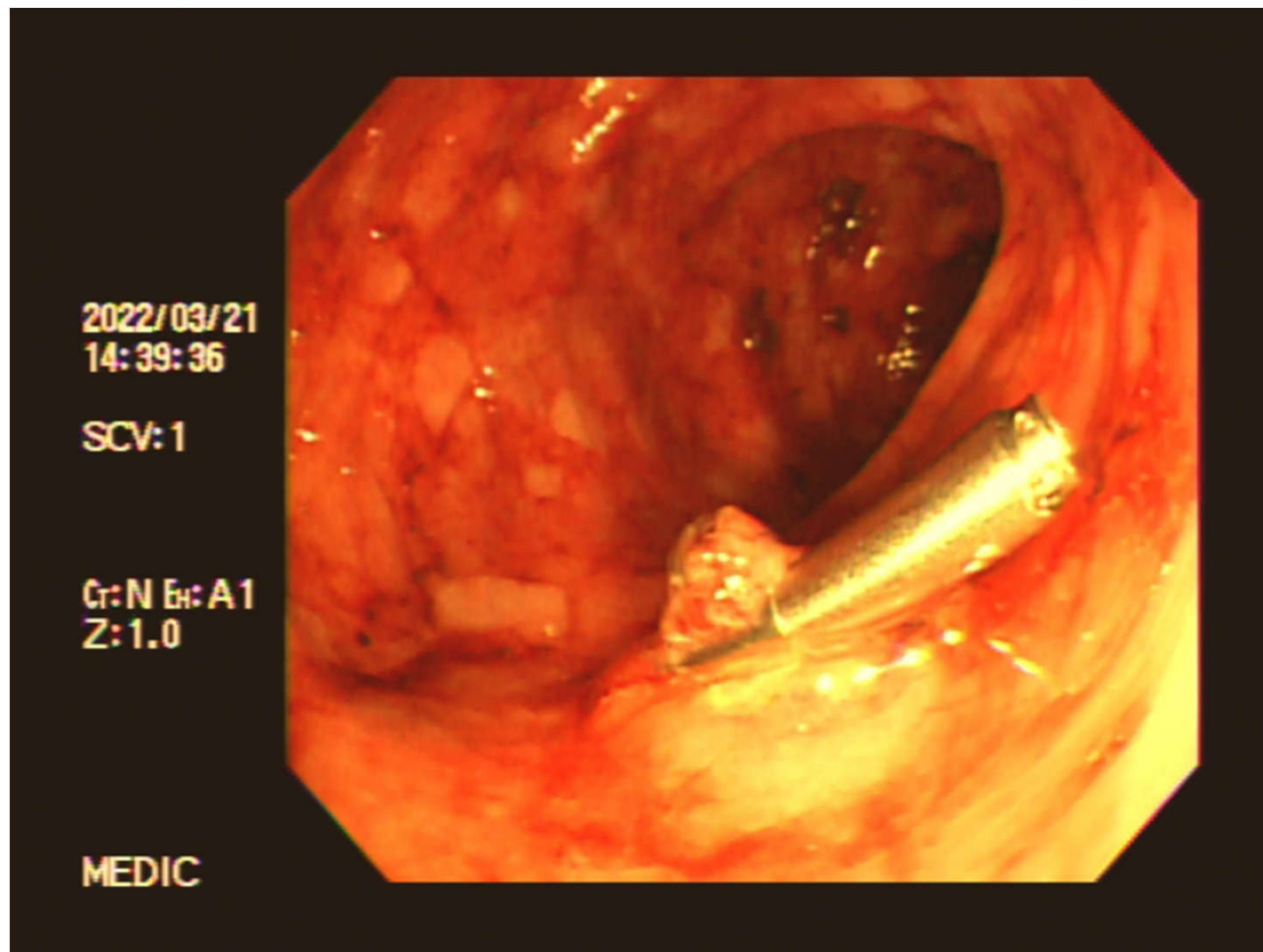

POLYP CHẢY MÁU



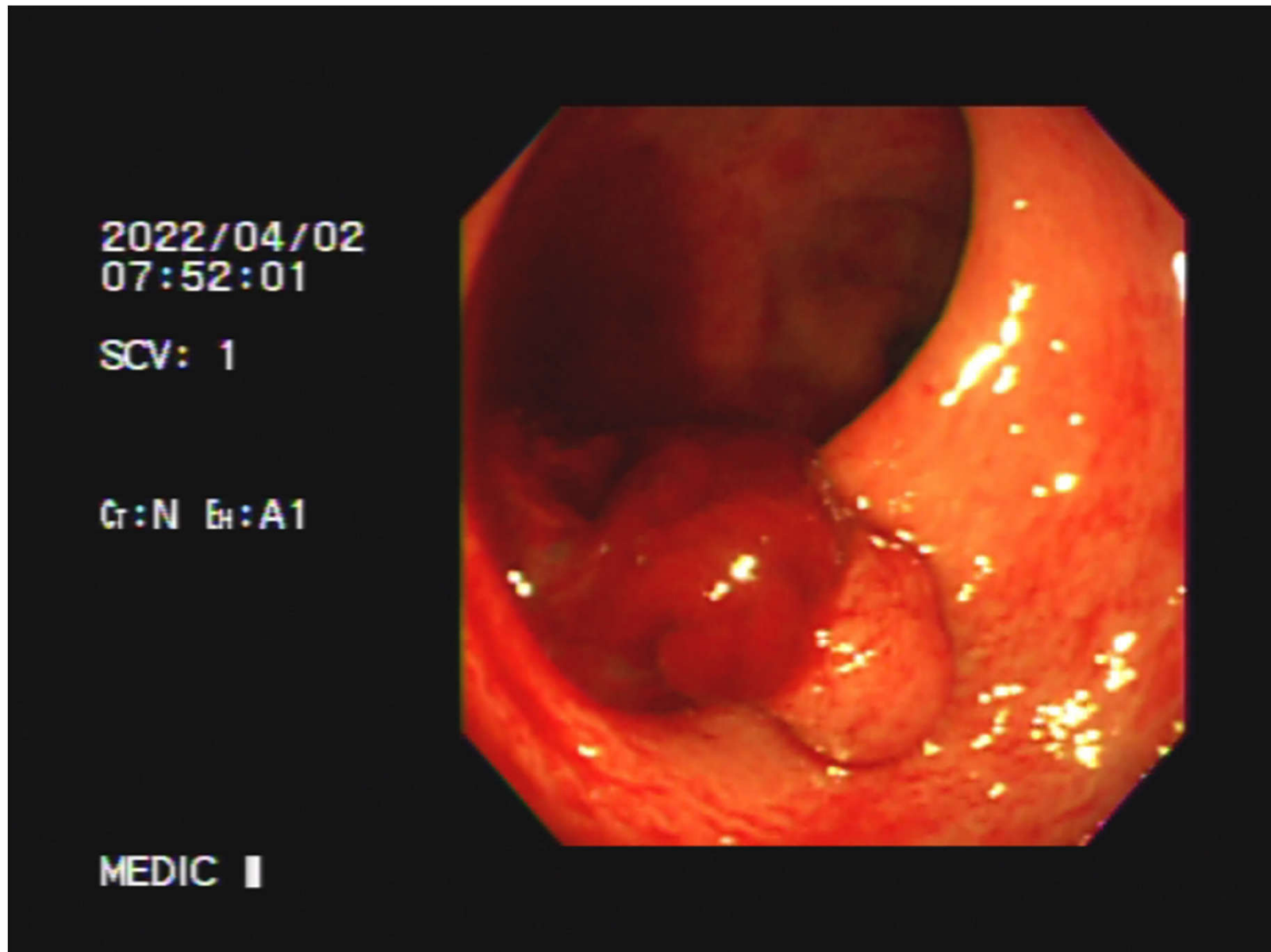

POLYP CHẢY MÁU



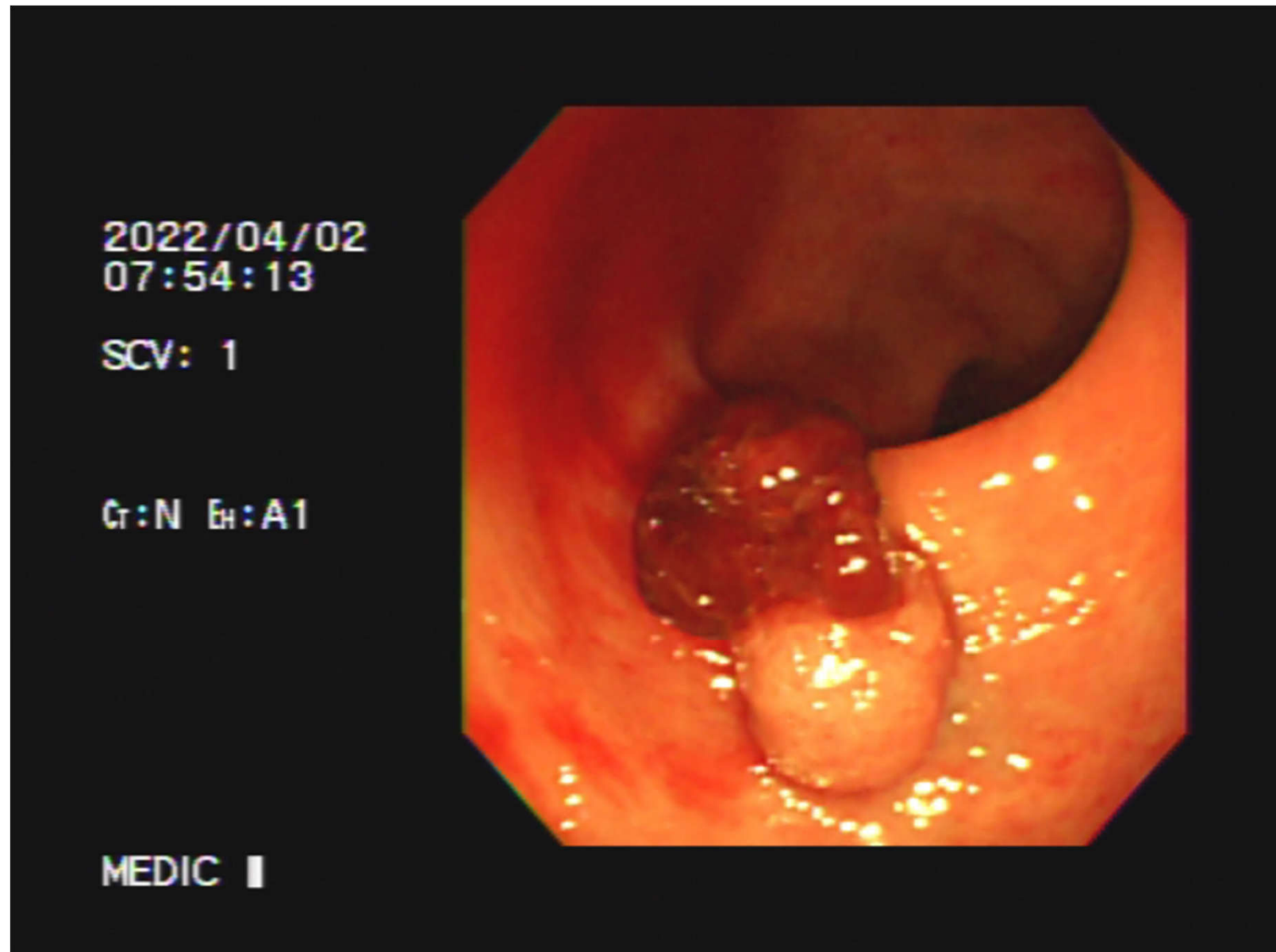

KẾT LUẬN

- TẦM SOÁT → PHÁT HIỆN VÀ LOẠI BỎ POLYP, THEO DÕI SAU CẮT POLYP → GÓP PHẦN NGĂN NGỪA UNG THƯ ĐẠI TRỰC TRÀNG.
- AN TOÀN.
- THUẬN LỢI.