



MEDIC

www.medic.com.vn

CASE REPORT

OVARIAN MATURE CYSTIC TERATOMA

**BS NGUYỄN PHƯỚC TOÀN - PKCT
TRUNG TÂM Y KHOA MEDIC**

09/11/2023



I. CA LÂM SÀNG

- ❖ BN nữ SN 2000. Độc thân.
- ❖ KTSK 22/04/2023
- ❖ CC 155cm, CN 56kg
- ❖ Tiền căn: chưa nghi nhận bệnh lý

Nơi lấy mẫu:
Loại mẫu: Máu/N.Tiểu

BS yêu cầu:
Tình trạng mẫu: Đạt

TÊN XÉT NGHIỆM	KẾT QUẢ	KHOẢNG THAM CHIẾU
I. HUYẾT HỌC / ĐÔNG MÁU - HEMATOLOGY / COAGULATION		
NFS(C.B.C)(CÔNG THỨC MÁU)¹		
WBC	7.75	(4.0 - 10.5)10 ⁹ /L
% Neu	58.1	(40 - 74 %)
% Lym	32.2	(19 - 48 %)
% Mono	5.7	(3 - 9 %)
% Eos	3.3	(0 - 7 %)
% Baso	0.7	(0 - 1.5 %)
# Neu	4.49	(1.7 - 7.0) 10 ⁹ /L
# Lym	2.49	(1.0 - 4.0) 10 ⁹ /L
# Mono	0.44	(0.1 - 1.0) 10 ⁹ /L
# Eos	0.25	(0 - 0.5) 10 ⁹ /L
# Baso	0.06	(0 - 0.2) 10 ⁹ /L
RBC	4.63	(3.80 - 5.60)10 ¹² /L
Hb	13.6	(12.0 - 18.0 g/dL)
Hct	41.9	(35 - 52 %)
MCV	90.5	(80 - 97 fL)
MCH	29.3	(26 - 32 pg)
MCHC	32.4	(31 - 36 g/dL)
RDW	12.8	(11.0 - 15.7%)
PLT	340	(150 - 400)10 ⁹ /L
MPV	7.7	(6.30 - 12.0 fL)

TÊN XÉT NGHIỆM	KẾT QUẢ	KHOẢNG THAM CHIẾU
II. VI SINH/NƯỚC TIỂU/PHÂN/ĐÀM/DỊCH - MICROBIOLOGY/URINE/STOOL/SPUTUM/FLUID ANALYSIS		
URINARY ANALYSIS:		
(Chemistry - Sinh Hóa Nước Tiểu)	*	

* Đây là kết quả dạng số trả tự động từ hệ thống Medic. Bản giấy, khoa Xét nghiệm đã ký trả bệnh nhân.
Mã QR phía trên chứa bệnh án của quý khách. Medic không chịu trách nhiệm nếu quý khách cung cấp cho người khác.

Lấy mẫu tại nhà: 0707 032 052

THỜI GIAN TRẢ KẾT QUẢ TRONG VÒNG:
 - 70 Phút cho xét nghiệm thường qui (Sinh hóa, huyết học...)
 - 100 Phút cho các xét nghiệm thường qui + miễn dịch

1. Xét nghiệm đã được công nhận ISO 15189:2012
 2. Xét nghiệm đã tham gia ngoại kiểm
 3. (*) KQ đã kiểm tra lần 2 / (**) KQ báo động
 4. KQ chỉ có giá trị trên mẫu xét nghiệm hiện tại

Nơi lấy mẫu:
Loại mẫu: Máu/N.Tiểu

BS yêu cầu:
Tình trạng mẫu: Đạt

TÊN XÉT NGHIỆM	KẾT QUẢ	KHOẢNG THAM CHIẾU	MÃ QT
Glucose	NEG	(mmol/L)	
Bilirubin	NEG	(µmol/L)	
Ketone	NEG	(mmol/L)	
Spe-Gravity	1.022	(1.005-1.030)	
Blood	NEG	(Negative)	
pH	6.5	(4.6-8.0)	
Protein	NEG	(g/L)	
Urobilinogen	NEG	(µmol/L)	
Nitrite	NEG	(Negative)	
Leucocytes	NEG	(Negative)	
Color	Yellow		
Clarity	Clear		
III. SINH HOA - BIOCHEMISTRY			
HbA1c (HPLC)¹:	*		QTSH012
HbA1c (IFCC)	32.57	(20 - 47.5 mmol/mol)	
HbA1c (NGSP)	5.13	(4.0 - 6.50 %A1C)	
Glucose (mmol/L) (FPG)²	5.11	(4.10 - 5.90 mmol/L)	QTSH001
Glucose (mg/dL)	91.98	(73.8 - 106 mg/dL)	
GGT³	19.17	(M < 55 U/L; F < 36 U/L)	QTSH004
SGOT (AST)³	16.45	(< 35 U/L)	QTSH005
SGPT (ALT)³	13.40	(< 30 U/L)	QTSH013
Uric Acid/Serum⁴	4.35	(M: 3.4 - 7.0; F: 2.4 - 5.7 mg/dL)	QTSH014
Urea/ Serum⁴	23.78	(15 - 49 mg/dL)	QTSH002
Độ Lọc Cầu Thận (CKD-EPI)⁵	*		
Creatinin/Serum⁶	0.674	(M: 0.6 - 1.3; F: 0.5 - 1.1 mg/dL)	QTSH027
eGFR (CKD-EPI)⁶	126	(≥ 90 mL/min/1.73 m ²)	

* Đây là kết quả dạng số trả tự động từ hệ thống Medic. Bản giấy, khoa Xét nghiệm đã ký trả bệnh nhân.
Mã QR phía trên chứa bệnh án của quý khách. Medic không chịu trách nhiệm nếu quý khách cung cấp cho người khác.

Lấy mẫu tại nhà: 0707 032 052

THỜI GIAN TRẢ KẾT QUẢ TRONG VÒNG:
 - 70 Phút cho xét nghiệm thường qui (Sinh hóa, huyết học...)
 - 100 Phút cho các xét nghiệm thường qui + miễn dịch

1. Xét nghiệm đã được công nhận ISO 15189:2012
 2. Xét nghiệm đã tham gia ngoại kiểm
 3. (*) KQ đã kiểm tra lần 2 / (**) KQ báo động
 4. KQ chỉ có giá trị trên mẫu xét nghiệm hiện tại

H: High - L: Low



MEDIC

www.medic.com.vn

CA 19-9: 230U/ML

Nơi lấy mẫu: BS yêu cầu:
Loại mẫu: Máu/N.Tiểu Tình trạng mẫu: Đạt

TÊN XÉT NGHIỆM	KẾT QUẢ	KHOẢNG THAM CHIẾU	MÃ QT
LDL Cholesterol ²	2.90	(<2.59; Ngưỡng: 2.59-4.13 mmol/L) (Cao: 4.14 - 4.91; Rất cao ≥ 4.92)	QTSH093
HDL Cholesterol ²	1.02 L	(≥1.55; Ngưỡng: 1.04-1.54 mmol/L) (Thấp: < 1.04)	QTSH084
Triglycerides ¹	0.775	(<1.70; Ngưỡng: 1.70-2.25 mmol/L) (Cao: 2.26 - 5.64; Rất cao ≥ 5.65)	QTSH015
Cholesterol, Total ¹	4.20	(<5.18; Ngưỡng: 5.18-6.21 mmol/L) (Cao: ≥ 6.22)	QTSH003
IV. MIỄN DỊCH - IMMUNOLOGY			
TSH u.sensitive (3rd G) ¹	4.23	(0.32 - 5 µIU/ml)	QTMD009
Free T4 ²	1.44	(0.71 - 1.85 ng/dl)	QTMD036
HBsAg (Định tính, qualitative) ¹	NEG S/CO 0.392	(Index <1; S/Co <1)	QTMD017
Anti HBs (Định lượng, quantitative) ²	25.00 H	(≥ 10 mIU/mL)	QTMD123
Anti Hbc Total(IgG+IgM)(Roche) ²	NEG S/CO 1.73	(S/Co > 1)	QTMD120
Anti HCV (Định tính, qualitative) ¹	NEG S/CO 0.032	(S/Co < 1; Index < 1)	QTMD018
A.F.P ¹	<0.910	(< 20 ng/mL)	QTMD006
C.E.A ¹	2.75	(< 5 ng/mL)	QTMD007
CA 125 (O.M Cancer) ²	26.20	(< 35 U/mL)	QTMD031
CA 15-3 (Breast.Cancer) ²	7.49	(< 28 U/mL)	QTMD131
CA 19-9 (Roche)¹	230.0 H	(< 31 U/mL)	QTMD008.3
CYFRA 21-1	1.04	(< 3.3 ng/mL)	QTMD034
CA 72-4 (Cancer antigen 72-4)	1.86	(<8.20 U/mL)	QTMD032

V. XÉT NGHIỆM MIỄN DỊCH ELISA - ELISA TEST

Strongyloides stercoralis IgG ²	NEG 0.03 OD	(< 0.2 OD; GRAYZONE: 0.2 - 0.3)
Gnathostoma IgG (Elisa) ²	NEG 0.04 OD	(< 0.3 OD)
Sero Fasciola sp IgG (Elisa) ²	NEG 0.01 OD	(< 0.1 OD; GRAYZONE: 0.1 - 0.15)

Số trang: 3/4

* Đây là kết quả dạng số trả tự động từ hệ thống Medic. Bản giấy, khoa Xét nghiệm đã ký trả bệnh nhân
Mã QR phía trên chứa bệnh án của quý khách. Medic không chịu trách nhiệm nếu quý khách cung cấp cho người khác.

Lấy máu tại nhà:
0707 032 052

THỜI GIAN TRẢ KẾT QUẢ TRONG VÒNG:
- 70 Phút cho xét nghiệm thường qui (Sinh hóa, huyết học...)
- 100 Phút cho các xét nghiệm thường qui + miễn dịch

1. Xét nghiệm đã được công nhận ISO 15189:2012
2. Xét nghiệm đã tham gia ngoại kiểm
3. (*) KQ đã kiểm tra lần 2 / (**) KQ bảo động
4. KQ chỉ có giá trị trên mẫu xét nghiệm liên tục

H: High - L: Low

Nơi lấy mẫu: BS yêu cầu:
Loại mẫu: Máu/N.Tiểu Tình trạng mẫu: Đạt

TÊN XÉT NGHIỆM	KẾT QUẢ	KHOẢNG THAM CHIẾU	MÃ QT
Toxocara IgG (Elisa) ²	NEG 0.02 OD	(< 0.25 OD; GRAYZONE: 0.25-0.35)	
VI. XÉT NGHIỆM ĐẶC BIỆT - SPECIAL TEST			
Test H.Pylori C13 (Breath test)	POS 25.0/1000	(NEG < 4/1000)	

Thời gian duyệt: 14:59:21 18/04/2023
Người duyệt: Bs. Hà Thị Hồng Nhung

In lần 2: 16:48:06 19/04/2023
Trưởng khoa xét nghiệm

Trần
ThS. Bs. Nguyễn Bảo Toàn

* Đây là kết quả dạng số trả tự động từ hệ thống Medic. Bản giấy, khoa Xét nghiệm đã ký trả bệnh nhân
Mã QR phía trên chứa bệnh án của quý khách. Medic không chịu trách nhiệm nếu quý khách cung cấp cho người khác.

Lấy máu tại nhà:
0707 032 052

THỜI GIAN TRẢ KẾT QUẢ TRONG VÒNG:
- 70 Phút cho xét nghiệm thường qui (Sinh hóa, huyết học...)
- 100 Phút cho các xét nghiệm thường qui + miễn dịch

1. Xét nghiệm đã được công nhận ISO 15189:2012
2. Xét nghiệm đã tham gia ngoại kiểm
3. (*) KQ đã kiểm tra lần 2 / (**) KQ bảo động
4. KQ chỉ có giá trị trên mẫu xét nghiệm liên tục

H: High - L: Low

Số trang: 4/4



MEDIC

www.medic.com.vn

ONK TG

BS TOAN

MEDIC

2023Apr22 ONK TG

BS TOAN

MEDIC

2023Apr22 1

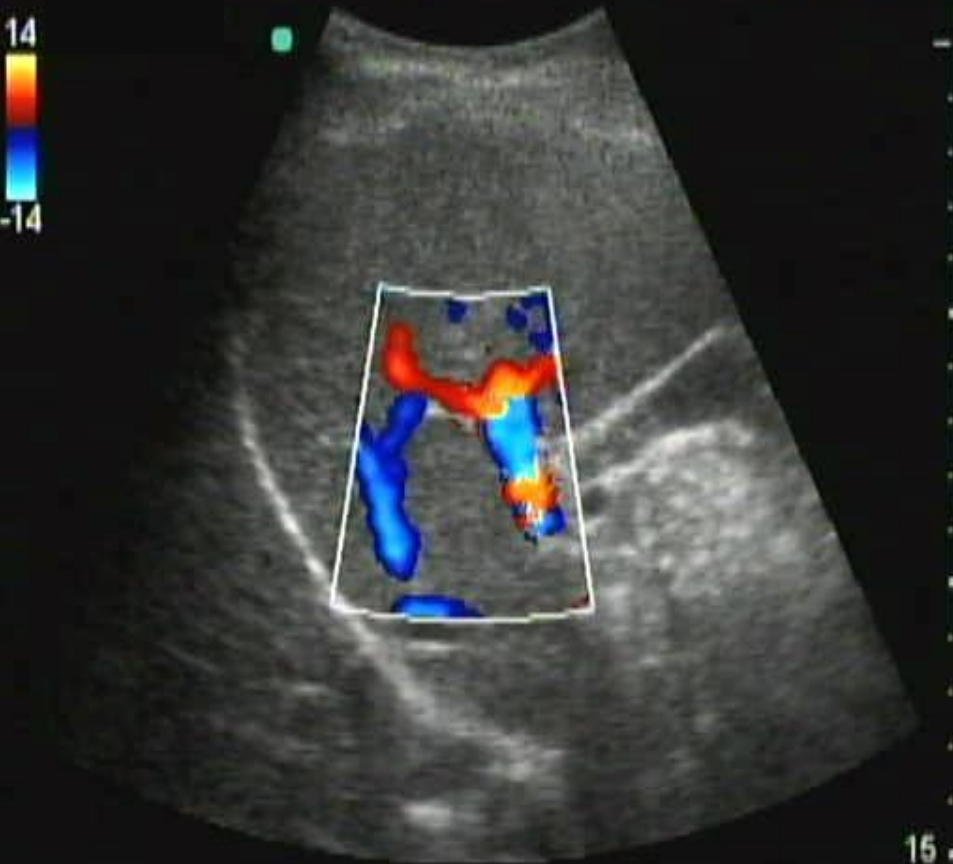

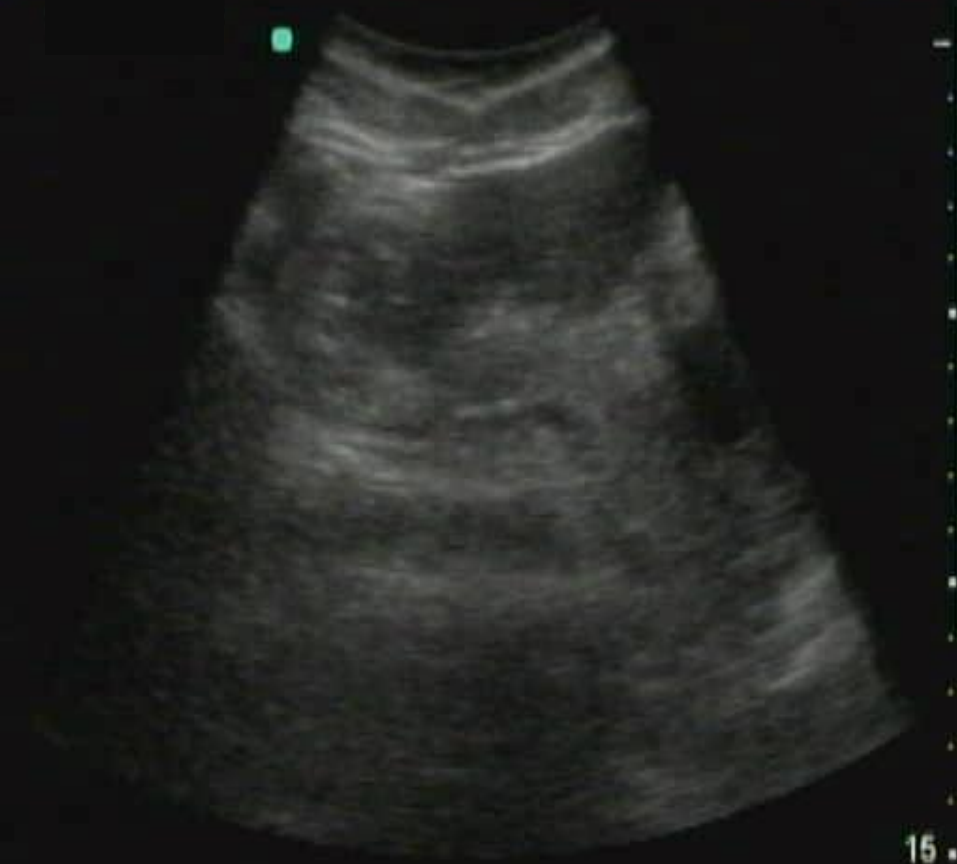

MEDIC

www.medic.com.vn

ANK TG BS TOAN MEDIC 2023Apr22 ONK TG BS TOAN MEDIC 2023Apr22 09





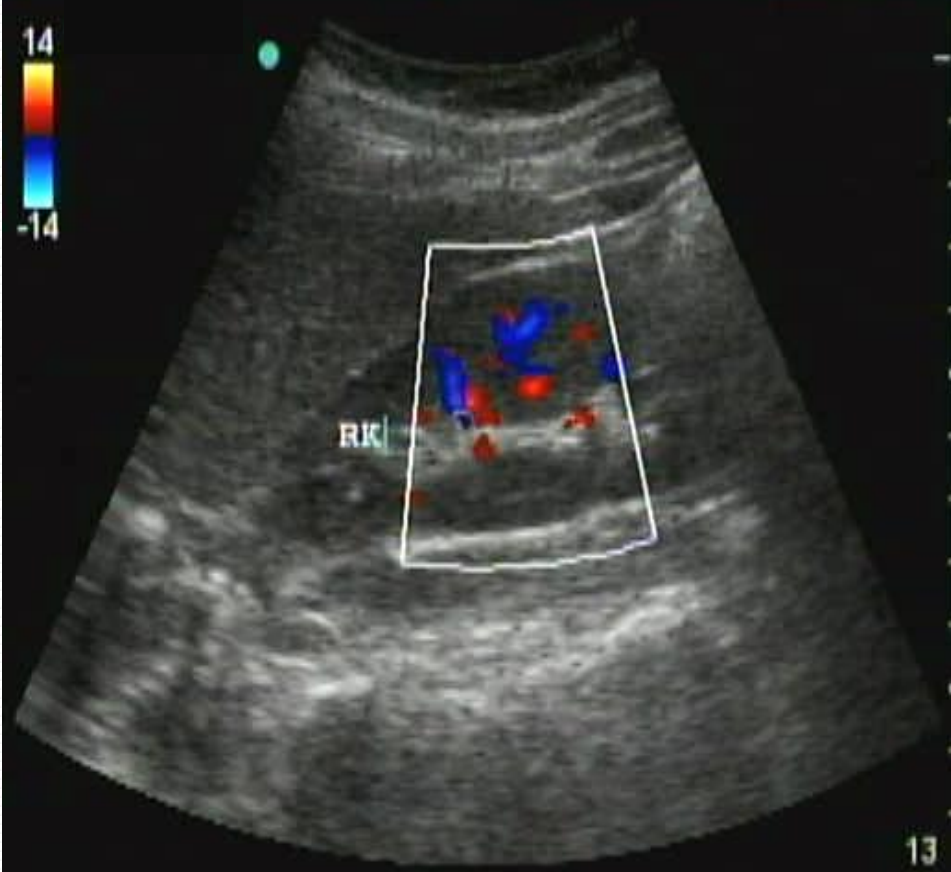

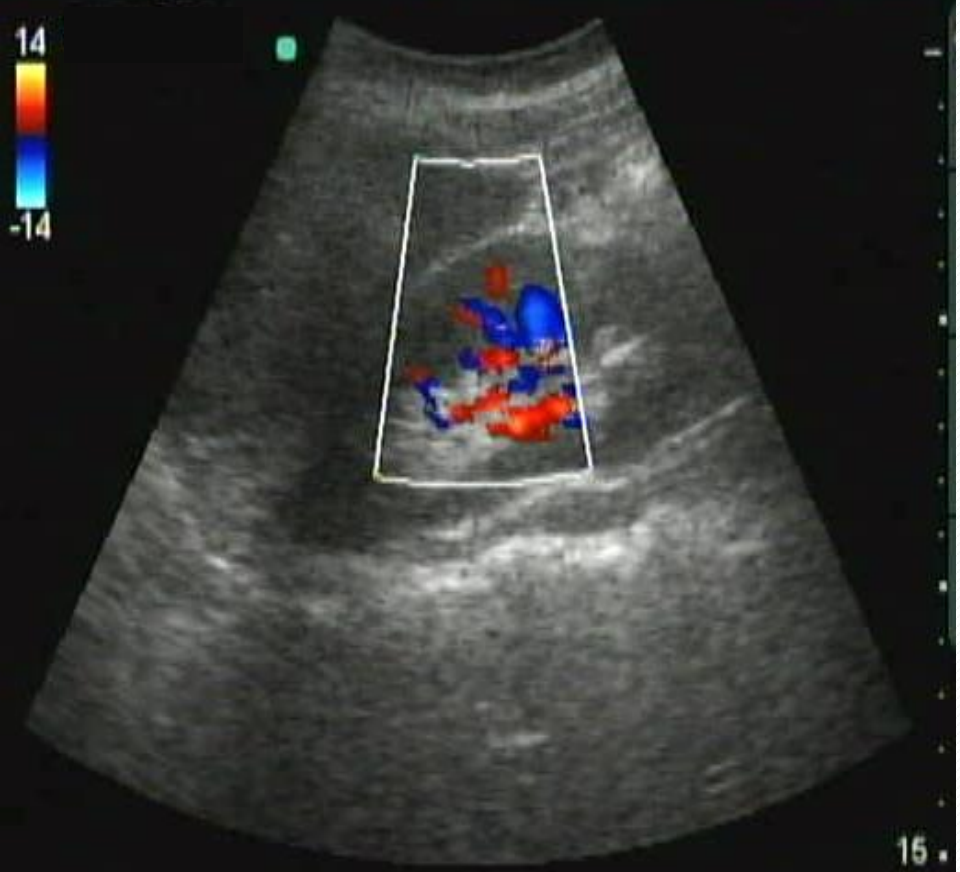

MEDIC

www.medic.com.vn

ANK TG

BS TOAN

MEDIC

2023Apr22

ANK TG

BS TOAN

MEDIC

2023Apr22 1

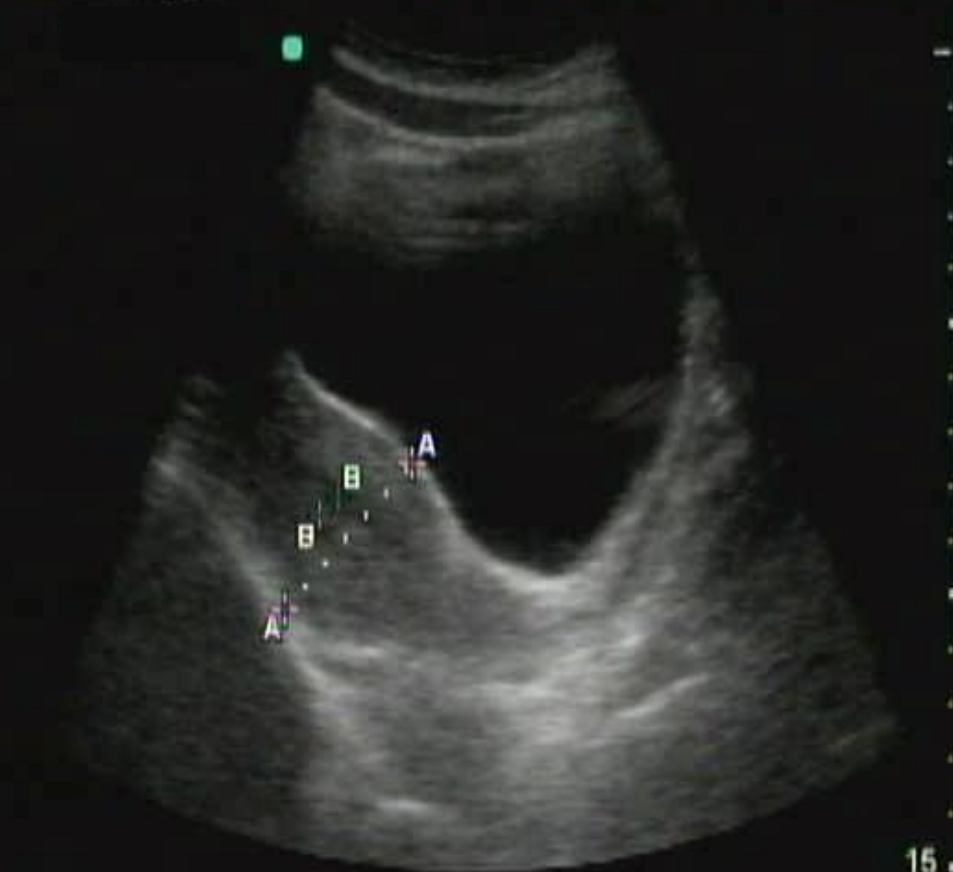

A 3.95cm

B 0.54cm



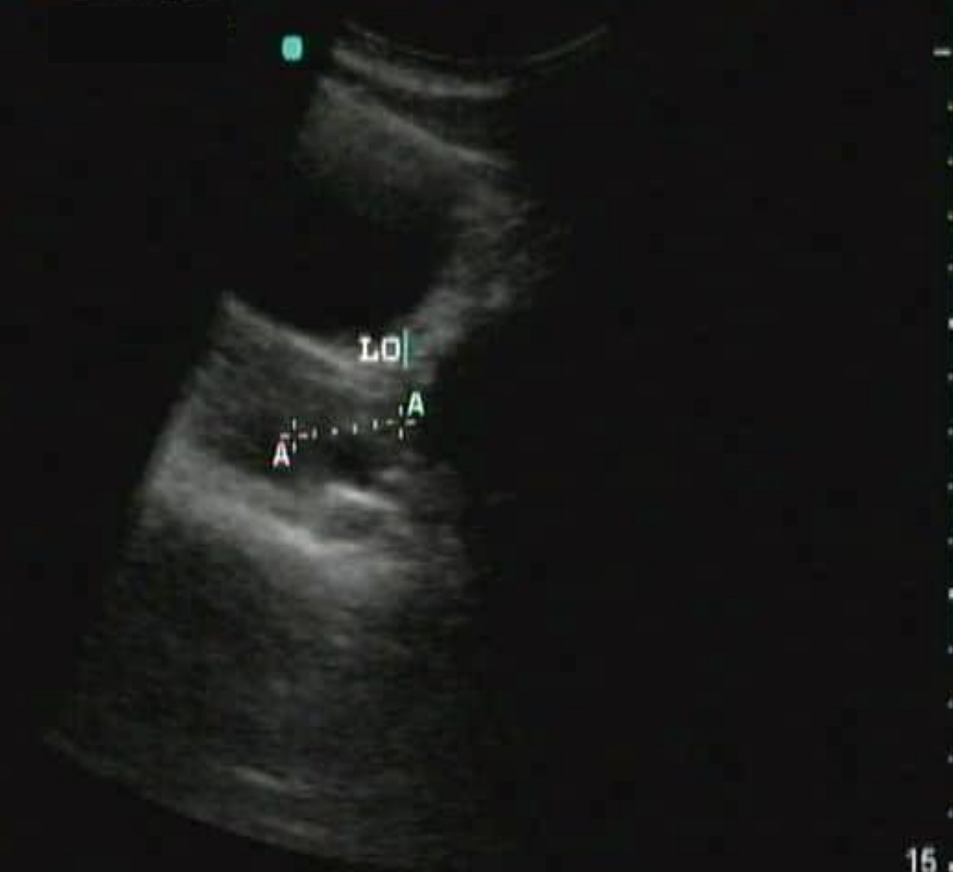

A 2.44cm



MEDIC

www.medic.com.vn

ANK TG BS TOAN MEDIC 2023Apr22 ANK TG BS TOAN MEDIC 2023Apr22

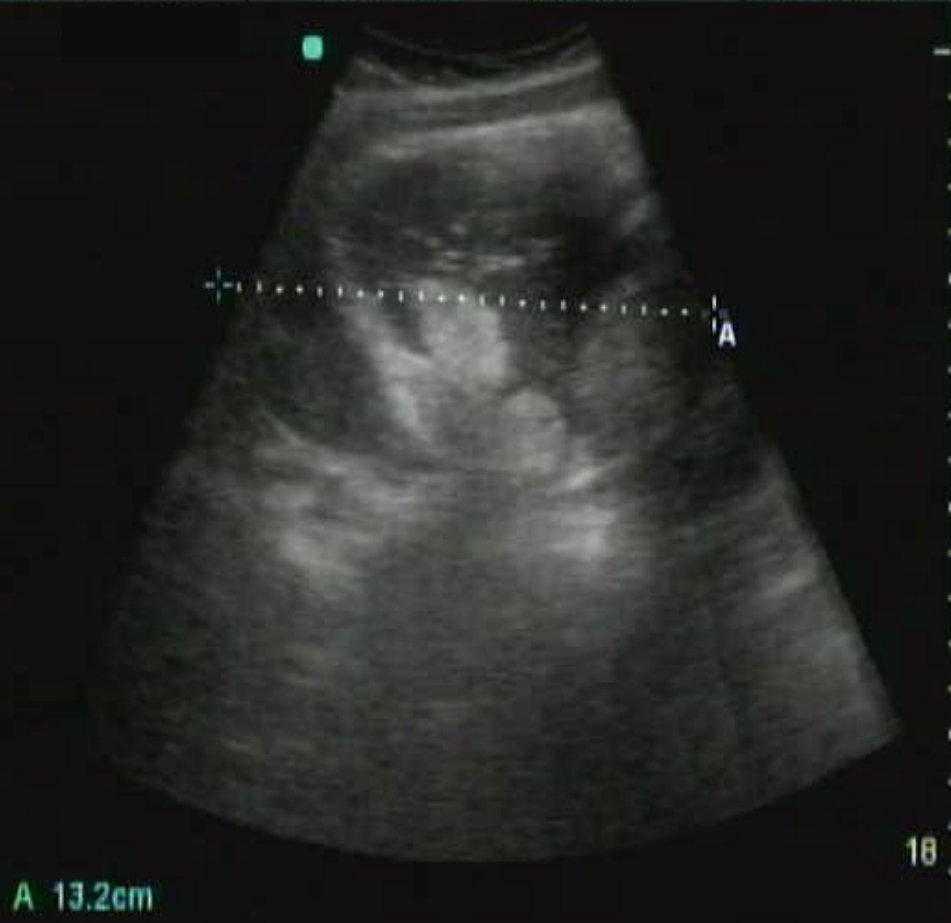

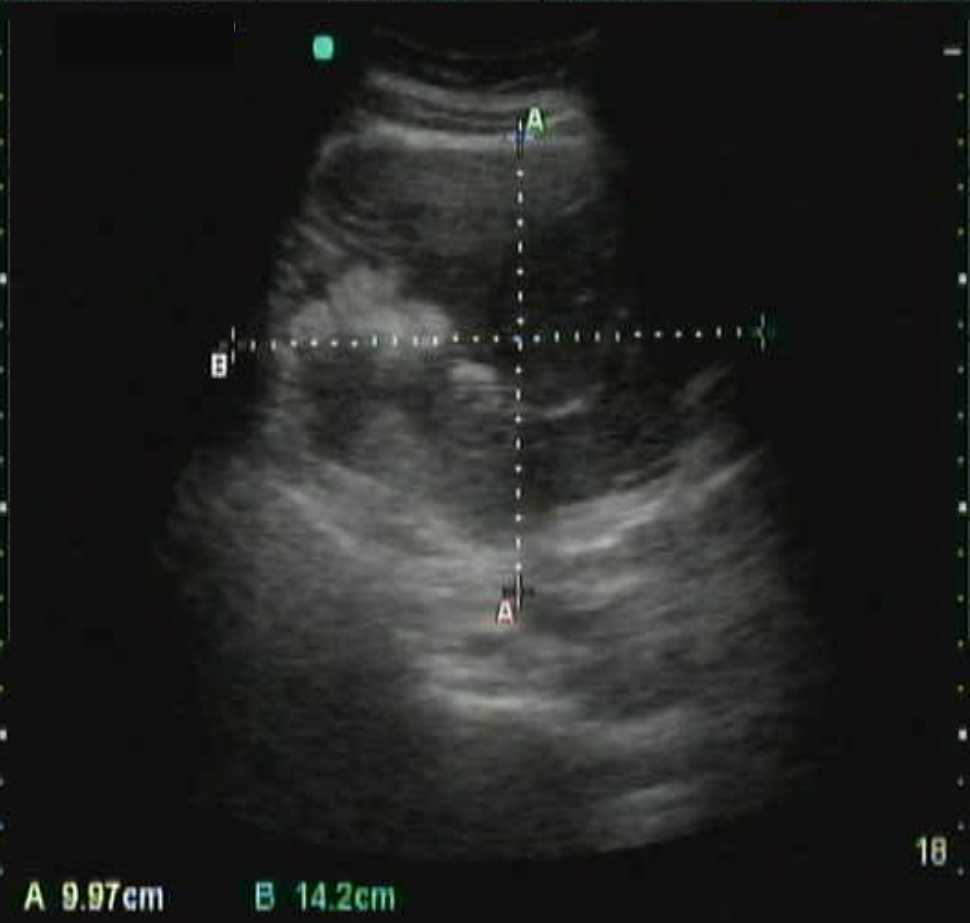



MEDIC

www.medic.com.vn

NK TG BS TOAN MEDIC 2023Apr22 13ANK TG BS TOAN MEDIC 2023Apr22 1





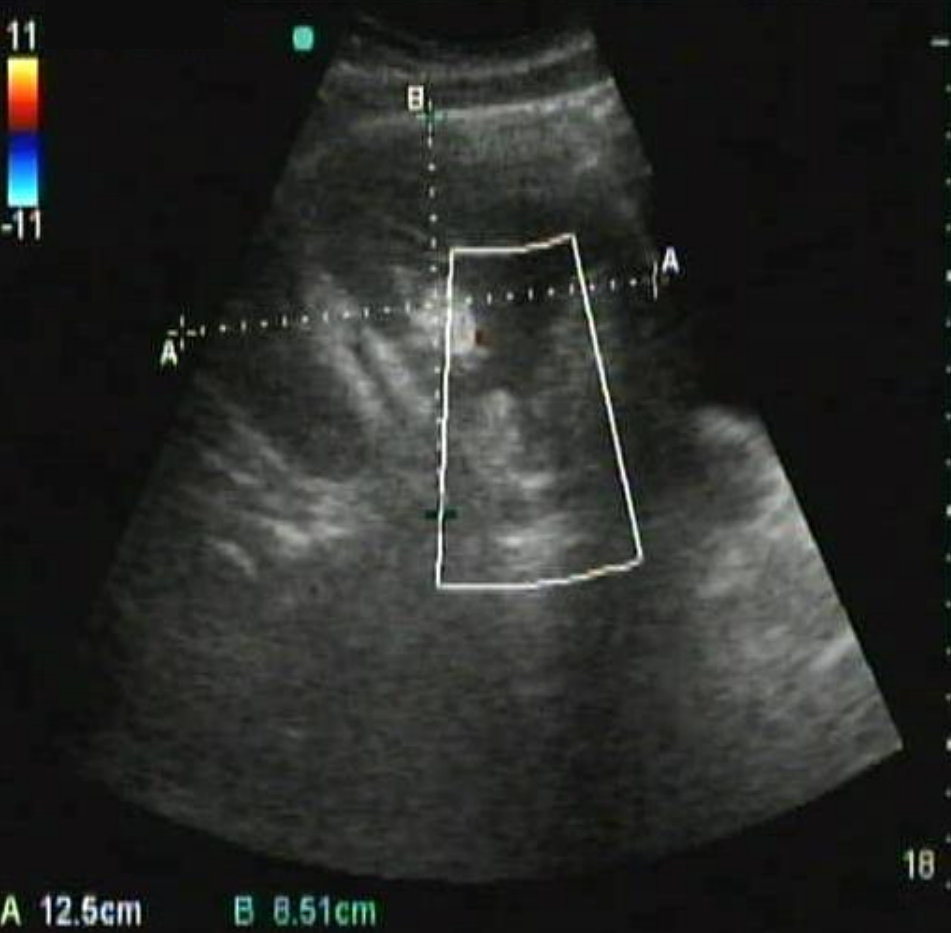

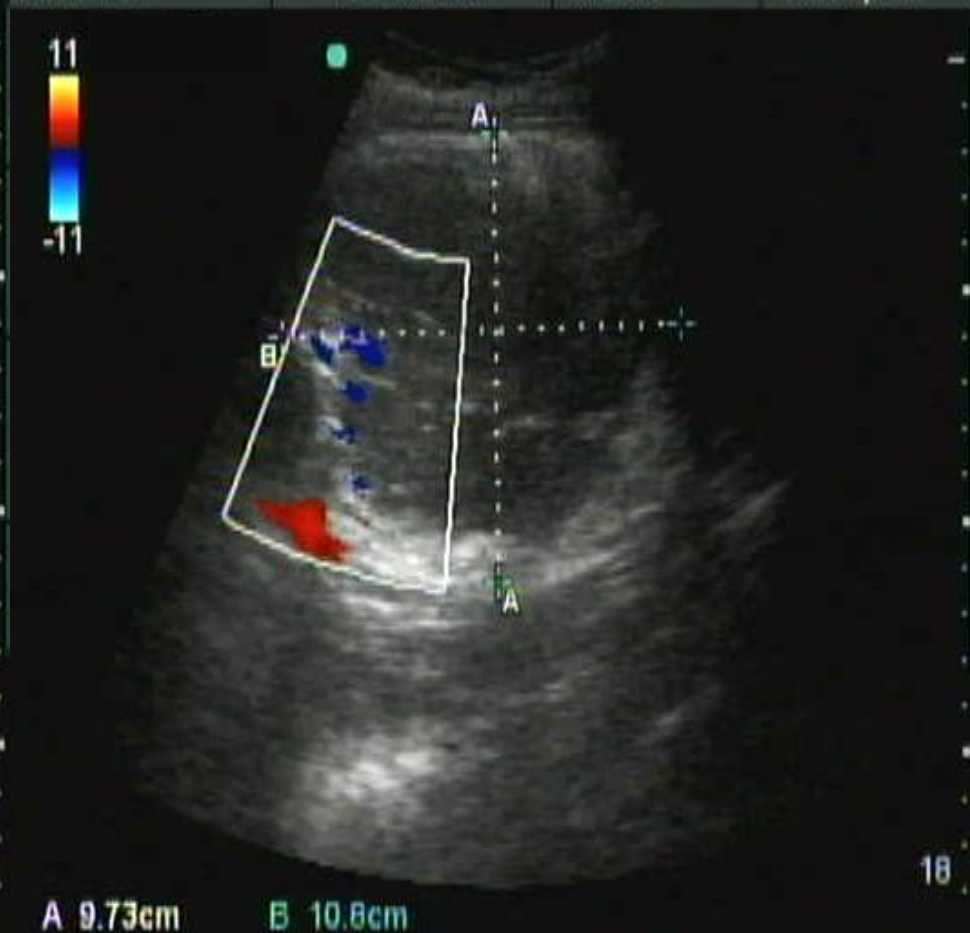



MEDIC

www.medic.com.vn

BANK TG

BS TOAN

MEDIC

2023Apr22

BANK TG

BS TOAN

MEDIC

2023Apr22



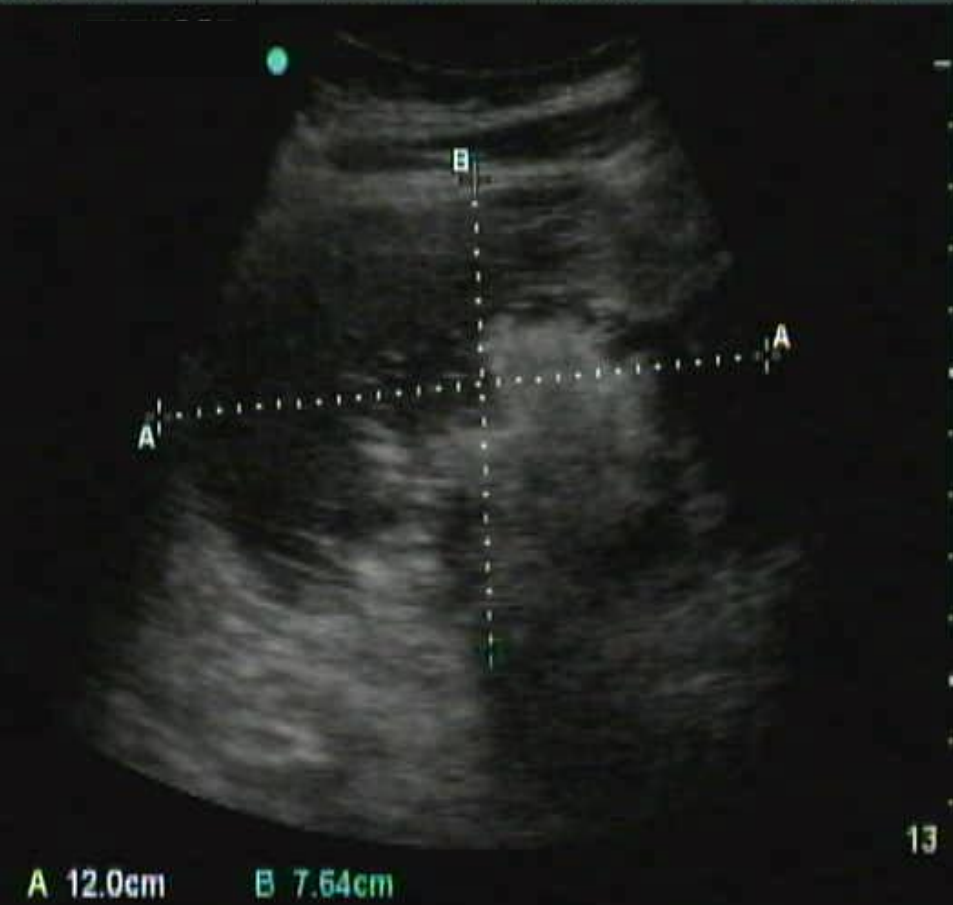

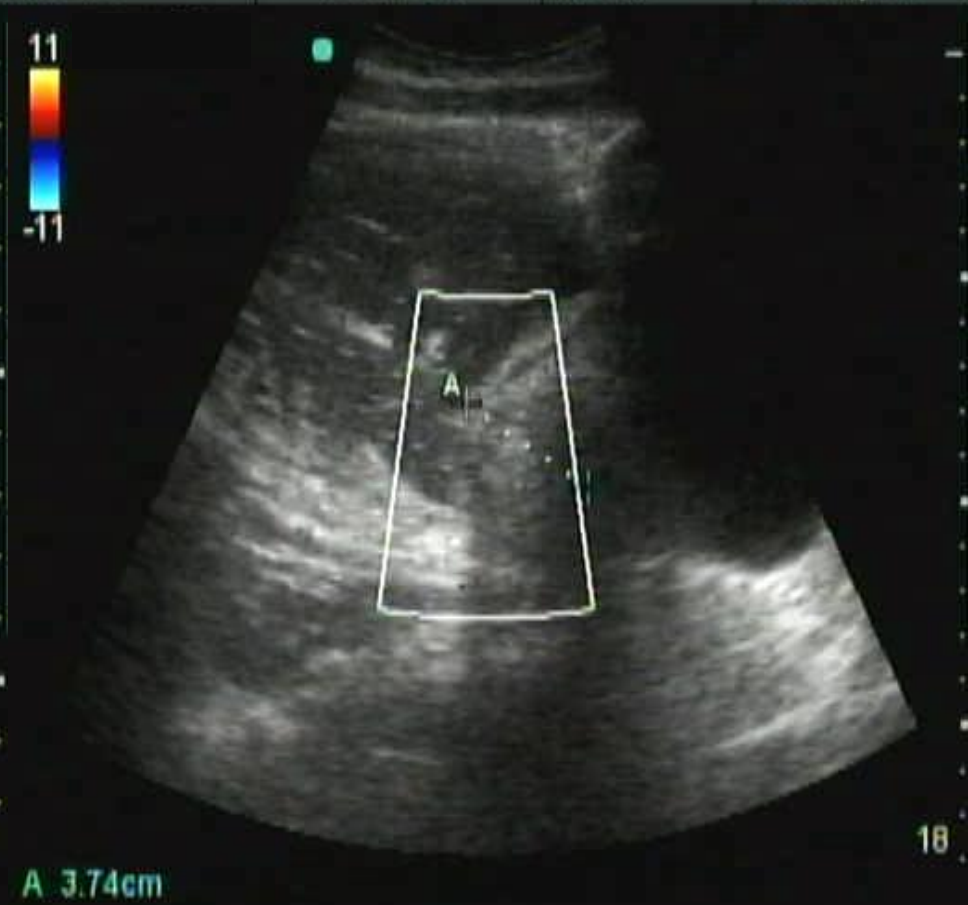

Ellipse Manual

Delete Switch

Ellipse Manual

Delete



MEDIC

www.medic.com.vn

CÔNG TY TNHH Y TẾ HOA HẢO - PHÒNG KHÁM ĐA KHOA
(Tên cũ: TRUNG TÂM CHẨN ĐOÁN Y KHOA - MEDIC)
254 Hòa Hảo, P.4, Q.10, TP. Hồ Chí Minh
ĐT: 028.39270284 - 028.39272136, Mail: hoahao254@medic.com.vn

Đăng ký khám trực tuyến :
<http://medichh.ntssoft.vn>
Hoặc app: Medic Hoa Hao



Qr code kết quả chẩn bệnh án của quý khách. Medic không chịu trách nhiệm nếu quý khách cung cấp cho người khác.



7320429

Khoa : SIÊU ÂM CHƯNG TRÌNH - 1
Máy: Sonosite Micromaxx

KẾT QUẢ SIÊU ÂM MÀU

QRCode kết quả

ID :
Họ và tên :
Địa chỉ :
Lâm sàng : KIỂM TRA
BS chỉ định :

BV chỉ định :

VÙNG KHẢO SÁT : SIÊU ÂM BỤNG TỔNG QUÁT MÀU

- GAN: Không to, bờ đều, cấu trúc đồng dạng, không sang thương khu trú.
- MẬT: Túi mật không sỏi, vách mỏng. Đường mật trong gan không giãn. Ống mật chủ không sỏi, không giãn.
- TỤY: Cấu trúc, kích thước bình thường. LÁCH: không to, đồng dạng.
- THẬN (P): Không sỏi, không ứ nước. THẬN (T): Không sỏi, không ứ nước.
- BÀNG QUANG: Không sỏi, không ứ, vách mỏng.
- TỬ CUNG: DAP= 39mm. Đồng dạng. Nội mạc không dày, d= 5mm.
- BUỒNG TRỨNG (P): Có nang echo hỗn hợp đơn thùy dmax= 142mm, thành mỏng đều, không chồi, bên trong có vách ngăn không hoàn toàn và thành phân echo dày, có bóng lưng và vài điểm vôi hoá nhỏ, Doppler(-).
- BUỒNG TRỨNG (T): Không ứ
- Động mạch chủ bụng không phình. Ascites (-). Không hạch ổ bụng. Không tràn dịch màng phổi.



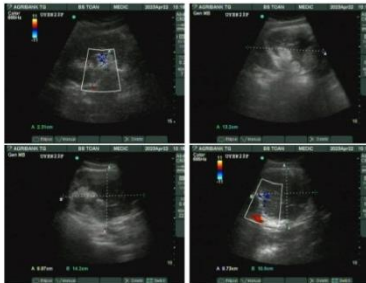

KẾT LUẬN : U BUỒNG TRỨNG PHẢI Dmax=142MM, NGHĨ TERATOMA.

Đề nghị : ROMA TEST + MRI BỤNG CHẬU + KHÁM PHỤ KHOA.

Tp. Hồ Chí Minh, ngày 22/04/2023 09:13
(Bác sĩ đã ký)

B

Bs. CKI. Nguyễn Phước Toàn

**KL: U BUỒNG TRỨNG PHẢI
Dmax= 142MM, NGHĨ
TERATOMA**



MEDIC

www.medic.com.vn



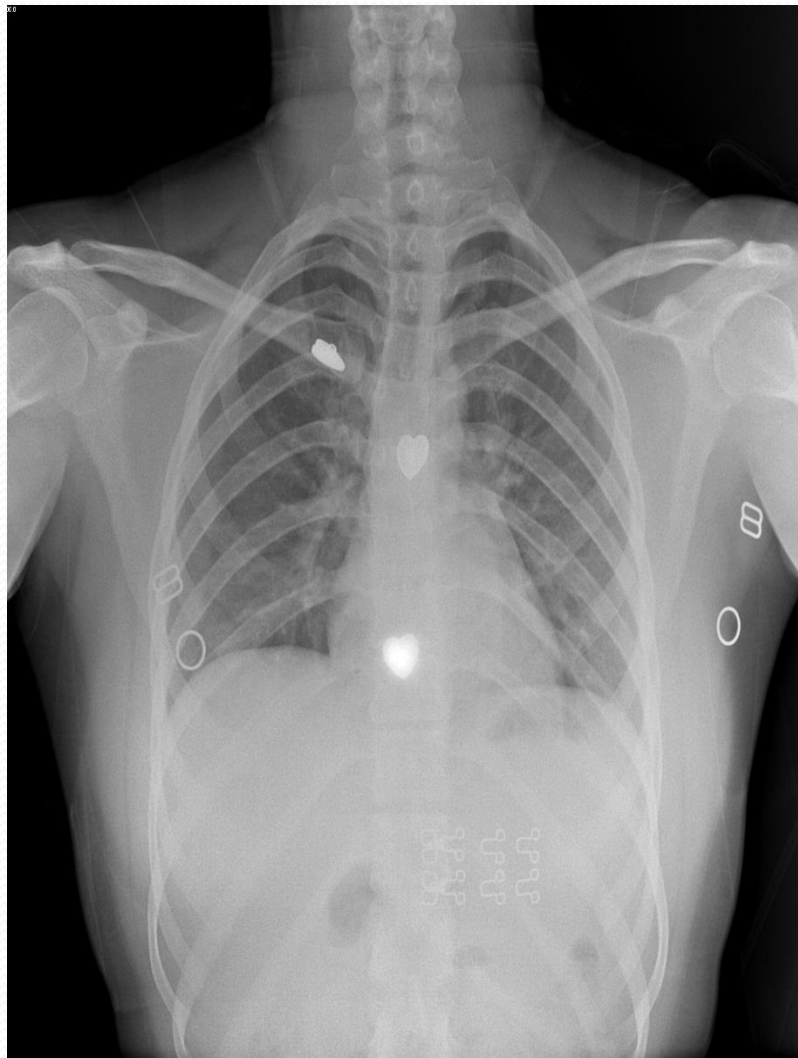

CÔNG TY TNHH Y TẾ HOÀ HẢO - PHÒNG KHÁM ĐA KHOA
(Tên cũ: TRUNG TÂM CHẨN ĐOÁN Y KHOA - MEDIC)
254 Hoa Hảo, P.4, Q.10, TP. Hồ Chí Minh
ĐT: 028.39270284 - 028.39272136, Mail: hoahao254@medic.com.vn

Đăng ký khám trực tuyến :
<http://medic.hh.nhsof.vn>
Hoặc app: Medic Hoa Hảo



Qr code kết quả chứa bệnh án của quý khách. Medic không chịu trách nhiệm nếu quý khách cung cấp cho người khác.



7320429

ĐIỆN TÂM ĐỒ - ĐIỆN TOÁN
(DIGITAL ELECTRO CARDIOGRAPHY)



QRCode kết quả

ID : 7320429

STT : 20

Bệnh nhân

Địa chỉ

2023

Bác sĩ chỉ định :

Ngày ĐK : 26/04/2023 07:11

Lâm sàng :

PHÂN TÍCH ECG (ANALYSIS) :

aQRS: 80 Rhythm: XOANG Rate: 92 Interval : PR: 0.16 QRS: 0.08 QT: 0.36

PWave : Ext. Leads BT

: Pre. Leads BT

QRS Complex : Ext. Leads BT

: Pre. Leads BT

ST Segments : Ext. Leads BT

: Pre. Leads BT

TWave : Ext. Leads BT

: Pre. Leads BT

UWave : Ext. Leads BT

: Pre. Leads BT

KẾT LUẬN : ECG TRONG GIỚI HẠN BÌNH THƯỜNG

Tp. Hồ Chí Minh, ngày 26/04/2023 07:12
(Bác sĩ đã ký)

Bs. CKII. Lê Thanh Tùng



MEDIC

www.medic.com.vn



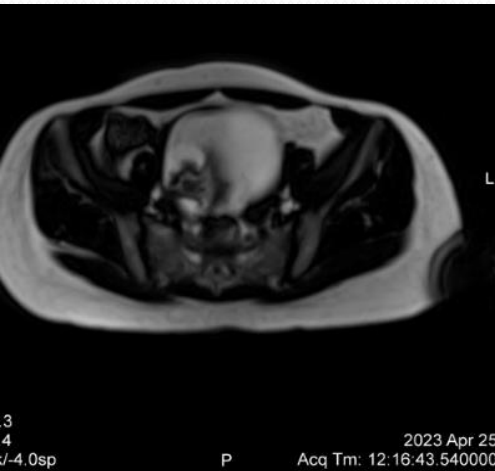

L R



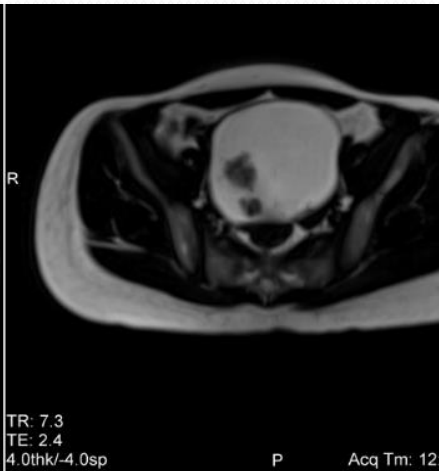

A_u



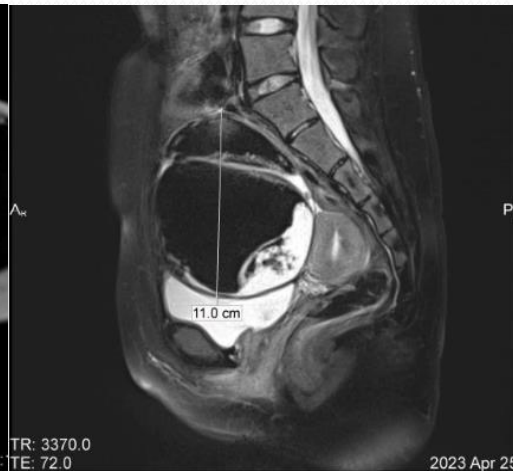

P_L A_u



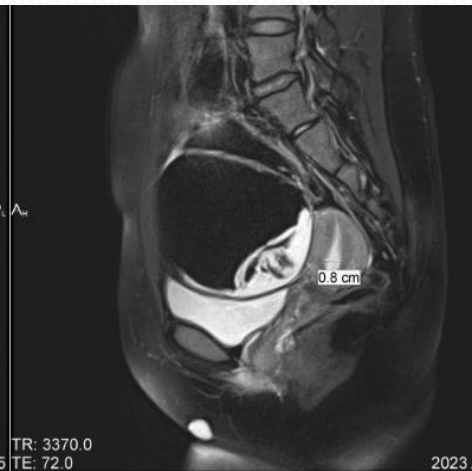

MRC27687
_Dixon-Pelvis- rh_F
/52
198.9

P

2023 Apr 25
Acq Tm: 12:16:43.540000

TR: 7.3
TE: 2.4
4.0thk/-4.0sp

P

2023 Apr 25
Acq Tm: 12:16:43.540000

TR: 3370.0
TE: 72.0
4.0thk/1.2sp

F_L

2023 Apr 25
Acq Tm: 12:21:18.350000

TR: 3370.0
TE: 72.0
4.0thk/1.2sp

F_L

2023 Apr 25
Acq Tm: 12:21:18.350000



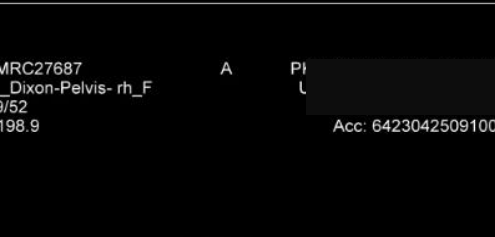

A

P_L

Acc: 6423042509100



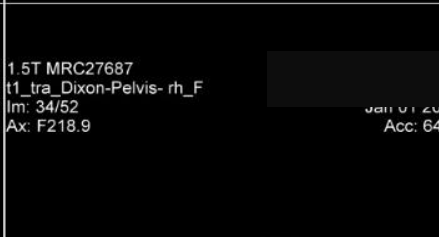

Acc: 6423042509100



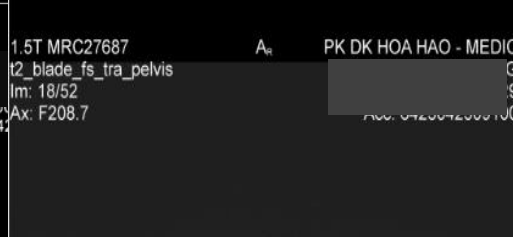

A_u

PK DK HOA HAO - MEDIC

Acc: 6423042509100



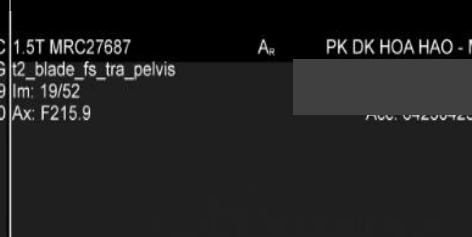

A_u

PK DK HOA HAO - MEDIC

Acc: 6423042509100



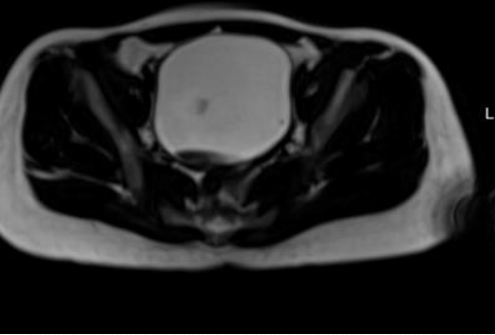

L R



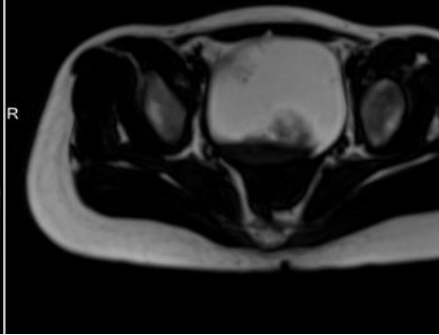

R_u



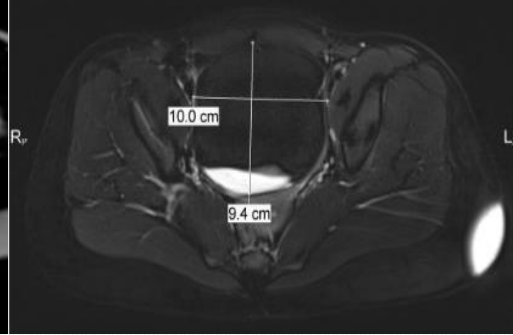

L_A R_u



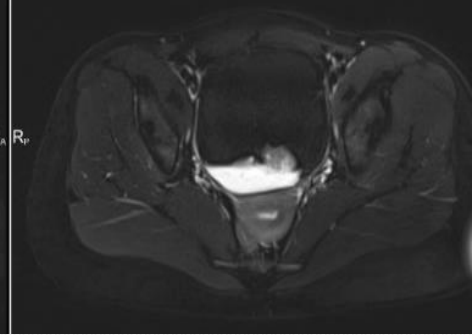

L_A R_u



MEDIC

www.medic.com.vn



CÔNG TY TNHH Y TẾ HOA HẢO - PHÒNG KHÁM ĐA KHOA
(Tên cũ: TRUNG TÂM CHẨN ĐOÁN Y KHOA - MEDIC)
254 Hoa Hảo, P.4, Q.10, TP. Hồ Chí Minh
ĐT: 028.39270284 - 028.39272136, Mail: hoahao254@medic.com.vn

Băng ký khám trực tuyến :
<http://medichh.nthsoft.vn>
Hoặc app: Medic Hoa Hảo



QR code kết quả chứa bệnh án của quý khách. Medic không chịu trách nhiệm nếu khách cung cấp cho người khác.



7320429

MEDIC MRI REPORT

QR Code kết q



STT : 230425091 Ngày ĐK : 25/04/2023 11:56

Bệnh nhân

Địa chỉ

02

Bác sĩ chỉ định

Bệnh viện

LÝ DO KHÁM : TD U BT P

Máy : SIEMEN AVANTO

Vùng : MRI CHẬU

Kết quả : KỸ THUẬT

Tiêm chất tương phản

Hình chụp vùng chậu với máy cộng hưởng từ 1,5tesla có tiêm thuốc tương phản Gadovist 5ml, các thôn số kỹ thuật được in ở góc trái mỗi hình

MÔ TẢ

Có 1 cấu trúc dạng nang ngay cạnh trước tử cung, vỏ bao dày, có ít vách dày không đều, giới hạn rõ, t đa cung, kích thước 110x100x94 mm (cao x ngang x trước sau), có thành phần chủ yếu của mỡ, ít mô để bắt thuốc kém hơn cơ tử cung trên các thì dynamic

Buồng trứng trái bình thường

Tử cung không thấy thương tổn, nội mạc dày 8mm, bị đẩy ra sau, hướng trung gian

Bàng quang không thấy thương tổn hay tín hiệu bất thường

Không hạch chậu và ben có ý nghĩa bệnh lý hai bên.

Không thấy tràn dịch ổ bụng và vùng chậu

Không thấy thay đổi tín hiệu bất thường các xương vùng chậu

*** KẾT LUẬN:

TERATOMA BUỒNG TRỨNG PHẢI - KÍCH THƯỚC 110X100X94 MM

Tp. Hồ Chí Minh, ngày 25/04/2023 13:20

(Bác sĩ đã ký)

Bs. Nguyễn Hồ Trúc Linh

Loại v: MIEUC

Nơi lấy mẫu: Lâu 4

Loại mẫu: Máu

BS yêu cầu: BS NGUYỄN PHƯỚC TOÀN

Tình trạng mẫu: Đạt

TÊN XÉT NGHIỆM KẾT QUẢ KHOẢNG THAM CHIẾU MÃ QT

I. MIỄN DỊCH - IMMUNOLOGY

BetaHCG/Blood² <0.200 (< 5 mIU/mL) QTMD129

* ROMA TEST : * QTMD181

HE 4 : .

Pre menopause 22.90 pmol/L

Post menopause . pmol/L

CA 125 (O.M Cancer)² 32.70 (≤ 35 U/mL)

ROMA value: Low Risk 1.3% L (Pre: Low < 7.4% ; High ≥ 7.4%)

. (Post:Low< 25.3%;High ≥ 25.3%)

Thời gian duyệt: 09:00:15 25/04/2023

Người duyệt: BS.Từ Thị Huệ Trang

In lần 1: 09:00:19 25/04/2023

Trưởng khoa xét nghiệm

ThS. Bs. Nguyễn Bảo Toàn

KL: TERATOMA BUỒNG TRỨNG PHẢI – KT 110x100x94 MM





MEDIC

www.medic.com.vn

SỐ T I E I P. H O M
BỆNH VIỆN TỪ DŨ
KHOA: NỘI SOI

CỘNG HÒA XÃ HỘI CHỦ NGHĨA VIỆT NAM
Độc lập - Tự do - Hạnh phúc

2300157216
MS: 01/BV-01
Số lưu trữ: 23000320
Mã y tế: /



BỆNH VIỆN TỪ DŨ

ĐC: 284 Công Quỳnh, Q1, TPHCM
ĐT: +84 28 54042829

KHOA GIẢI PHẪU BỆNH

KHU G LẦU 3
ĐT nội bộ: 236, 237, 368

Mã số GPB : 23-21403



2300157216

GIẤY RA VIỆN

PHIẾU XÉT NGHIỆM MÔ BỆNH HỌC

Họ và tên :

Địa chỉ :

Nơi gửi mẫu :

Chẩn đoán lâm

Chất bệnh phẩm

Ngày lấy mẫu :

Ngày nhận mẫu

Ngày phân tích: 05/05/2023

Ngày làm tiêu bản: 08/05/2023

Phương pháp nhuộm : Nhuộm hai màu Hematoxyline - Eosin

Quy trình thực hiện: QTXN-GPB-02, QTXN-GPB-03, QTXN-GPB-06, HDVH-GPB-01, HDVH-GPB-02

Người phân tích : Phạm Huy Hoa

Người làm tiêu bản : Nguyễn Chí Tín

Số mảnh : 1

KẾT QUẢ

Xét nghiệm mô bệnh học thường quy cố định, chuyển, đúc, cắt, nhuộm...các bệnh phẩm sinh thiết

Đại thể: Nang xẹp # 6cm chứa bã tóc

Vĩ thể: - U là hỗn hợp không đồng nhất các yếu tố trường thành gồm biểu mô gai, phần phụ, xương, sụn...



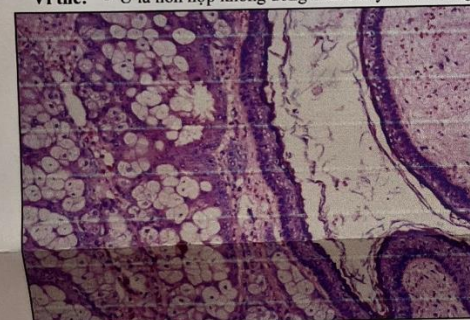

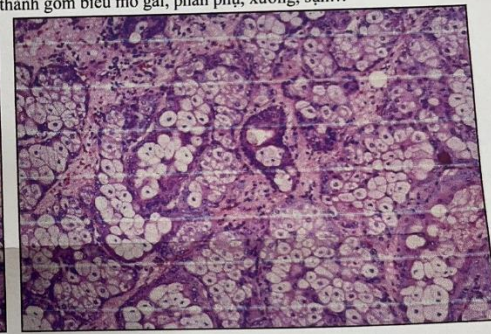

KẾT LUẬN:

- U QUÁI TRƯỞNG THÀNH LÀNH BUỒNG TRỨNG PHẢI (MATURE TERATOMA) - ICD 9080/0

Sự phù hợp với chẩn đoán lâm sàng : PHÙ HỢP

Đề nghị:

07-10-2023 11-05-2023

07-10-2023 11-05-2023

Hỏi 15 giờ 30 phút ngày 10 tháng 05 năm 2023

Vào viện lúc: 06 giờ 54 phút. Ngày 04 tháng 05 năm 2023

Ra viện lúc: 16 giờ 00 phút Ngày 06 tháng 05 năm 2023

Chẩn đoán: **U buồng trứng (Phải) (D39.1.0)**

Phương pháp điều trị: Lúc 11:30 ngày 04/05/2023 : **Phẫu thuật nội soi cắt u nang buồng trứng bên (P)**

Ghi chú:
- Tái khám 01 tháng sau xuất viện hoặc khám ngay khi có gì lạ tại phòng khám phụ khoa Bệnh viện Từ Dũ.
- Trả kết quả giải phẫu bệnh qua bưu điện
- Vết mổ lành - Cắt chỉ sau mổ 7 ngày tại địa phương .
- Chế độ nghỉ BHXH: Mười ngày (từ ngày 07/05/2023 đến hết ngày 16/05/2023)

KL: U QUÁI TRƯỞNG THÀNH BUỒNG TRỨNG PHẢI (MATURE TERATOMA)



www.medic.com.vn

21/10/2023

Đơn vị: *NHNO & PTNT - CN TIỀN GIANG (HỘI SỞ)*

Nơi lấy mẫu:

BS yêu cầu:

Loại mẫu: Máu

Tình trạng mẫu: Đạt

TÊN XÉT NGHIỆM	KẾT QUẢ	KHOẢNG THAM CHIẾU	MÃ QT
I. MIỄN DỊCH - IMMUNOLOGY			
C.E.A ¹	<1.73	(< 5 ng/mL)	QTMD007
CA 125 (O.M Cancer) ²	28.10	(< 35 U/mL)	QTMD031
CA 15-3 (Breast.Cancer) ²	5.80	(< 28 U/mL)	QTMD131
C.A 19-9 (Roche)¹	23.50	(< 31 U/mL)	QTMD008.3

Thời gian duyệt: 18:01:19 21/10/2023

Người duyệt: CN. Nguyễn Thị Tường Vi

In lần 1: 18:02:00 21/10/2023

Trưởng khoa xét nghiệm

. Bs. Nguyễn Bảo Toàn

CA 19-9: 23.5 U/ML

II. TỔNG QUAN

- ❖ U tế bào mầm thường gặp nhất
- ❖ 10-20% u buồng trứng, 2 bên: 12%
- ❖ Tuổi 20- 40: 80%
- ❖ Ovarian teratomas: Mature cystic teratomas, immature teratomas, monodermal teratomas (<1%)
- ❖ Hình thái đa dạng tùy thành phần u
- ❖ Kích thước tăng trung bình 1,8mm/ năm
- ❖ Không triệu chứng với u nhỏ, chưa biến chứng
- ❖ Biến chứng: xoắn (16%), vỡ (1-4%), nhiễm trùng (1%), chuyển dạng ác tính (1-2%)



MEDIC

www.medic.com.vn

- ❖ Tăng CA 19-9: 26,5- 39,6%, CA 125: 10,7- 23,3%
- ❖ CA 19-9 tăng tương quan kích thước u, không phân biệt được u lành/ ác, giảm dần, bình thường sau điều trị 1-3 tháng
- ❖ Siêu âm chẩn đoán dễ trong 2/3 trường hợp. Dot-dash sign (dermoid mesh) có giá trị dự đoán dương 98%
- ❖ CT, MRI ưu thế phát hiện thành phần mỡ trong u (93%)
- ❖ Điều trị phẫu thuật: $u > 5\text{cm}$



MEDIC

www.medic.com.vn

Table 1: Common Serum Tumor Markers in Diagnosis and Monitoring of Ovarian Cancer

Type of Ovarian Cancer	Common Tumor Markers*
Epithelial cell tumors	
Serous tumors (high grade, low grade)	CA-125, HE4
Endometrioid tumors	CA-125, HE4
Mucinous tumors	CA-125, CEA, CA 19-9, CA-125/CEA ratio
Clear cell tumors	CA-125, CA 19-9
Transitional cell tumors	CA-125
Non-epithelial cell tumors	
Sertoli-Leydig cell tumors	Inhibin A and B
Granulosa cell tumors	Inhibin A and B, AMH
Dysgerminomas	LDH
Yolk sac tumors	AFP
Carcinosarcoma	CA-125
Mature ovarian teratomas	CA-125, CA 19-9
Secondary tumors of ovary	CA-125, CA-125/CEA ratio, CA 19-9

*AFP = α -fetoprotein, AMH = anti-müllerian hormone, CA 19-9 = cancer antigen 19-9, CA-125 = cancer antigen 125, CEA = carcinoembryonic antigen, HE4 = human epididymis protein 4, LDH = lactate dehydrogenase.

III. KẾT LUẬN

- ❖ U quái trưởng thành buồng trứng, tăng CA 19-9, PTNS cắt u, CA 19-9 bình thường sau điều trị.
- ❖ Siêu âm là phương tiện hình ảnh được chọn đầu tiên, giá trị chẩn đoán cao.
- ❖ Nên kiểm tra sức khỏe định kỳ, phát hiện u và điều trị sớm, tránh biến chứng.
- ❖ Tumor makers tăng, cần tìm tổn thương, nguyên nhân, giải thích để người bệnh không lo lắng.



TÀI LIỆU THAM KHẢO

- 1/ Hilal Sahin, Samir Abdullazade & Muzaffer Sancı. Mature cystic teratoma of the ovary: a cutting edge overview on imaging features. <https://insightsimaging.springeropen.com/articles/10.1007/s13244-016-0539-9>. 2017
- 2/ Rao et al. Past, Present, and Future of Serum Tumor Markers in Management of Ovarian Cancer: A Guide for the Radiologist. <http://pubs.rsna.org/doi/full/10.1148/rg.202121005>. 2021.
- 3/ Hye-yon Cho, Kidong Kim, Yong-Tark Jeon, Yong-Beom Kim, and Jae Hong No. CA19-9 elevation in ovarian mature cystic teratoma: Discrimination from ovarian cancer – CA19-9 level in teratoma. <https://www.ncbi.nlm.nih.gov/pmc/articles/PMC3628710/>
- 4/ Ruby Bhatia, Simmanjit Kaur, Sunita Mor, Naazbir Kaur, Ritika Gupta. Elevated serum CA 19-9 levels in dermoid cyst: a predictor of ovarian torsion and tissue necrosis? <https://www.ijrcog.org/index.php/ijrcog/article/view/6574>. 2019
- 5/ Bệnh viện Hùng Vương. Hướng dẫn chẩn đoán và điều trị khối u buồng trứng. 2018





MEDIC

www.medic.com.vn



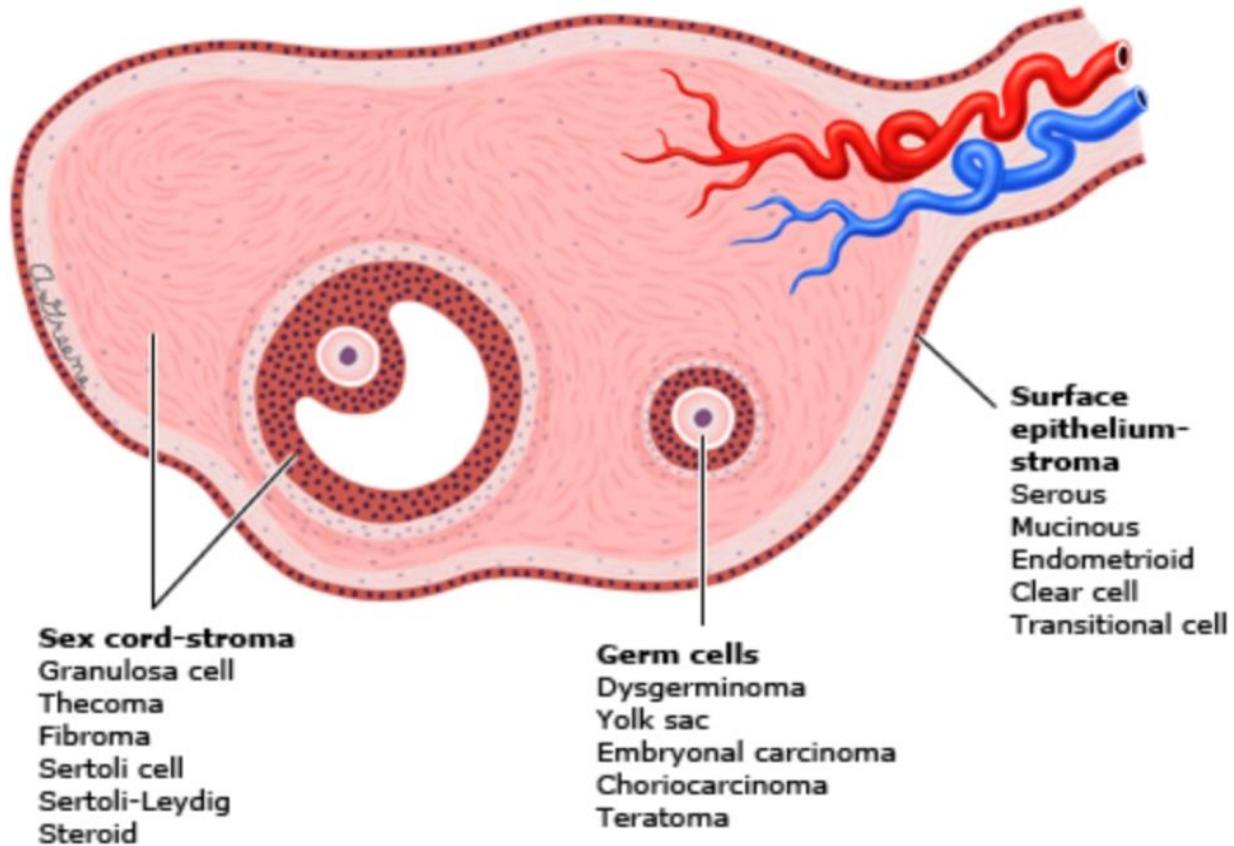

XIN CHÂN THÀNH CẢM ƠN!