TRÌNH CA LÂM SÀNG



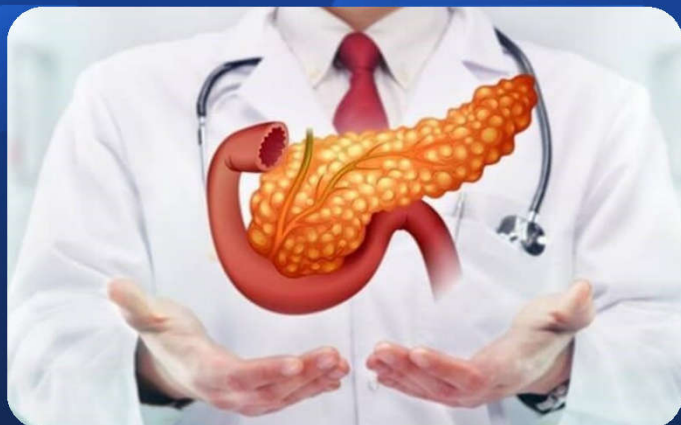

CTY TNHH Y TẾ HÒA HẢO
Phòng khám Nội Tiết
B.SCKI. LÊ NGỌC HỒNG NHUNG



THÔNG TIN BỆNH NHÂN

- ❖ Bệnh nhân nữ
- ❖ 49 tuổi
- ❖ Địa chỉ: Thủ Thừa – Long An
- ❖ Đến MEDIC khám ngày 30/01/2023
- ❖ Lý do đến khám: mệt + sụt ký
- ❖ Bệnh sử: Bệnh nhân phát hiện tiểu đường type 2 hơn 6 tháng nay, hiện đang điều trị với Glucovance 500/2.5mg 2 lần/ngày.





THÔNG TIN BỆNH NHÂN

❖ Bệnh sử (tt): khoảng 3 tháng nay bệnh nhân thường xuyên có triệu chứng mệt mỏi, đầy bụng, ăn không tiêu, sụt 6 kg/ 2 tháng → đã được nhập viện tại bệnh viện Long An 2 lần và bệnh viện Xuyên Á 1 lần nhưng các triệu chứng vẫn không thuyên giảm → bệnh nhân đến MEDIC khám bệnh.





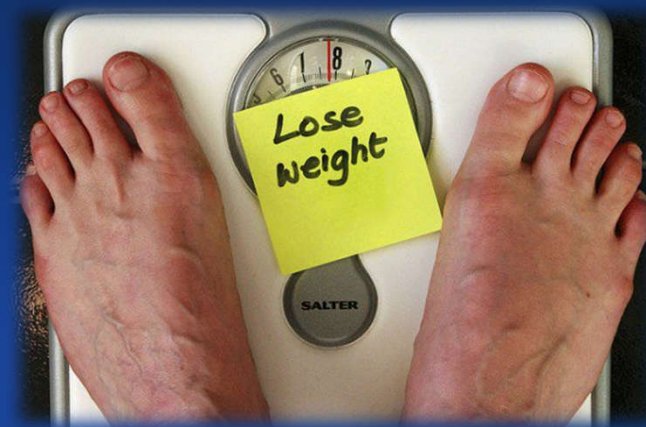

THÔNG TIN BỆNH NHÂN

- ❖ Tình trạng lúc nhập viện:
 - ✓ Bệnh tỉnh, tiếp xúc tốt.
 - ✓ Tổng trạng trung bình.
 - ✓ Da niêm hồng.
 - ✓ DHST: Mạch 100 l/p
 - Huyết áp: 124/79 mmHg
 - Chiều cao: 152 cm
 - Cân nặng: 50kg
 - ✓ Tim – phổi: bình thường
 - ✓ Bụng mềm, không điểm đau khu trú.





XÉT NGHIỆM TPTTBM, SH N. TIỂU

Họ tên:
Ngày tháng năm sinh: 1974
Số CCCD/Hộ chiếu:
Địa chỉ:
Đơn vị: Medic
Nơi lấy mẫu: TẦNG 1
Loại mẫu: Máu/N.Tiểu

Phái: Nữ
Quốc tịch:
ĐT:

BS yêu cầu: Bs. CKI. Bùi Bình Huân
Tình trạng mẫu: Đạt

TÊN XÉT NGHIỆM	KẾT QUẢ	KHOẢNG THAM CHIẾU	MÃ QT
I. HUYẾT HỌC / ĐÔNG MÁU - HEMATOLOGY / COAGULATION			
NFS(C.B.C)(CÔNG THỨC MÁU) ¹	*		
WBC	6.97	(4.0 - 10.5)10 ⁹ /L	QTHH019
% Neu	48.3	(40 - 74 %)	
% Lym	41.2	(19 - 48 %)	
% Mono	8.3	(3 - 9 %)	
% Eos	1.6	(0 - 7 %)	
% Baso	0.6	(0 - 1.5 %)	
# Neu	3.37	(1.7 - 7.0) 10 ⁹ /L	
# Lym	2.87	(1.0 - 4.0) 10 ⁹ /L	
# Mono	0.58	(0.1 - 1.0) 10 ⁹ /L	
# Eos	0.11	(0 - 0.5) 10 ⁹ /L	
# Baso	0.04	(0 - 0.2) 10 ⁹ /L	
RBC	5.24	(3.80 - 5.60)10 ¹² /L	QTHH020
Hb	16.0	(12.0 - 18.0 g/dL)	QTHH025
Hct	47.4	(35 - 52 %)	
MCV	90.5	(80 - 97 fL)	
MCH	30.5	(26 - 32 pg)	
MCHC	33.8	(31 - 36 g/dL)	
RDW	12.1	(11.0 - 15.7%)	
PLT	352	(150 - 400)10 ⁹ /L	QTHH021
MPV	9.3	(6.30 - 12.0 fL)	
II. VI SINH/NƯỚC TIỂU/PHÂN/ĐÀM/DỊCH - MICROBIOLOGY/URINE/STOOL/SPUTUM/FLUID ANALYSIS			
URINARY ANALYSIS:	*		QTVS044
1)Chemistry (Sinh Hóa) :	*		
Glucose	<u>14 H</u>	(mmol/L)	
Bilirubin	NEG	(μmol/L)	
Ketone	NEG	(mmol/L)	
Spe-Gravity	1.017	(1.005-1.030)	
Blood	NEG	(Negative)	
pH	5.0	(4.6-8.0)	



KẾT QUẢ NƯỚC TIỂU

Họ tên: .
 Ngày tháng năm sinh: 1974
 Số CCCD/Hộ chiếu:
 Địa chỉ:
 Đơn vị: Medic
 Nơi lấy mẫu: TẦNG 1
 Loại mẫu: Máu/N.Tiểu

Phái: Nữ
 Quốc tịch:
 DT:

BS yêu cầu: Bs. CKI. Bùi Bình Huân
 Tình trạng mẫu: Đạt

TÊN XÉT NGHIỆM	KẾT QUẢ	KHOẢNG THAM CHIẾU	MÃ QT
Protein	NEG	(g/L)	
Urobilinogen	NEG	(μ mol/L)	
Nitrite	NEG	(Negative)	
Leucocytes	POS	(Negative)	
Color	Yellow		
Clarity	Clear		
2)Urine Sediment (Cặn Lắng):	.	(particles/ μ L)	
Red Blood Cells	8	(0 - 15)	
Leucocytes	<u>17 H</u>	(0 - 15)	
Calcium oxalate monohydrate	0	(0 - 6)	
Calcium oxalate dihydrate	0	(0 - 6)	
Amor.Phosphate	0	(0 - 6)	
Uric acid	0	(0 - 6)	
Casts	0	(0 - 6)	
Epithelial Cells	<u>13 H</u>	(0 - 10)	
Bacteria	42	(0 - 130)	
III. SINH HOÁ - BIOCHEMISTRY			
HbA1C (HPLC)¹:	*		QTSH012
HbA1c (IFCC)	<u>108.9 H</u>	(20 - 47.5 mmol/mol)	
HbA1c (NGSP)	<u>12.11 H</u>	(4.0 - 6.50 %A1C)	
Glucose (mmol/L) (FPG)¹	<u>11.30 H</u>	(4.10 - 5.90 mmol/L)	QTSH001
Glucose (mg/dL)	<u>203.4 H</u>	(73.8 - 106 mg/dL)	
Bilirubin T ²	0.700	(0.10 - 1.10 mg/dL)	QTSH063
Bilirubin D ²	0.120	(0.10 - 0.40 mg/dL)	QTSH063
Bilirubin I	0.580	(0.20 - 0.70 mg/dL)	QTSH063
IONOGRAMME²:	*		QTSH063
Na	136.0	(130 - 145 mmol/L)	
K	3.57	(3.40 - 5.1 mmol/L)	
Ca	2.44	(2.1 - 2.80 mmol/L)	
Cl	98.00	(96 - 108 mmol/L)	
MICRO.ALB/Urine (Quantitative):	*		QTSH093



MEDIC

XN
SINH HÓA,
MIỄN DỊCH
MÁU

Họ tên:
Ngày tháng năm sinh: 1974
Số CCCD/Hộ chiếu:
Địa chỉ: 9 K...
Đơn vị: Medic
Nơi lấy mẫu: TẦNG 1
Loại mẫu: Máu/N.Tiêu

Phái: Nữ
Quốc tịch:
ĐT:

BS yêu cầu: Bs. CKI. Bùi Bình Huân
Tình trạng mẫu: Đạt

TÊN XÉT NGHIỆM	KẾT QUẢ	KHOẢNG THAM CHIẾU	MÃ QT
Micro Albumine/CRE	<u>70.10 H</u>	(< 30 mg/g)	
Amylase/Blood ²	58.39	(35-115 U/L)	QTSH061
SGOT (AST) ¹	19.38	(< 35 U/L)	QTSH005
SGPT (ALT) ¹	17.78	(< 30 U/L)	QTSH013
Uric Acid/Serum ¹	3.63	(M: 3.4 - 7.0; F: 2.4 - 5.7 mg/dL)	QTSH014
Độ Lọc Cầu Thận (CKD-EPI)	*		
Creatinin/Serum ²	0.570	(M: 0.6 - 1.3; F: 0.5 - 1.1 mg/dL)	QTSH027
eGFR (CKD-EPI)	111	(≥ 90 mL/min/1.73 m ²)	
LDL Cholesterol ²	<u>5.13 H</u>	(<2.59; Ngưỡng: 2.59-4.13 mmol/L)	QTSH093
		(Cao: 4.14 - 4.91; Rất cao ≥ 4.92)	
Triglycerides ¹	<u>1.76</u>	(<1.70; Ngưỡng: 1.70-2.25 mmol/L)	QTSH015
		(Cao: 2.26 - 5.64; Rất cao ≥ 5.65)	
Cholesterol, Total ¹	<u>7.35 H</u>	(<5.18; Ngưỡng: 5.18-6.21 mmol/L)	QTSH003
		(Cao: ≥ 6.22)	
IV. MIỄN DỊCH - IMMUNOLOGY			
Ferritin ¹	<u>328.0 H</u>	(F: 4.63 - 291 ng/mL)	QTMD010
Vitamin D Total (25-OH Vit D) ²	<u>16.12 L</u>	(20 - 50 ng/mL)	QTMD198
TSH u.sensitive (3rd G) ¹	0.937	(0.32 - 5 µIU/ml)	QTMD000
Free T4 ²	1.37	(0.71 - 1.85 ng/dl)	QTMD003
Troponin-T hs (Roche) ¹	7.02	(< 14 ng/L)	QTMD001
HBsAg (Định tính, qualitative) ¹	NEG S/CO 0.560	(Index <1; S/Co <1)	QTMD001
Anti HBs (Định lượng, quantitative) ²	<u>31.40 H</u>	(≥ 10 mIU/mL)	QTMD101
Anti HCV (Định tính, qualitative) ¹	NEG S/CO 0.035	(S/Co < 1; Index < 1)	QTMD001



KẾT QUẢ X-QUANG NGỰC THẲNG



CÔNG TY TNHH Y TẾ HÒA HẢO - PHÒNG KHÁM ĐA KHOA
(Tên cũ: TRUNG TÂM CHẨN ĐOÁN Y KHOA - MEDIC)
254 Hòa Hảo, P.4, Q.10, TP. Hồ Chí Minh
ĐT: 028.39270284 - 028.39272136, Mail: hoahao254@medic.com.vn

Đăng ký khám trực tuyến :
<http://medichh.nthsoft.vn>
Hoặc app: Medic Hoa Hao



Số TT : 394
Ngày ĐK : 30/01/2023

KẾT QUẢ X QUANG



Họ và tên : **BÙI THỊ KIM LỆ**

Tuổi : **49**

Phái : **Nữ**

Số KTC : **2**

Giờ ĐK : 08:35 AM KQ :

ĐT : 0932432833

Địa chỉ : 9 Khu 1, Ô 1, Trương Công Định, Tt. Thủ Thừa, H. Thủ Thừa, T. Long An

BS chỉ định : **Bs. CKI. Bùi Bình Huân**

Lý do khám : **SỤT CÂN**

XQ Lồng Ngực Thẳng [Film]

Thành ngực	:	Không có ảnh bất thường
Màng phổi	:	Không có ảnh bất thường
Trung thất	:	Không có ảnh bất thường
Tim	:	Không có ảnh bất thường
Động mạch chủ	:	Không có ảnh bất thường
Huyết phế quản	:	Không có ảnh bất thường
Phổi	:	Không có ảnh bất thường
Cơ hoành	:	Không có ảnh bất thường

Cảm nghĩ : **Không phát hiện bệnh lý trên phim XQ ngực (Normal chest film)**

Đề nghị :

QRCode kết quả



BÙI THỊ KIM LỆ 1974F

Ngày 30 tháng 01 năm
Bác sĩ X Quang

Bs. Nguyễn Văn C



KẾT QUẢ X-QUANG CỘT SỐNG THẮT LƯNG THẲNG/ NGHIÊNG



CÔNG TY TNHH Y TẾ HÒA HẢO - PHÒNG KHÁM ĐA KHOA
(Tên cũ: TRUNG TÂM CHẨN ĐOÁN Y KHOA - MEDIC)
254 Hòa Hảo, P.4, Q.10, TP. Hồ Chí Minh
ĐT: 028.39270284 - 028.39272136, Mail: hoahao254@medic.com.vn

Đăng ký khám trực tuyến :
<http://medichh.nthsoft.vn>
Hoặc app: Medic Hoa Hao



Số TT : 394
Ngày ĐK : 30/01/2023

KẾT QUẢ X QUANG



Họ và tên :

Tuổi : 49

Phái : Nữ

Số KTC : 2

Giờ ĐK : 08:35
ĐT :

Địa chỉ : 9 Hòa Hảo

BS chỉ định : Bs. CKI. Bùi Bình Huân

Lý do khám : SỤT CÂN

XQ Cột Sống Thắt Lưng T/N [Film Lớn]

Thân Đốt Sống : chớm gai cột sống thắt lưng
Cung Đốt Sống : hẹp khe khớp sau cột sống thắt lưng
Đĩa Đệm : Không có ảnh bất thường
Độ Cong Cột Sống : Không có ảnh bất thường
Mật Độ Xương : Không có ảnh bất thường
Lỗ Liên Hợp : Không có ảnh bất thường
Hình Bất Thường : Không có ảnh bất thường
Cấu Trúc Cận Cột Sống : Không có ảnh bất thường

Cảm nghĩ : Thoái hoá cột sống thắt lưng nhẹ

Đề nghị :

QRCode khám



BÙI THỊ KIM LỆ 1974

Ngày 30 tháng
Bác sĩ

Bs. Nguyễn



MEDIC

KẾT QUẢ SÂ TÂM MÀU

7213577 Ngày ĐK: 30/01/2023 08:34

ên

ng : SỤT CÂN

VÙNG KHẢO SÁT : SIÊU ÂM TIM MÀU

Các buồng tim trong giới hạn bình thường LVDd= 46 mm
an động vách liên thất và thành dưới. Chức năng thất trái bảo tồn EF= 74%(Teichholz)
ức năng tâm thu thất phải bình thường TAPSE= 22mm

Van 2 lá dày, hở 1/4. Van động mạch chủ dày, hở <1/4
ồng tăng áp động mạch phổi PAPs=28 mmHg
ng mạch chủ ngực kích thước bình thường

Không tràn dịch màng ngoài tim.



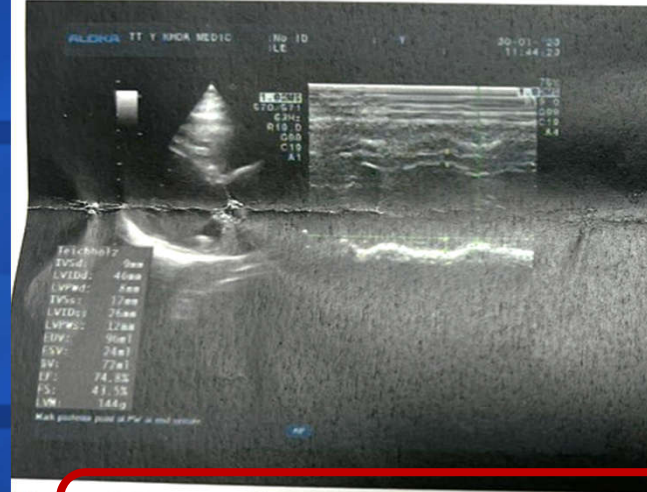

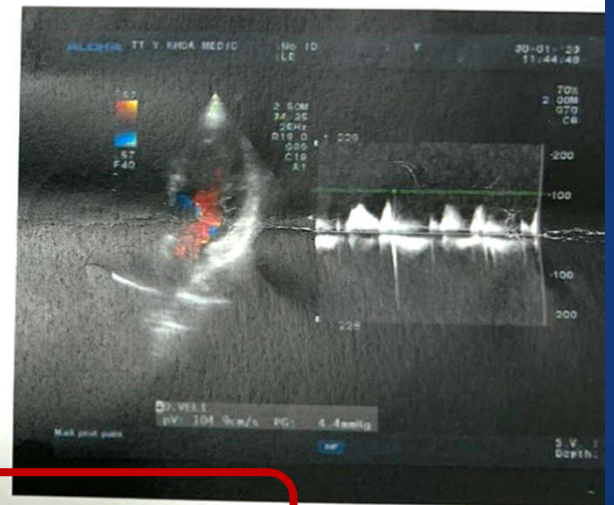

**THEO DÕI BỆNH TIM THIẾU MÁU CỤC BỘ
HỞ VAN 2 LÁ 1/4, HỞ VAN ĐỘNG MẠCH CHỦ <1/4**

Tp. Hồ Chí Minh, ngày 30/01/2023 11:54

BS. VÕ TRỌNG THỊNH



MEDIC

ĐIỆN TÂM ĐỒ





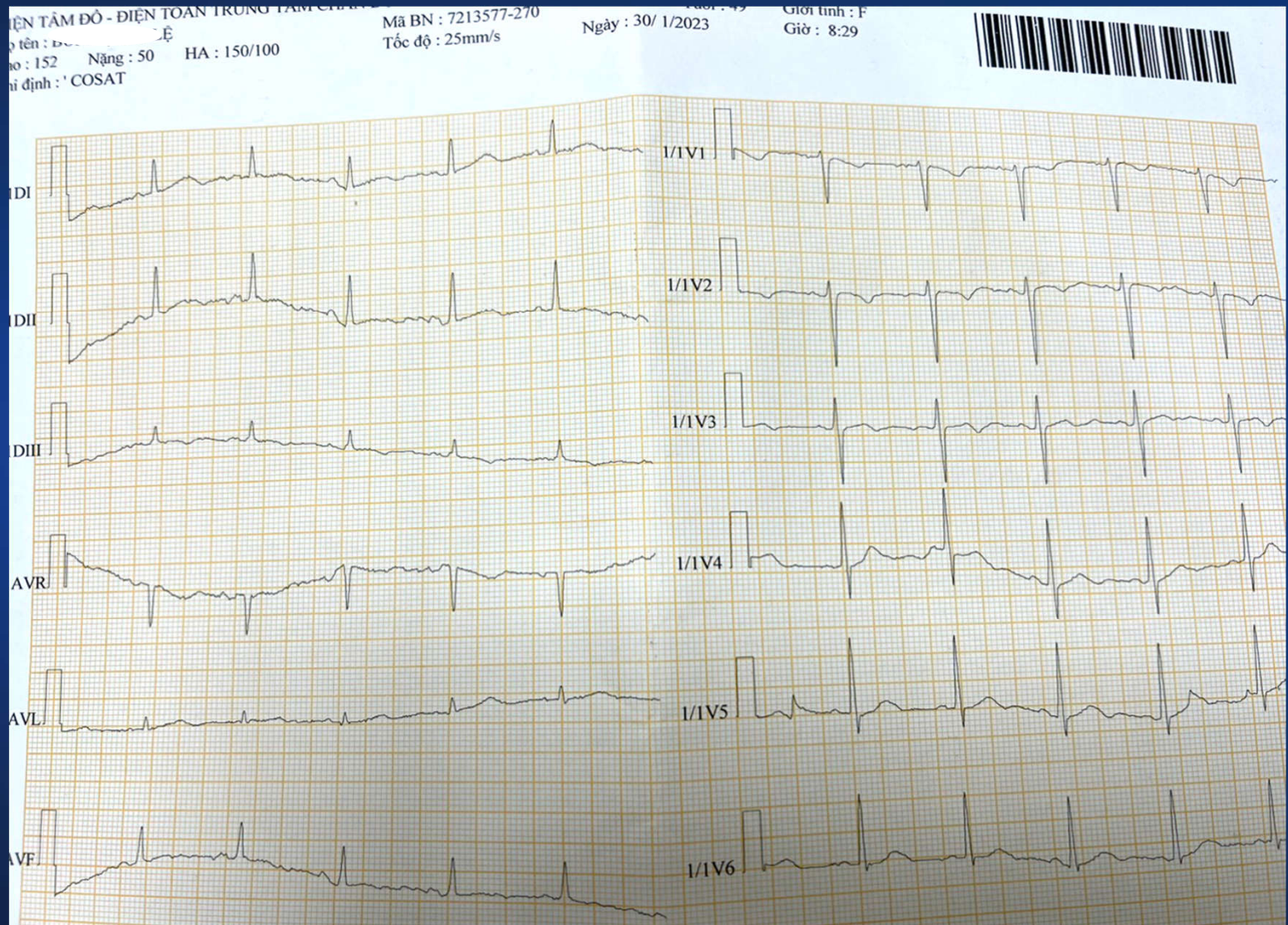

MEDIC

ĐIỆN TÂM ĐỒ



ĐIỆN TÂM ĐỒ - ĐIỆN TOÁN
(DIGITAL ELECTRO CARDIOGRAPHY)

ID : 7213577

STT : 270

Bệnh nhân :

T.Đ: 40 Năm

Địa chỉ :

Bác sĩ chỉ định :

Ngày ĐK : 30/01/2020

Lâm sàng :

PHÂN TÍCH ECG (ANALYSIS) :

aQRS: 40 Rhythm: XOANG Rate: 80 Interval : PR: 0.14 QRS: 0.08 QT: 0.36

PWave : Ext. Leads BT

: Pre. Leads BT

QRS Complex: Ext. Leads BT

: Pre. Leads BT

ST Segments : Ext. Leads BT

: Pre. Leads BT

TWave : Ext. Leads T (-), DỆT /D3AVF

: Pre. Leads T BIÊN ĐỘ THẤP /V5V6

UWave : Ext. Leads BT

: Pre. Leads BT

KẾT LUẬN : THEO DÕI TĂNG GÁNH THẤT TRÁI. ≠ THIỂU NĂNG VÀNH
RỐI LOẠN CHUYỂN HÓA LIPID MÁU KẾT HỢP

Tp. Hồ Chí Minh, ngày 30/01/2020

BS. NGUYỄN THỊ BẠCH T





KẾT QUẢ SÂ MÀU VÙNG CỔ



KẾT QUẢ SIÊU ÂM MÀU

ID : 7213577 Ngày ĐK: 30/01/2023 08:46
Họ và tên : **TRẦN THỊ HƯƠNG**
Địa chỉ :

49 tuổi Nữ

Lâm sàng : SỤT CÂN
Bác sĩ chỉ định : BS. CKI. BÙI BÌNH HUÂN

BV chỉ định : MEDIC

VÙNG KHẢO SÁT : SIÊU ÂM VÙNG CỔ

- TUYẾN GIÁP: kích thước bình thường, nền giáp cấu trúc echo dày, đồng nhất, phân bố mạch máu bình thường.
- THỦY (T): CÓ 3 NHÂN D#6-9MM, BỜ ĐỀU, KHÔNG VI VỘI, NHÂN D# 6MM CÓ VIỘI THỎ DOPPLER(-). CÓ VÀI NHÂN HỖN HỢP D#3-5MM, DOPLER(-).
- HẠCH CỔ: không hạch bệnh lý.
- TUYẾN MANG TAI, DƯỚI HẠM, DƯỚI LƯỠI: bình thường.
- PHÂN MỀM CỔ (Da, mô dưới da, cân cơ), THỰC QUẢN CỔ: chưa thấy bất thường.



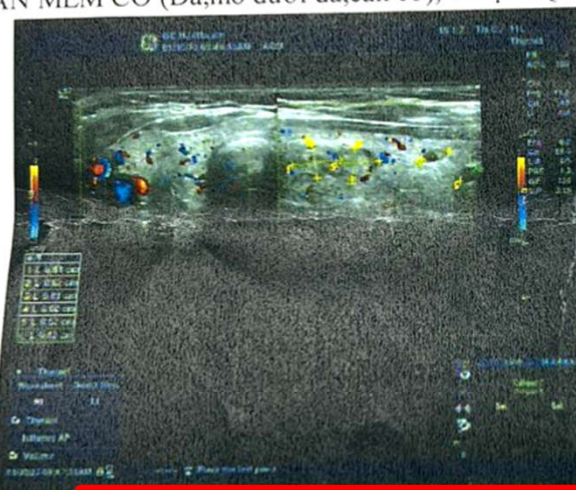

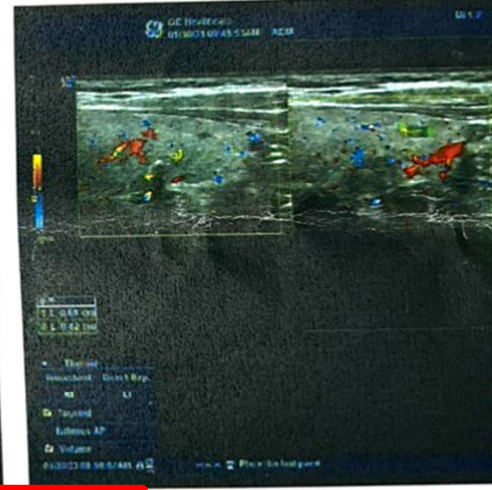

KẾT LUẬN:

NHÂN GIÁP THỦY TRÁI (ACR TIRADS 2-3).

Đề nghị:

KT SAU 6 THÁNG

Tp. Hồ Chí Minh, ngày 30/01/2023 09

BS. PHAN THỊ HƯƠNG



KẾT QUẢ SÂ BỤNG TỔNG QUÁT MÀU



Máy: GE Logiq S7110
KẾT QUẢ SIÊU ÂM MÀU

ID : 7213577 Ngày ĐK: 30/01/2023 08:46
Họ và tên :
Địa chỉ :

49 tuổi Nữ
T. Long An --

Lâm sàng : SỤT CÂN
Bác sĩ chỉ định : BS. CKI. BÙI BÌNH HUÂN

BV chỉ định : MEDIC

VÙNG KHẢO SÁT : SIÊU ÂM BỤNG TỔNG QUÁT MÀU

- GAN: Không to, bờ đều, cấu trúc ECHO DÀY. không sang thương khu trú.
- MẬT: túi mật không sỏi, vách mỏng. Đường mật trong gan không dẫn. Ống mật chủ không sỏi, không dẫn.
- TỤY: VÙNG THẬN TỤY CÓ CẤU TRÚC ECHO HỒI KÉM CÓ HÓC NANG KT#24X18MM, BỜ ĐỀU DOPLER NGOÀI VI.
- LÁCH: không to, đồng dạng.
- THẬN P: không sỏi, không ứ nước. THẬN T: không sỏi, không ứ nước.
- BÀNG QUANG: không sỏi, không bứu, vách mỏng.
- TỬ CUNG: DAP=38MM, THÀNH TRƯỚC CÓ NHÂN XƠ D#24MM. BUỒNG TRỨNG (P)(T): không
- Động mạch chủ bụng không phình.
- Ascites (-). Không hạch ổ bụng.
- Không tràn dịch màng phổi.



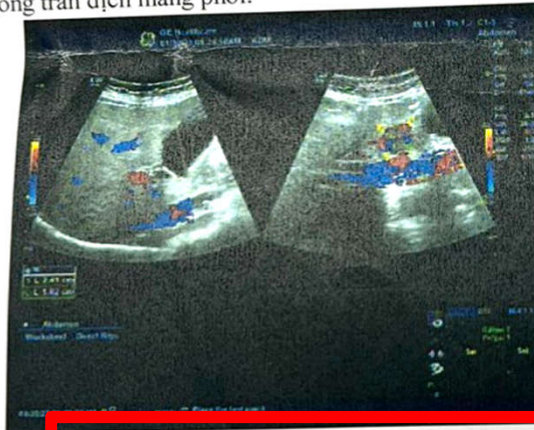

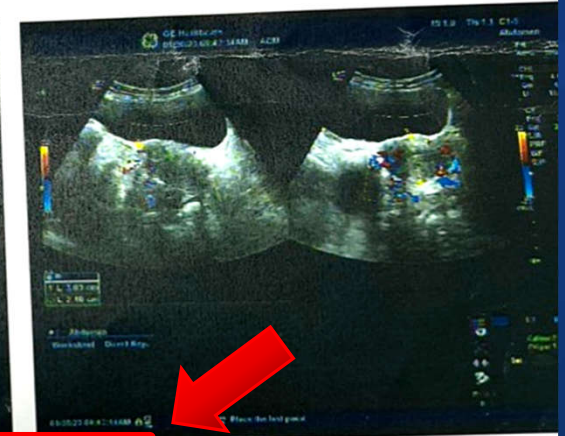

KẾT LUẬN :

-GAN THÂM MỠ.+ NHÂN XƠ TỬ CUNG.
-U DẠNG HÓC NANG VÙNG THẬN TỤY.

Đề nghị :

MSCT BỤNG

Tp. Hồ Chí Minh, ngày 30/01/2023 09:57


BS. PHAN THỊ HƯƠNG



MEDIC

KẾT QUẢ CT SCAN VÙNG BỤNG



MEDIC CT SCAN REPORT

STT : 230130119 Ngày ĐK : 30/01/2023 10:12
Bệnh nhân :
Địa chỉ :
Bác sĩ chỉ định : BS. CKII. BÙI BÌNH HUÂN Bệnh viện : MEDIC Khoa : PK
LÝ DO KHÁM : SỤT CÂN Máy : MSCT 640 _2 Tiêm chất tương phản
Vùng : CT Vùng Bụng
Kết quả : ** KỸ THUẬT:

Vùng bụng - chậu được khảo sát với các lát hình liên tục 2mm với máy MSCT Aquilion, không và có tiêm thuốc cản quang.

** KẾT QUẢ:

Gan không to, bờ đều, nhu mô gan đồng nhất. Không thấy focal bất thường trong nhu mô gan. Đường mật trong và ngoài gan không giãn. Túi mật không to, vách mỏng, không sỏi cản quang. Lách hình dạng kích thước bình thường.

Thương tồn đồng đậm độ thân tụy kích thước #20mm. Thương tồn bắt thuốc cản quang mạnh đồng nhất ở thì động mạch và có độ cản tia bằng nhu mô tụy kế cận thì tĩnh mạch.

Hai thận hình dạng kích thước bình thường, không sỏi cản quang, không ứ nước.

Bàng quang hình dạng kích thước bình thường, vách mỏng.

Phân phụ bình thường.

Không thấy hạch trong vùng khảo sát.

Không thấy dịch tự do trong vùng khảo sát.

*** KẾT LUẬN:

U THÂN TỤY NGHĨ INSULINOMA HAY U TỤY NỘI TIẾT (PANCREATIC ENDOCRINE TUMOR).

Tp. Hồ Chí Minh, ngày 30/01/2023 12:03

BS. CKII. VÕ NGUYỄN THÀNH NHÂN



VẤN ĐỀ BỆNH NHÂN ĐANG CÓ

1. U thân tụy Φ 20mm nghi Isulinoma hay u tụy nội tiết.
2. Tình trạng tiểu đường chưa kiểm soát được (HbA1C 12.11%) mặc dù BN đang sử dụng Glucovance 500/2.5mg 2 u/ngày.
3. Mỡ máu tăng.
4. Thoái hóa cột sống thắt lưng nhẹ.
5. Nhân giáp thùy trái 3-5 mm.
6. Nhân xơ tử cung/ Gan thâm mỡ.



MEDIC

KẾT QUẢ MRI BỤNG CÓ CẢN QUANG

KẾT QUẢ CHỤP CỘNG HƯỞNG TỪ (MRI)

THÔNG TIN BỆNH NHÂN

Bệnh nhân : ██████████ Năm sinh: 1974 Giới tính: ██████████
Mã hồ sơ : 230768290 SBL: MRI.20230201.0160 ID phim: ██████████
Ngày chỉ định: 30/01/2023 Ngày chụp: 01/02/2023 5:15:09
BS chỉ định : Nguyễn Phước Hưng Nơi chỉ định: PK.Ngoại Gan Mật
Chẩn đoán : K86 Bệnh tụy khác Theo dõi U thân tụy
Yêu cầu : Chụp cộng hưởng từ tầng bụng có tiêm chất tương phản (gồm: chụp cộng hưởng từ gan-mật, tụy, lách, thận, dạ dày-tá tràng...) (0.2-1.5T)[Chụp tại NTK QT]

Kỹ thuật chụp :

KẾT QUẢ

Chụp cộng hưởng từ tầng bụng có tiêm chất tương phản (gồm: chụp cộng hưởng từ gan-mật, lách, thận, dạ dày-tá tràng...) (0.2-1.5T)[Chụp tại NTK QT]

Vật tư y tế :

Mô tả hình ảnh :

Khảo sát vùng bụng với các chuỗi xung: Axial T1W GE FS, T2W HASTE FS, TSE FS, Coronal T1W GE FS, T2W HASTE FS. Axial, Coronal T1W + Gd

- Gan: Không lớn, bờ đều. Gan nhiễm mỡ không đều. Đường mật trong và ngoài gan không giãn.
- Bệnh cơ tuyến vùng đáy túi mật
- Lách: Không phát hiện bất thường cấu trúc và tín hiệu nhu mô.
- Tụy: Tổn thương choán chỗ vùng thân tụy d# 19x18mm, bắt thuốc tương phản kém, khuếch tán trên DWI. Không giãn ống tụy chính
- Thận: Không phát hiện bất thường cấu trúc và tín hiệu nhu mô.
- Không thấy bất thường cấu trúc mạch máu vùng bụng.
- Không phát hiện hạch phì đại, tràn dịch màng bụng trên phim.

Kết luận :

Theo dõi u thân tụy
Gan nhiễm mỡ không đều
Bệnh cơ tuyến vùng đáy túi mật

5:15 Ngày 01 tháng 02 năm 2023

BÁC SĨ



MEDIC



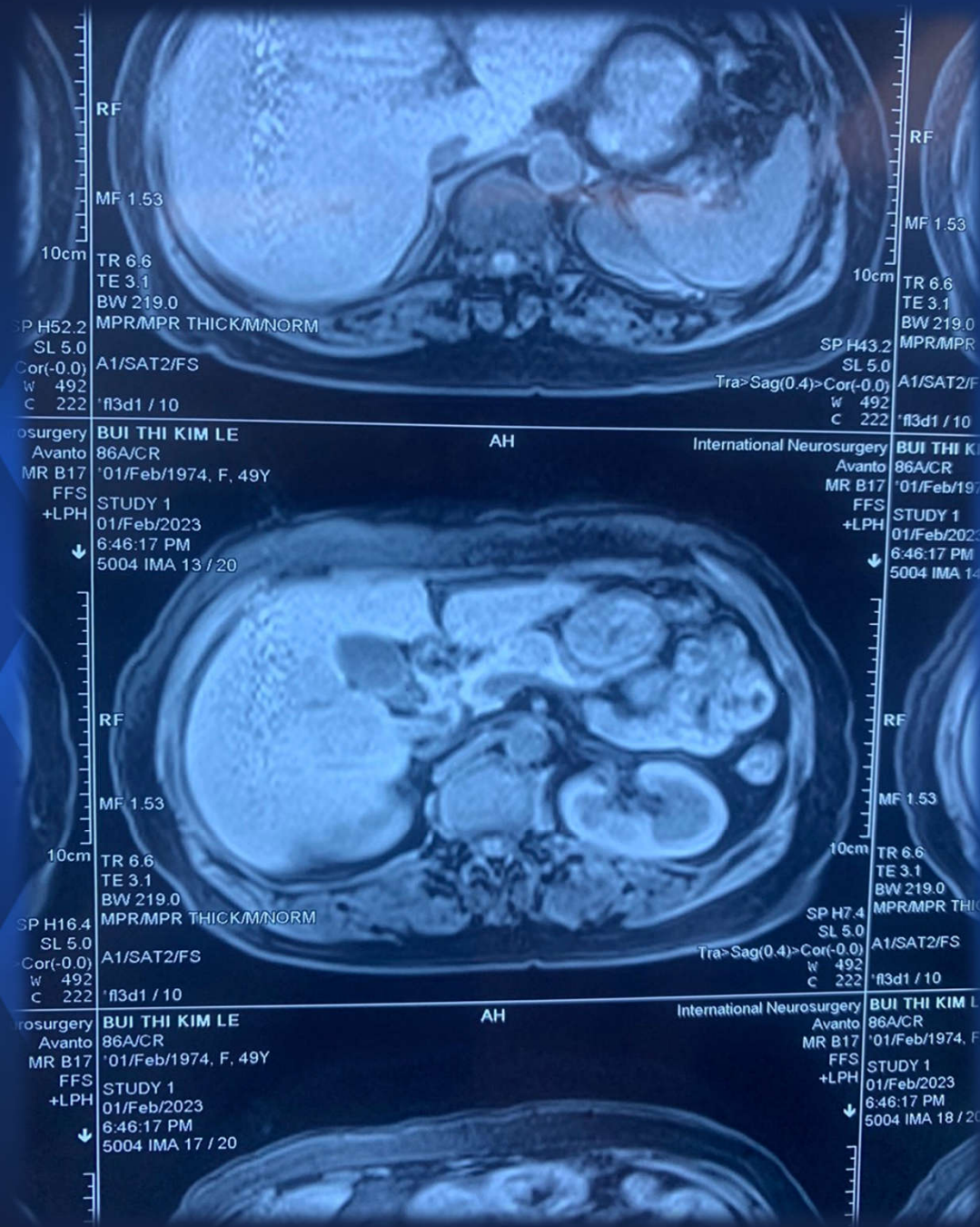

RF
MF 1.53
10cm
TR 6.6
TE 3.1
BW 219.0
MPR/MPR THICK/M/NORM
SP H52.2
SL 5.0
Cor(-0.0)
W 492
C 222

International Neurosurgery
Avanto
MR B17
FFS
+LPH
BUI THI KIM LE
86A/CR
'01/Feb/1974, F, 49Y
STUDY 1
01/Feb/2023
6:46:17 PM
5004 IMA 13 / 20

AH

International Neurosurgery
Avanto
MR B17
FFS
+LPH
BUI THI KIM LE
86A/CR
'01/Feb/1974, F, 49Y
STUDY 1
01/Feb/2023
6:46:17 PM
5004 IMA 14

RF
MF 1.53
10cm
TR 6.6
TE 3.1
BW 219.0
MPR/MPR THICK/M/NORM
SP H43.2
SL 5.0
Cor(-0.0)
W 492
C 222

RF
MF 1.53
10cm
TR 6.6
TE 3.1
BW 219.0
MPR/MPR THICK/M/NORM
SP H16.4
SL 5.0
Cor(-0.0)
W 492
C 222

International Neurosurgery
Avanto
MR B17
FFS
+LPH
BUI THI KIM LE
86A/CR
'01/Feb/1974, F, 49Y
STUDY 1
01/Feb/2023
6:46:17 PM
5004 IMA 17 / 20

AH

International Neurosurgery
Avanto
MR B17
FFS
+LPH
BUI THI KIM LE
86A/CR
'01/Feb/1974, F, 49Y
STUDY 1
01/Feb/2023
6:46:17 PM
5004 IMA 18 / 20

RF
MF 1.53
10cm
TR 6.6
TE 3.1
BW 219.0
MPR/MPR THICK/M/NORM
SP H7.4
SL 5.0
Cor(-0.0)
W 492
C 222



MEDIC





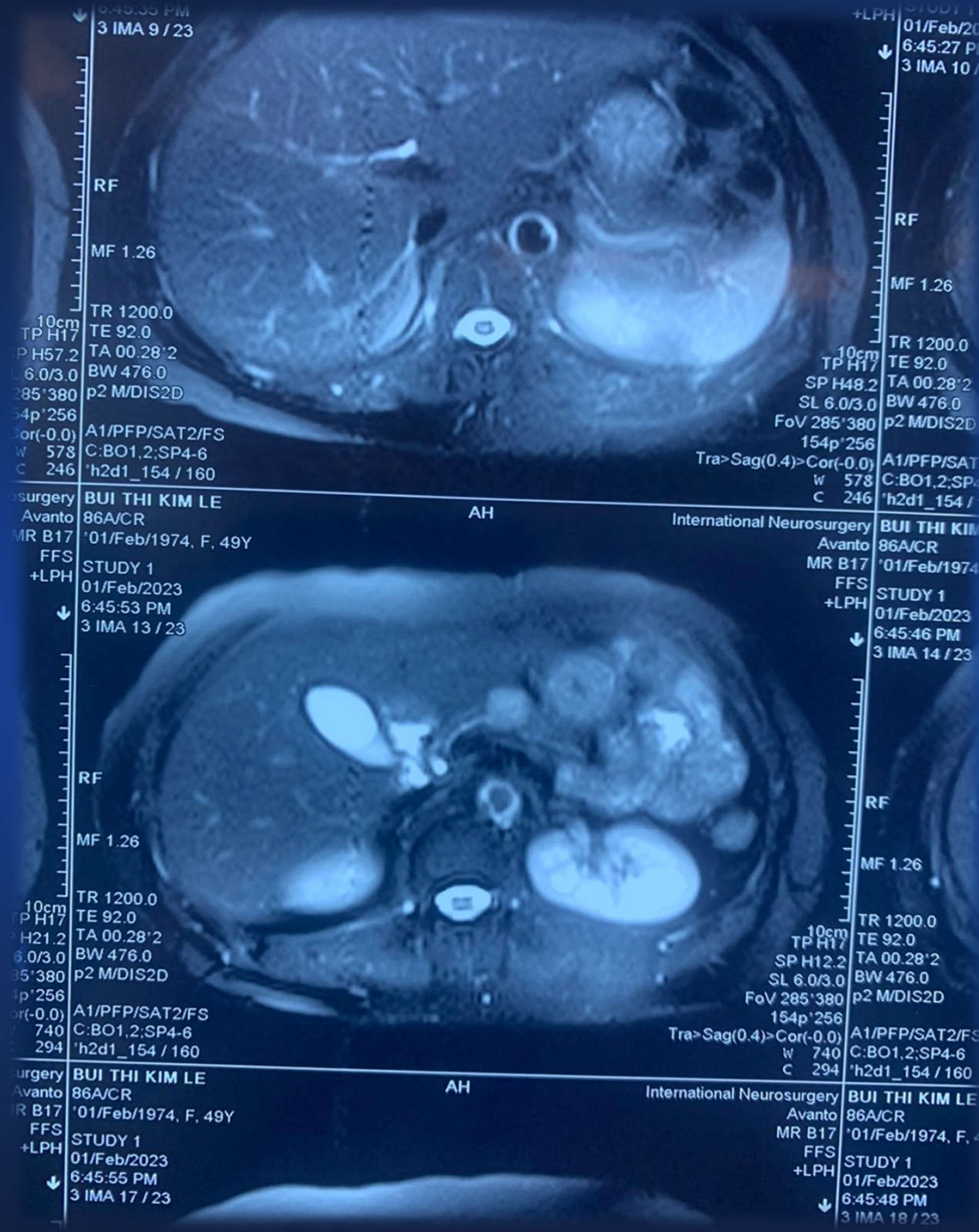

MEDIC

XN MÁU/ NƯỚC TIỂU TRƯỚC PT

		Đơn vị	Chỉ số bình thường	Thiết bị
INR	1.04			
FIB gián tiếp	6.70		1-1.2	
APTT	29.3	g/L	2-4	
rAPTT	1.00	giây	26-37	ACLTOP 7
			0.8 - 1.2	
	Sinh hóa		T/G upload kết quả:	01
Đường huyết	212 ✓	mg/dL	(70 - 110)	Aptio -
Albumin máu	4.7	g/dL	(3.5 - 5.5)	Aptio -
Protid máu	7.3	g/dL	(6 - 8)	
ALT (SGPT)	22	U/L	(5 - 49)	Aptio -
AST (SGOT)	23	U/L	(9 - 48)	Aptio -
* Bộ Bilirubin				
Bilirubin - Total	0.54	mg/dL	(0.2 - 1.0)	
Bilirubin - Direct	0.16	mg/dL	(0.0 - 0.2)	
Bilirubin - Indirect	0.38	mg/dL	(0.2 - 0.8)	
B.U.N	8	mg/dL	(7 - 20)	
Creatinin	0.65	mg/dL	(0.7 - 1.5)	Aptio -
eGFR (CKD-EPI)	104.25	mL/min/1.73m ²	≥90	
* Ion đồ máu				
Na ⁺	141	mmol/L	(135 - 150)	
K ⁺	3.2	mmol/L	(3.5 - 5.5)	
Cl ⁻	100	mmol/L	(98 - 107)	
Ca TP	2.3	mmol/L	(2.2 - 2.6)	
CEA	1.35	ng/ml	(< 5)	
CA 19.9	1.9 ✓	IU/mL	(< 35)	
* Phân tích NT (10 ts)				
pH	6.0		(5.0 - 8.0)	

MEDIC



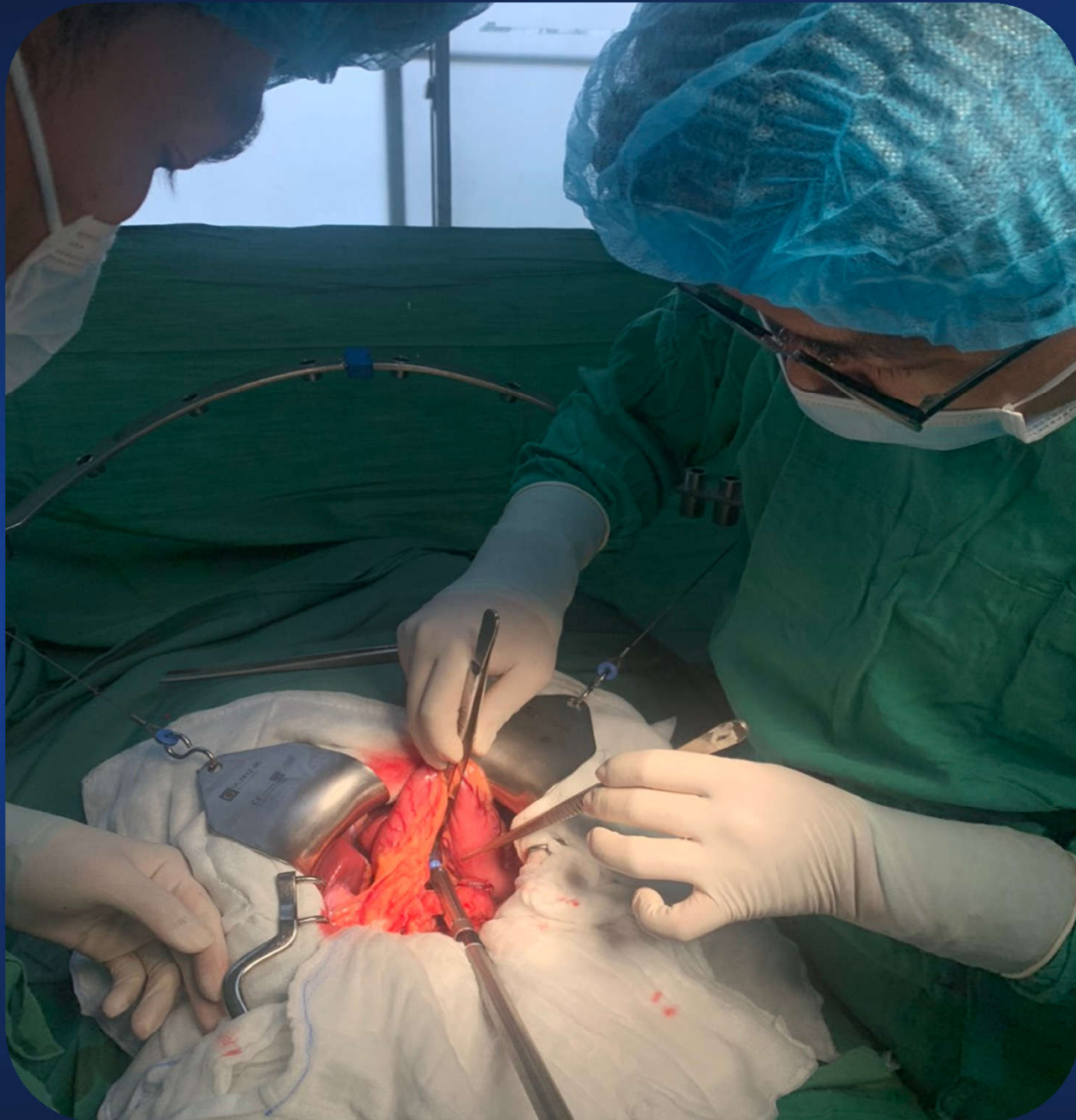

MEDIC



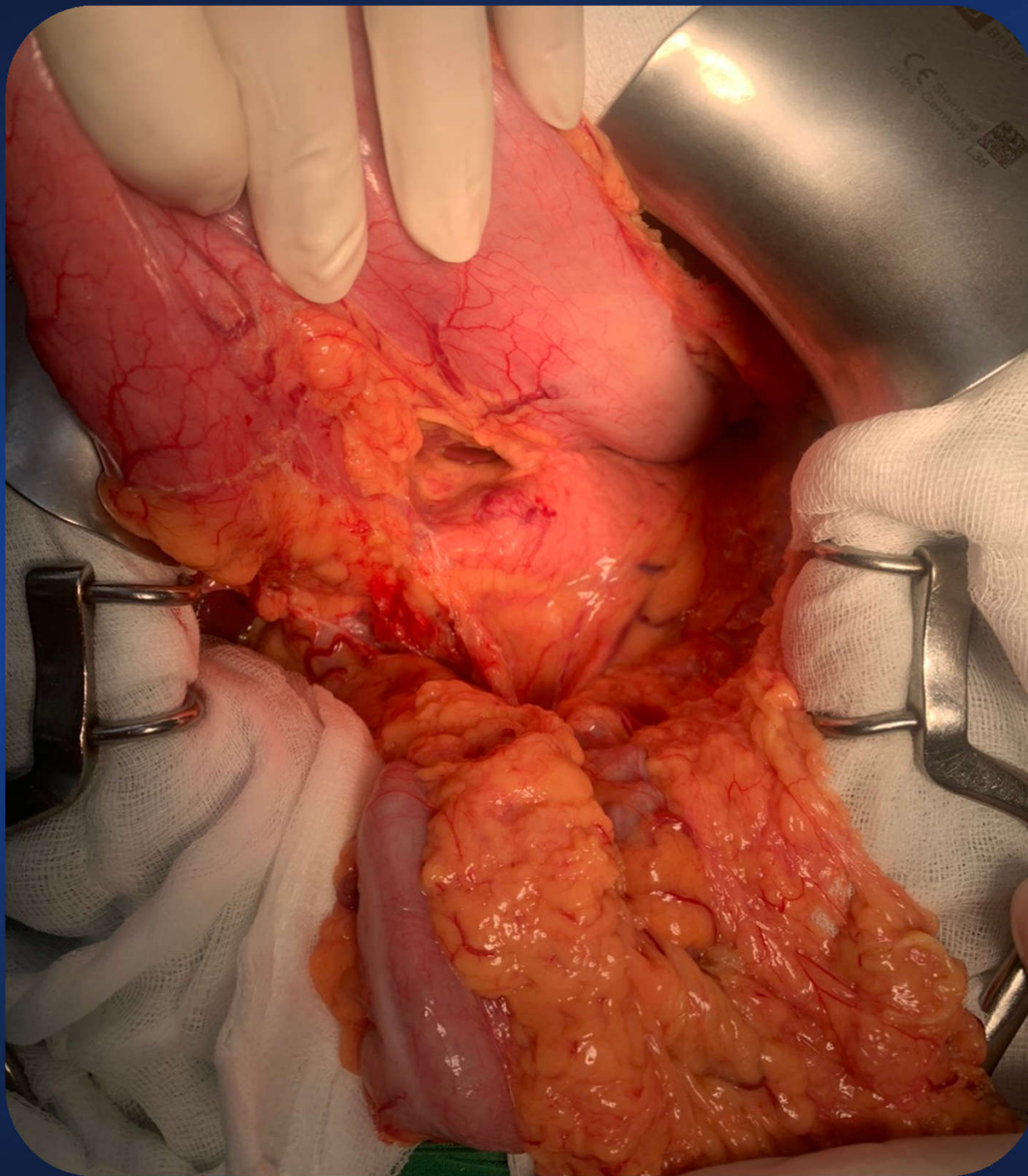

MEDIC





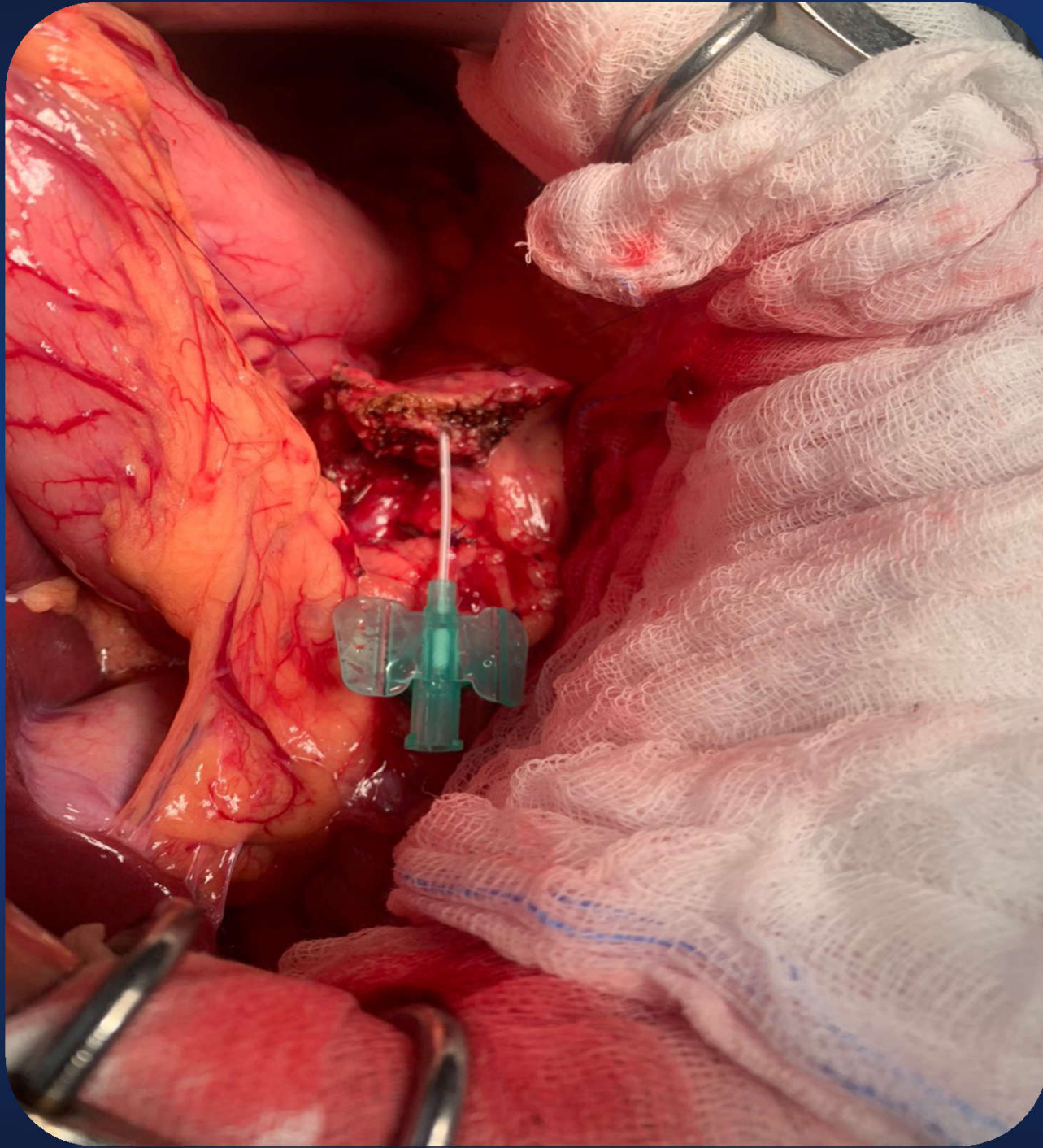

MEDIC





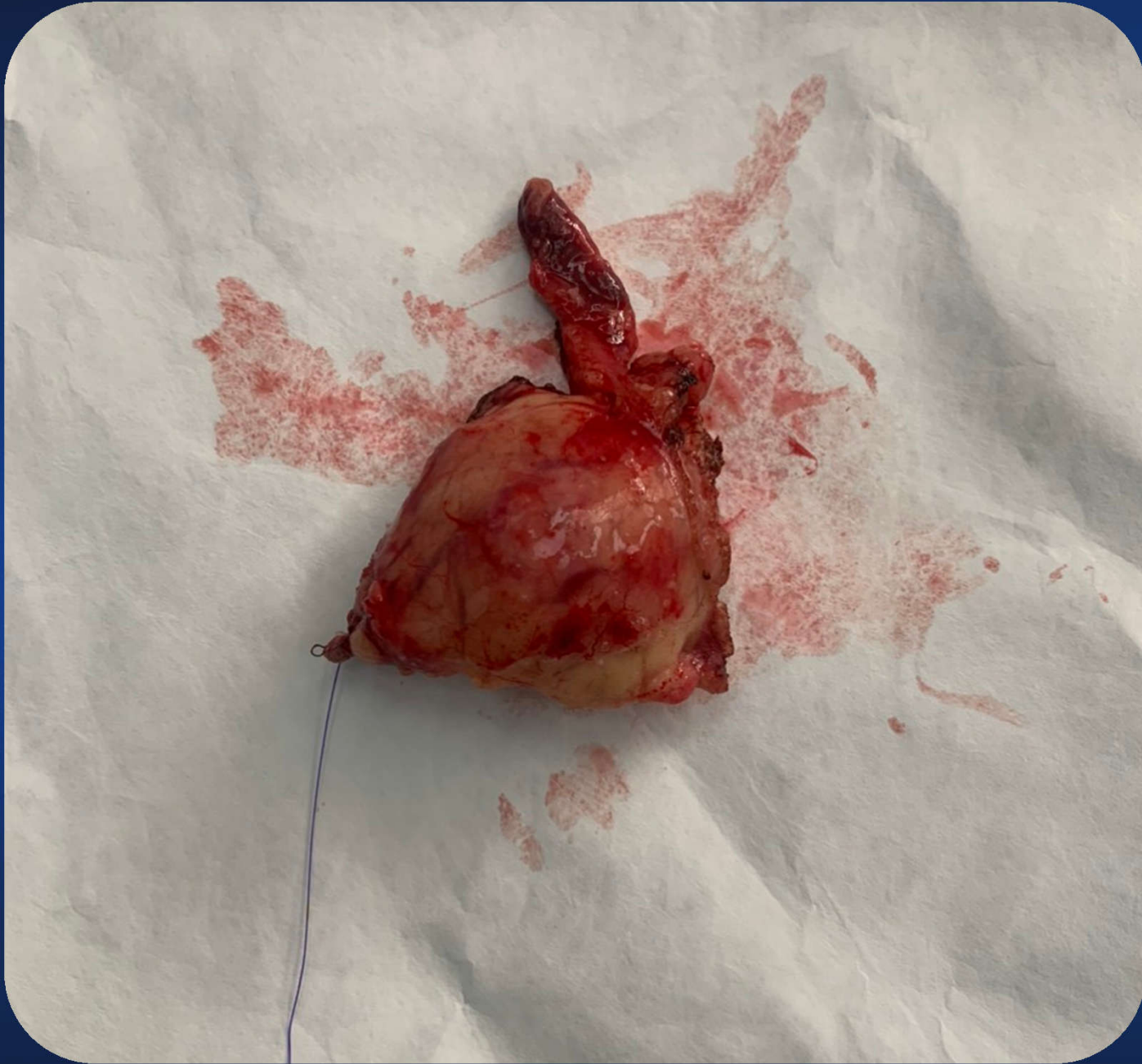

Phòng mổ: PM Số 13

PHIẾU PHẪU THUẬT/THỦ THUẬT

Họ tên bệnh nhân: **BÙI THỊ KIM LỆ** Năm sinh: 1974 Giới tính: Nữ
Ngày vào viện: 06/02/2023 Số vào viện: 2230011108 Khoa điều trị: Khoa PT-GMHS BHYT
Chẩn đoán trước phẫu thuật: U thân tụy + u cơ tuyến túi mật
Chẩn đoán sau phẫu thuật: U thân tụy + u cơ tuyến túi mật

Thành viên ekip 1:	Phương pháp vô cảm: Mê nội khí quản
Phẫu thuật viên chính: Nguyễn Phước Hưng	Bắt đầu Th.mê: 12 giờ 30 Dứt Th.mê: 14 giờ 10
Phẫu thuật viên phụ 1: Nguyễn Thế Hùng	Bắt đầu mổ: 12 giờ 40 Mổ xong: 14 giờ 20
Phẫu thuật viên phụ 2: Lê Hữu Thành	Gửi XN GPB: Có 1 ST lạnh + 1 GPBL (KQ -> KLS)
Gây mê chính (BS): Phạm Xuân Hiến	Đém vải thưa: Có đém đủ gác + đủ dao, kim + đủ dụng cụ
Gây mê phụ (KTV): Hầu Thị Phương Anh	Hình thức phẫu thuật/Thủ thuật: Chương trình
Điều dưỡng phụ mổ: Lê Kim Bích Thy	
Giúp việc: Lưu Thị Thành	

Tên phẫu thuật / thủ thuật: Ekip 1: Phẫu thuật - Nối tụy ruột, Ekip 1: Phẫu thuật -
Cắt túi mật, Ekip 1: Phẫu thuật - Cắt tụy trung tâm (MBV: 007290) (MICD:
52.53)

Phẫu thuật / Thủ thuật loại: PT Loại ĐB

TRÌNH TỰ PHẪU THUẬT/THỦ THUẬT Ê KÍP 1

LƯỢC ĐỒ PHẪU THUẬT/THỦ THUẬT Ê KÍP 1

Bệnh nhân nằm ngửa, mê nội khí quản
Vào bụng đường giữa trên rốn, 15cm
Bụng sạch, không dịch, gan hồng, phúc mạc trơn láng
Vào hậu cung mạc nối thám sát tụy, u vùng thân tụy, kích thước 3x3cm, giới hạn rõ, chưa xâm lấn thanh mạc, di động, mật độ chắc
Túi mật không sỏi, dày thành vùng đáy --> khả năng u cơ tuyến túi mật --> Cắt túi mật --> GPBL
Tiến hành phẫu tích mở bờ dưới và trên tụy, tách tụy khỏi tĩnh mạch cửa-MTT trên dễ dàng
Cắt tụy đầu gần bằng Stapler Echelon
Tiếp tục di động đoạn xa tụy về phía đuôi qua u khoảng 2cm, mô tụy mềm, kích thước ống tụy 2mm
Cắt u thân tụy --> Sinh thiết trong mổ: U tế bào tròn, khả năng u thần kinh nội tiết.
Quyết định: cắt tụy trung tâm
Cắt đoạn hồng tràng cách Treitz 40cm, TLC 75mm, đưa đưa đầu xa hồng tràng xuyên mạc treo đại tràng ngang
Tiến hành nối miệng nối tụy-ruột 2 lớp
*Lớp ngoài xuyên tụy và thanh cơ hồng tràng prolene 3.0, lớp trong giữa niêm mạc tụy và niêm mạc ruột non prolene 5.0, có luồn feeding tube 5f ống tụy, dẫn lưu trong
(Miệng nối tụy ruột theo kiểu Blumgart cải biên)
Nối chân Y, miệng nối ruột non-ruột non, cách miệng nối tụy ruột 50cm, kiểu bên bên bằng PDS 4.0
Kiểm tra cầm máu, lau rửa bụng sạch khu trú
Đặt 1 ODL cạnh miệng nối tụy ra hồng tràng
Gạc, dụng cụ đủ
Đóng bụng mũi rời vicryl 1.0
Khâu da, cố định dẫn lưu.



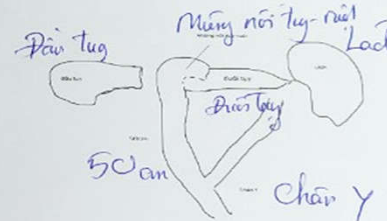

Dẫn lưu:

Bác:

Ngày rút dẫn lưu:

Ngày cắt chỉ:

Khác:

Ngày 14 tháng 02 năm 2023

PHẪU THUẬT VIÊN / THỦ THUẬT VIÊN

Ê KÍP 1

Họ tên: *B. Hưng*

CDSM: U thân tụy nghi u thần kinh nội tiết, U cơ tuyến túi mật
PPM: Cắt tụy trung tâm, cắt túi mật.



BỘ Y TẾ
BỆNH VIỆN CHỢ RẪY
KHOA NGOẠI GAN MẬT TỤY (4B3)

CỘNG HÒA XÃ HỘI CHỦ NGHĨA VIỆT NAM
Độc lập - Tự do - Hạnh phúc

MS: 01/BV-01

Số lưu trữ: 2230011108

Mã y tế : 230768290

GIẤY RA VIỆN



- Họ tên người bệnh:
- Dân tộc: Kinh
- Mã số BHXH/Thẻ BHYT số: GD 4 80 80 224 46839
- Địa chỉ:

Năm sinh: 1974 Giới: Nữ Nam

- Nghề nghiệp: Buôn bán

- Giá trị thẻ: từ 04/03/2022 đến 03/03/2023

- Vào viện lúc: giờ , ngày 6/2/2023 Ra viện lúc: giờ , ngày 21/2/2023

- Bác sĩ điều trị: Hoàng Thanh Lâm

- Chẩn đoán: D37.7 - U tân sinh chưa rõ tính chất của cơ quan tiêu hóa khác (U thân tụy); E11.9 - Bệnh đái tháo đường không phụ thuộc insuline (Chưa có biến chứng)

- Phương pháp điều trị: Phẫu thuật Cắt tụy trung tâm, đóng đầu gần, nối đầu xa - hồng tràng Roux-en-Y, cắt túi mật. Kháng sinh, giảm đau, ổn định đường huyết

- Ghi chú: Uống thuốc theo toa. Tái khám ngày 14/03/2023 tại phòng khám ngoại Gan mật tụy + Nội tiết lầu 1 Bệnh viện Chợ Rẫy. Lấy kết quả giải phẫu bệnh lý tại lầu 4 khoa Ngoại gan mật tụy bệnh viện Chợ Rẫy cùng ngày tái khám

Ngày 21 tháng 2 năm 2023
PHÓ TRƯỞNG KHOA ĐIỀU TRỊ
CHỢ RẪY

Ngày 21 tháng 2 năm 2023
TRƯỞNG KHOA ĐIỀU TRỊ

TS.BS. ĐOÀN TIẾN MỸ
Trưởng Khoa Ngoại Gan Mật Tụy
A23-CR05 1699

CÁC KHỐI U NỘI TIẾT CỦA TỤY





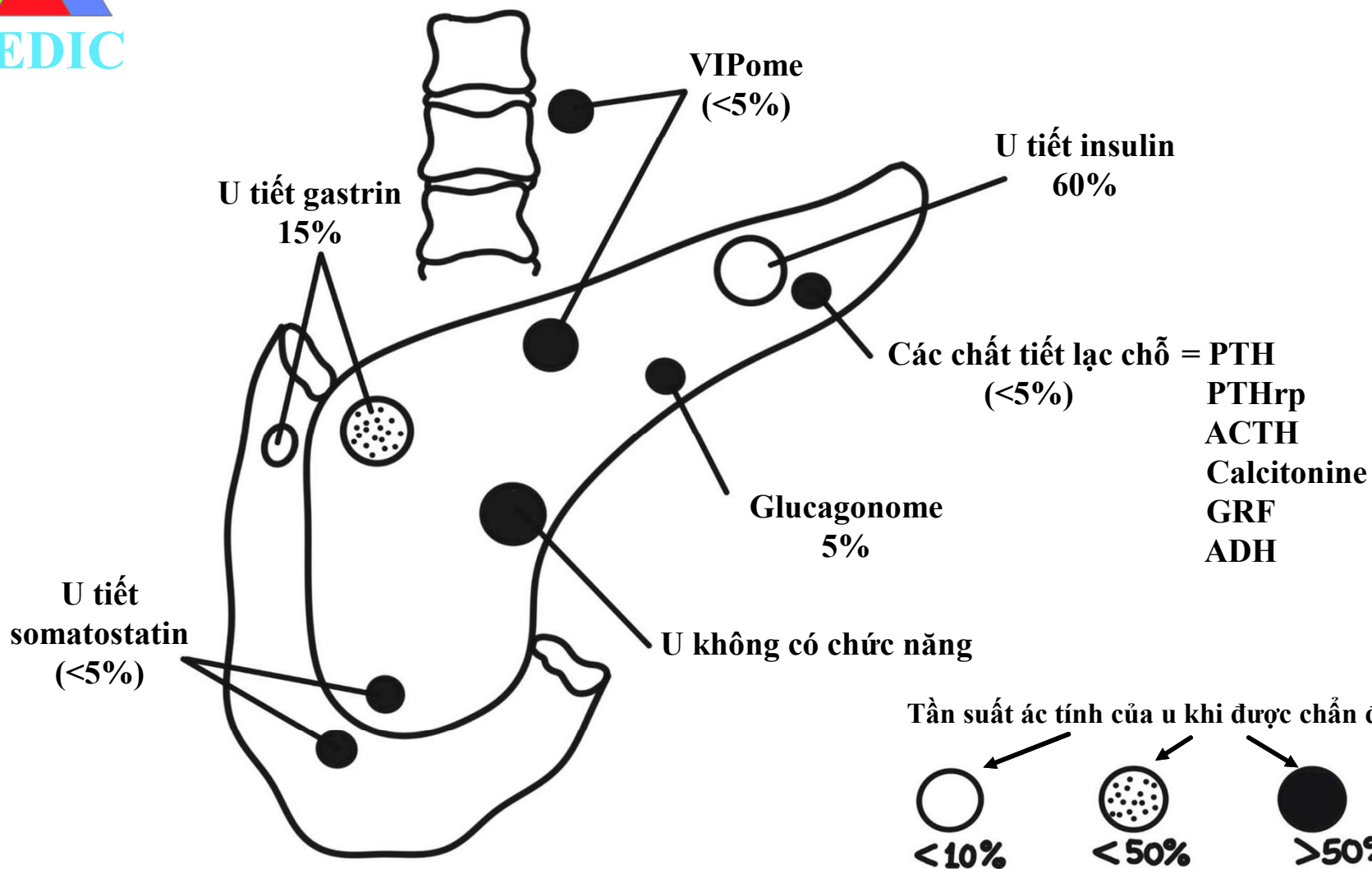

THANK YOU



CẢM ƠN ĐÃ CHÚ Ý THEO DÕI!