

CASE REPORT

# NHÂN MỘT TRƯỜNG HỢP U TUYẾN YÊN

**BS HUỲNH TRÁC LUÂN**

*PK Tổng Quát*

# I. HÀNH CHÍNH

- Họ tên: Đàm Thị P.
- Năm sinh: 1959
- Địa chỉ: huyện Nông Cống, tỉnh Thanh Hoá
- Nghề nghiệp: làm nông
- Ngày đến khám: 07/12/2022

# II. LÝ DO ĐẾN KHÁM

Tay chân to

### III. BỆNH SỬ

- 1 năm nay: BN thấy đầu, mũi to dần, sau đó đến bàn tay, bàn chân to.
- Cách 1 tháng: BN đi khám tại địa phương, không rõ chẩn đoán, được BS giới thiệu lên tuyến trên để khám lại.  
-> BN đến Medic kiểm tra.





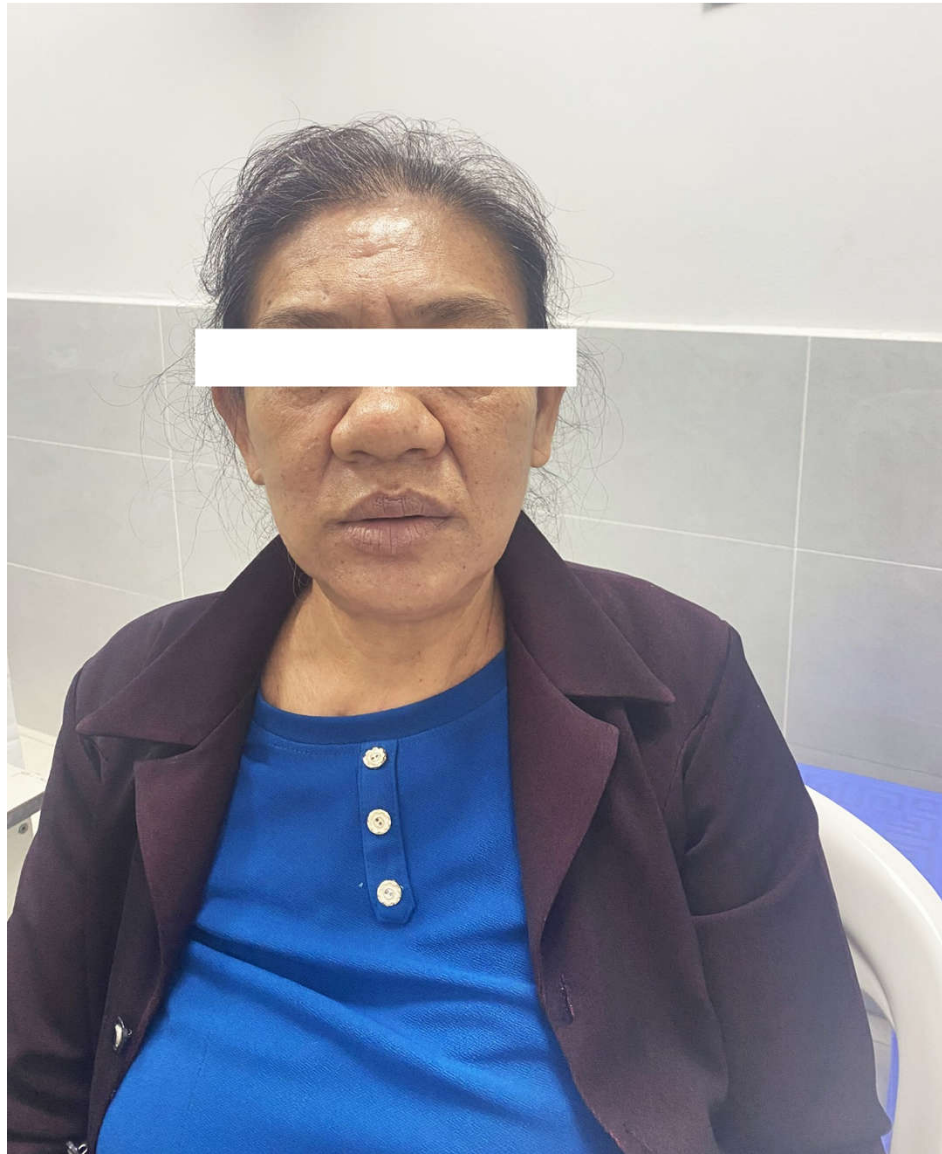

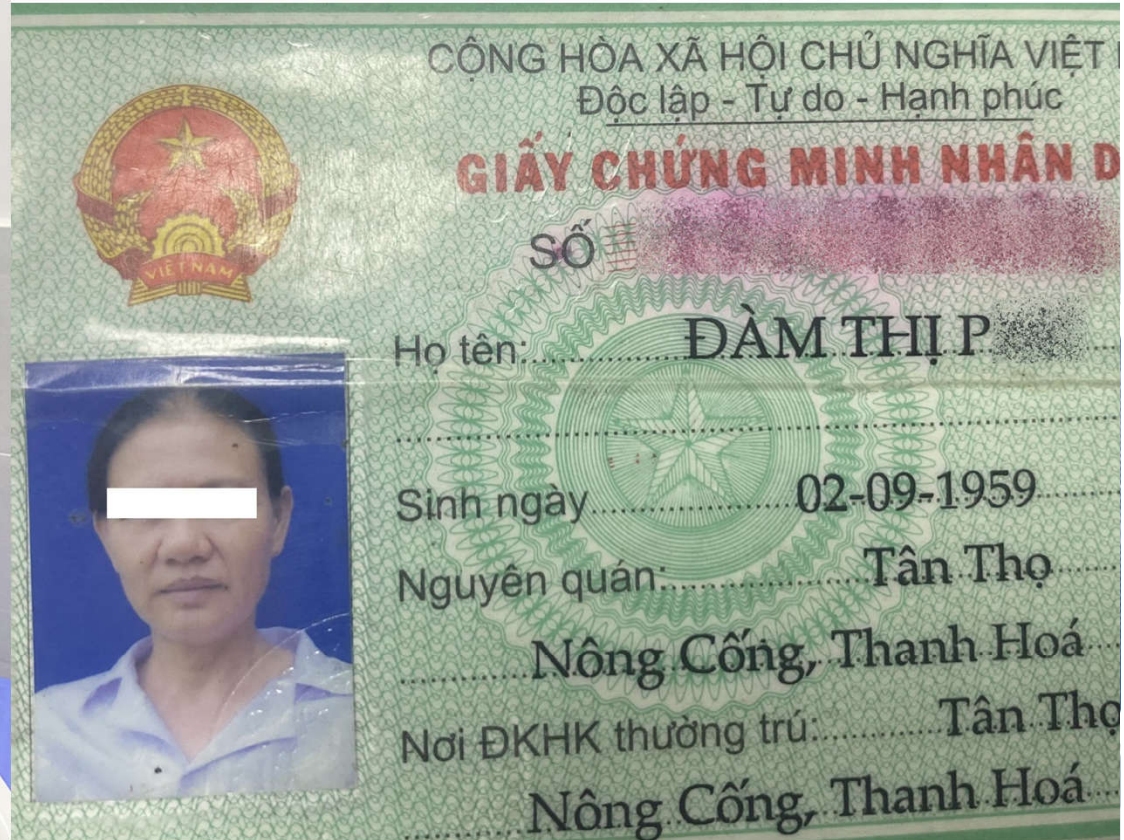

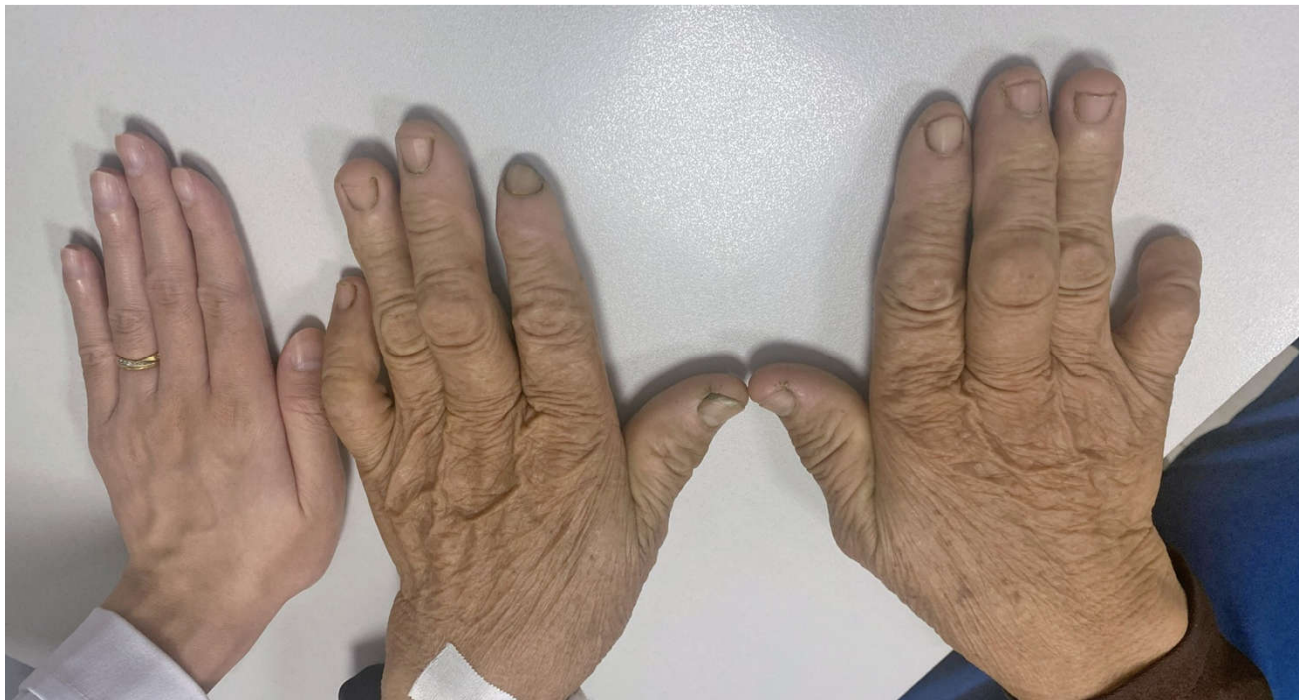

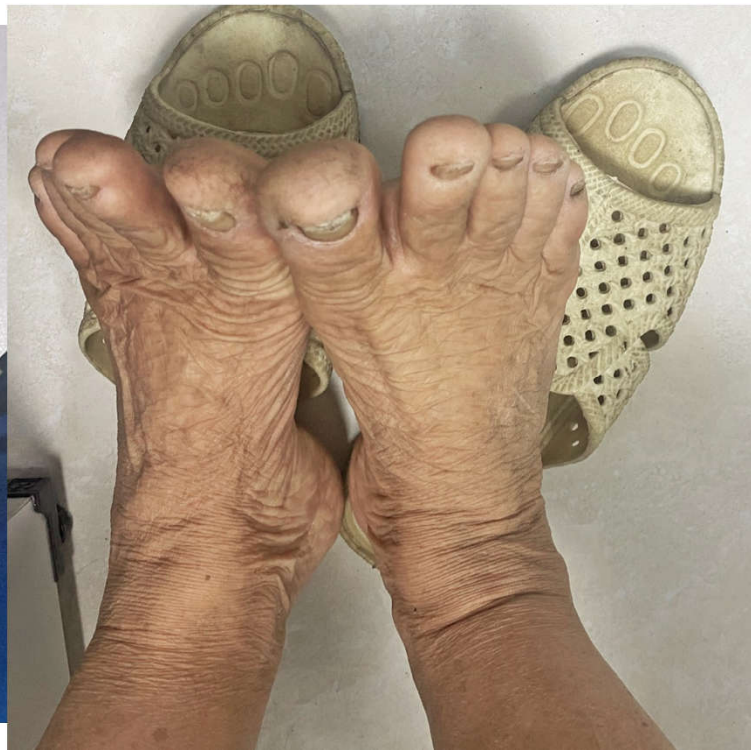

# IV. TIỀN CẢN

Chưa ghi nhận bất thường



## V. KHÁM LÂM SÀNG

- BN tỉnh, tiếp xúc tốt, tổng trạng thừa cân
- Da niêm hồng
- Không hạch ngoại biên
- Sinh hiệu:

Mạch: 73 lần/phút

Huyết áp: 122/80 mmHg

Nhiệt độ: 37°C

- Tim đều rõ
- Phổi trong
- Bụng mềm
- Không dấu thần kinh khu trú

# VI. ĐẶT VẤN ĐỀ

To đầu chi





# VII. CẬN LÂM SÀNG



CÔNG TY TNHH Y TẾ HÒA HẢO  
PHÒNG KHÁM ĐA KHOA  
KHOA XÉT NGHIỆM (MEDIC - LAB)  
Hotline: (028) 3824 9593 - 1900 6497  
254 Hòa Hảo - P.4 - Q.10 - TP.HCM  
Tel: (028) 3927 0244 (Ext:134) - Fax: (028) 3927 1224  
Email: admin@medic-lab.com  
www.medic-lab.com / www.medic-lab.com.vn



PID: 7165491 S.T.T.: 229

Ngày giờ đăng ký: 07:15:24 07/12/2022

Ngày giờ lấy mẫu:

Ngày giờ nhận mẫu: 07:22:00 07/12/2022

**PHIẾU KẾT QUẢ XÉT NGHIỆM**

(BM.TTXN.XN.02.1 - Ngày áp dụng: 01/03/2016 - Phiên bản: 1.2)

Họ tên: ĐÀM THỊ P  
Ngày tháng năm sinh: 1959  
Số CCCD/Hộ chiếu:  
Địa chỉ:

Phái: Nữ  
Quốc tịch:  
ĐT:

Đơn vị: Medic

Nơi lấy mẫu:

Loại mẫu: Máu/N.Tiểu

BS yêu cầu: BS. CKI. HUỖNH TRÁC LUÂN

Tình trạng mẫu: Đạt

TÊN XÉT NGHIỆM	KẾT QUẢ	KHOẢNG THAM CHIẾU	MÃ QT
<b>I. HUYẾT HỌC / ĐÔNG MÁU - HEMATOLOGY / COAGULATION</b>			
<b>NFS(C.B.C)(CÔNG THỨC MÁU)<sup>1</sup></b>			
	*		
WBC	5.63	(4.0 - 10.5)10 <sup>9</sup> /L	QTHH019
% Neu	42.8	(40 - 74 %)	
% Lym	47.1	(19 - 48 %)	
% Mono	7.6	(3 - 9 %)	
% Eos	2.3	(0 - 7 %)	
% Baso	0.2	(0 - 1.5 %)	
# Neu	2.41	(1.7 - 7.0) 10 <sup>9</sup> /L	
# Lym	2.65	(1.0 - 4.0) 10 <sup>9</sup> /L	
# Mono	0.43	(0.1 - 1.0) 10 <sup>9</sup> /L	
# Eos	0.13	(0 - 0.5) 10 <sup>9</sup> /L	
# Baso	0.01	(0 - 0.2) 10 <sup>9</sup> /L	
RBC	4.14	(3.80 - 5.60)10 <sup>12</sup> /L	QTHH020
Hb	12.6	(12.0 - 18.0 g/dL)	QTHH025
Hct	38.2	(35 - 52 %)	
MCV	92.3	(80 - 97 fL)	
MCH	30.4	(26 - 32 pg)	
MCHC	33.0	(31 - 36 g/dL)	
RDW	13.1	(11.0 - 15.7%)	
PLT	306	(150 - 400)10 <sup>9</sup> /L	QTHH021
MPV	8.8	(6.30 - 12.0 fL)	
<b>II. VI SINH/NUỚC TIỂU/PHÂN/ĐÀM/DỊCH -</b>			
<b>MICROBIOLOGY/URINE/STOOL/SPUTUM/FLUID ANALYSIS</b>			
URINARY ANALYSIS:	*		QTVS044





PID: 7165491 S.T.T.: 229  
 Ngày giờ đăng ký: 07:15:24 07/12/2022  
 Ngày giờ lấy mẫu: 07:22:00 07/12/2022  
**PHIẾU KẾT QUẢ XÉT NGHIỆM**  
 (BM.TTXN.XN.02.1 - Ngày áp dụng: 01/03/2016 - Phiên bản: 12)

Họ tên: **ĐÀM THỊ P**  
 Ngày tháng năm sinh: **1959**  
 Số CCCD/Hộ chiếu:  
 Địa chỉ: **THÔN MỸ THANH, X. TÂN THO, H. NÔNG CỐNG, T. THANH HÓA**  
 Đơn vị: **Medic**  
 Nơi lấy mẫu: **BS yêu cầu: BS. CKI. HUỖNH TRÁC LUÂN**  
 Loại mẫu: **Máu/N.Tiểu** **Tình trạng mẫu: Đạt**

TÊN XÉT NGHIỆM	KẾT QUẢ	KHOẢNG THAM CHIẾU	MÃ QT
Glucose	NEG	(mmol/L)	
Bilirubin	NEG	( $\mu$ mol/L)	
Ketone	NEG	(mmol/L)	
Spe-Gravity	1.022	(1.005-1.030)	
Blood	NEG	(Negative)	
pH	5.5	(4.6-8.0)	
Protein	NEG	(g/L)	
Urobilinogen	NEG	( $\mu$ mol/L)	
Nitrite	NEG	(Negative)	
Leucocytes	NEG	(Negative)	
Color	Yellow		
Clarity	Clear		
<b>2)Urine Sediment (Cặn Lắng):</b>	.	(particles/ $\mu$ L)	
Red Blood Cells	3	(0 - 15)	
Leucocytes	1	(0 - 15)	
Calcium oxalate monohydrate	0	(0 - 6)	
Calcium oxalate dihydrate	0	(0 - 6)	
Amor.Phosphate	0	(0 - 6)	
Uric acid	0	(0 - 6)	
Casts	0	(0 - 6)	
Epithelial Cells	1	(0 - 10)	
Bacteria	1	(0 - 130)	
<b>III. SINH HOÁ - BIOCHEMISTRY</b>			
<b>HbA1C (HPLC)<sup>1</sup>:</b>	*		QTSH012
HbA1c (IFCC)	<b>59.78 H</b>	(20 - 47.5 mmol/mol)	
HbA1c (NGSP)	<b>7.62 H</b>	(4.0 - 6.50 %A1C)	

\* Đây là kết quả dạng số trả tự động từ hệ thống Medic. Bản giấy, khoa Xét nghiệm đã ký trả bệnh nhân  
 Mã QR phía trên chứa bệnh án của quý khách. Medic không chịu trách nhiệm nếu quý khách cung cấp cho người khác...  
**Lấy máu tại nhà:** 0707 032 052  
**THỜI GIAN TRẢ KẾT QUẢ TRONG VÒNG:**  
 - 70 Phút cho xét nghiệm thường qui (Sinh hóa, huyết học...)  
 - 100 Phút cho các xét nghiệm thường qui + miễn dịch  
 1. Xét nghiệm đã được công nhận ISO 15189:2012  
 2. Xét nghiệm đã tham gia ngoại kiểm  
 3. (\*) KQ đã kiểm tra lần 2 / (\*\*) KQ báo động  
 4. KQ chỉ có giá trị trên mẫu xét nghiệm hiện tại

Số trang: 2/3

H: High - L: Low



PID: 7165491 S.T.T.: 229  
 Ngày giờ đăng ký: 07:15:24 07/12/2022  
 Ngày giờ lấy mẫu: 07:22:00 07/12/2022  
**PHIẾU KẾT QUẢ XÉT NGHIỆM**  
 (BM.TTXN.XN.02.1 - Ngày áp dụng: 01/03/2016 - Phiên bản: 12)

Họ tên: **ĐÀM THỊ P**  
 Ngày tháng năm sinh: **1959**  
 Số CCCD/Hộ chiếu:  
 Địa chỉ: **THÔN MỸ THANH, X. TÂN THO, H. NÔNG CỐNG, T. THANH HÓA**  
 Đơn vị: **Medic**  
 Nơi lấy mẫu: **BS yêu cầu: BS. CKI. HUỖNH TRÁC LUÂN**  
 Loại mẫu: **Máu/N.Tiểu** **Tình trạng mẫu: Đạt**

TÊN XÉT NGHIỆM	KẾT QUẢ	KHOẢNG THAM CHIẾU	MÃ QT
<b>Glucose (mmol/L) (FPG)<sup>1</sup></b>	<b>8.07 H</b>	(4.10 - 5.90 mmol/L)	QTSH001
Glucose (mg/dL)	<b>145.3 H</b>	(73.8 - 106 mg/dL)	
<b>SGOT (AST)<sup>1</sup></b>	<b>14.81</b>	(< 35 U/L)	QTSH005
<b>SGPT (ALT)<sup>1</sup></b>	<b>10.37</b>	(< 30 U/L)	QTSH013
<b>Uric Acid/Serum<sup>1</sup></b>	<b>4.50</b>	(M: 3.4 - 7.0; F: 2.4 - 5.7 mg/dL)	QTSH014
hs CRP	<b>0.170</b>	( $\leq$ 3 mg/L)	QTSH028
Độ Lọc Cầu Thận (CKD-EPI)	*		
Creatinin/Serum <sup>2</sup>	<b>0.581</b>	(M: 0.6 - 1.3; F: 0.5 - 1.1 mg/dL)	QTSH027
eGFR (CKD-EPI)	<b>102</b>	( $\geq$ 90 mL/min/1.73 m <sup>2</sup> )	
LDL Cholesterol <sup>2</sup>	<b>3.81</b>	(<2.59; Ngưỡng: 2.59-4.13 mmol/L)	QTSH093
<b>Triglycerides<sup>1</sup></b>	<b>3.28 H</b>	(<1.70; Ngưỡng: 1.70-2.25 mmol/L)	QTSH015
	.	(Cao: 2.26 - 5.64; Rất cao $\geq$ 5.65)	
<b>IV. MIỄN DỊCH - IMMUNOLOGY</b>			
IGF-1 (Roche) <sup>2</sup>	<b>679.5 H</b>	(F: 58.3 - 176 ng/ml)	
hGH (Roche) <sup>2</sup>	<b>5.69</b>	(0.126 - 9.88 ng/mL)	QTMD151
<b>TSH u.sensitive (3rd G)<sup>1</sup></b>	<b>3.53</b>	(0.32 - 5 $\mu$ IU/ml)	QTMD009
Free T4 <sup>2</sup>	<b>0.950</b>	(0.71 - 1.85 ng/dl)	QTMD036

Thời gian duyệt: 08:04:40 07/12/2022  
 Người duyệt: DS.Phạm Văn Đức

In lần 1: 08:04:44 07/12/2022  
 Trưởng khoa xét nghiệm

*Trần*  
 ThS. Bs. Nguyễn Bảo Toàn

\* Đây là kết quả dạng số trả tự động từ hệ thống Medic. Bản giấy, khoa Xét nghiệm đã ký trả bệnh nhân  
 Mã QR phía trên chứa bệnh án của quý khách. Medic không chịu trách nhiệm nếu quý khách cung cấp cho người khác...  
**Lấy máu tại nhà:** 0707 032 052  
**THỜI GIAN TRẢ KẾT QUẢ TRONG VÒNG:**  
 - 70 Phút cho xét nghiệm thường qui (Sinh hóa, huyết học...)  
 - 100 Phút cho các xét nghiệm thường qui + miễn dịch  
 1. Xét nghiệm đã được công nhận ISO 15189:2012  
 2. Xét nghiệm đã tham gia ngoại kiểm  
 3. (\*) KQ đã kiểm tra lần 2 / (\*\*) KQ báo động  
 4. KQ chỉ có giá trị trên mẫu xét nghiệm hiện tại

Số trang: 3/3

H: High - L: Low



CÔNG TY TNHH Y TẾ HÒA HẢO - PHÒNG KHÁM ĐA KHOA  
(Tên cũ: TRUNG TÂM CHẨN ĐOÁN Y KHOA - MEDIC)  
254 Hòa Hảo, P.4, Q.10, TP. Hồ Chí Minh  
ĐT: 028.39270284 - 028.39272136, Mail: hoahao254@medic.com.vn

Đăng ký khám trực tuyến :  
<http://medichh.nthsoft.vn>  
Hoặc app: Medic Hoa Hao



Qr code kết quả chứa bệnh án của quý khách. Medic không chịu trách nhiệm nếu quý khách cung cấp cho người khác.

QRCode kết quả

## MEDIC MRI REPORT

STT : 221207040 Ngày ĐK : 07/12/2022 07:27  
Bệnh nhân : ĐÀM THỊ P Tuổi : 63 Nữ  
Địa chỉ :  
Bác sĩ chỉ định : BS. CKI. HUỖNH TRÁC LUÂN  
Bệnh viện : MEDIC Khoa : PK  
LÝ DO KHÁM : TD ACROMEGALY  
Máy : SIEMEN ESSENZA 1  
Vùng : MRI TUYẾN YÊN **Tiêm chất tương phản**  
Kết quả : Não bệnh nhân được khảo sát qua các mặt cắt theo những chuỗi xung: Sagittal T1WI, Axial T2WI, Axial T2 FLAIR, Coronal dynamic.  
Có tiêm thuốc tương phản Gadovist 5ml  
XOANG:  
- Dày niêm mạc xoang sàng và hàm hai bên  
- Vòm hầu và các khoang cạnh hầu hai bên trống. Các tế bào chũm hai bên sáng đều.  
HỒ SAU:  
- Không thấy bất thường tín hiệu nhu mô thân não, tiểu não trên T1WI, T2WI và T2 FLAIR.  
- Não thất 4 ở giữa, không giãn.  
- Các bể dịch não tủy quanh thân não bình thường.  
VÙNG YÊN:  
- Tuyến yên to. Có khối choán chỗ thùy phải hố yên - trên yên, d# 16x8x9 mm (cao x ngang x trước sau), đẩy lệch cuống tuyến yên sang trái, bắt thuốc kém hơn nhu mô tuyến yên lân cận trên các hình dynamic  
TĂNG TRÊN LẾU :  
- Vài nốt thương tổn nhỏ trong chất trắng dưới vỏ vùng thùy trán-đỉnh hai bên, tín hiệu cao trên T2WI, T2 Flair.  
- Hệ thống não thất bình thường về hình dạng, tín hiệu, kích thước.  
- Cấu trúc đường giữa không lệch. Rãnh vỏ não bình thường.  
\*\*\* KẾT LUẬN:  
Thương tổn chất trắng dạng nốt dưới vỏ thùy trán-đỉnh hai bên: Bệnh lý chất trắng do thương tổn mạch máu nhỏ.  
Adenoma tuyến yên - d# 16x8x9 mm, đẩy lệch cuống tuyến yên sang trái  
Viêm xoang sàng và hàm hai bên

Tp. Hồ Chí Minh, ngày 07/12/2022 08:41  
(Bác sĩ đã ký)





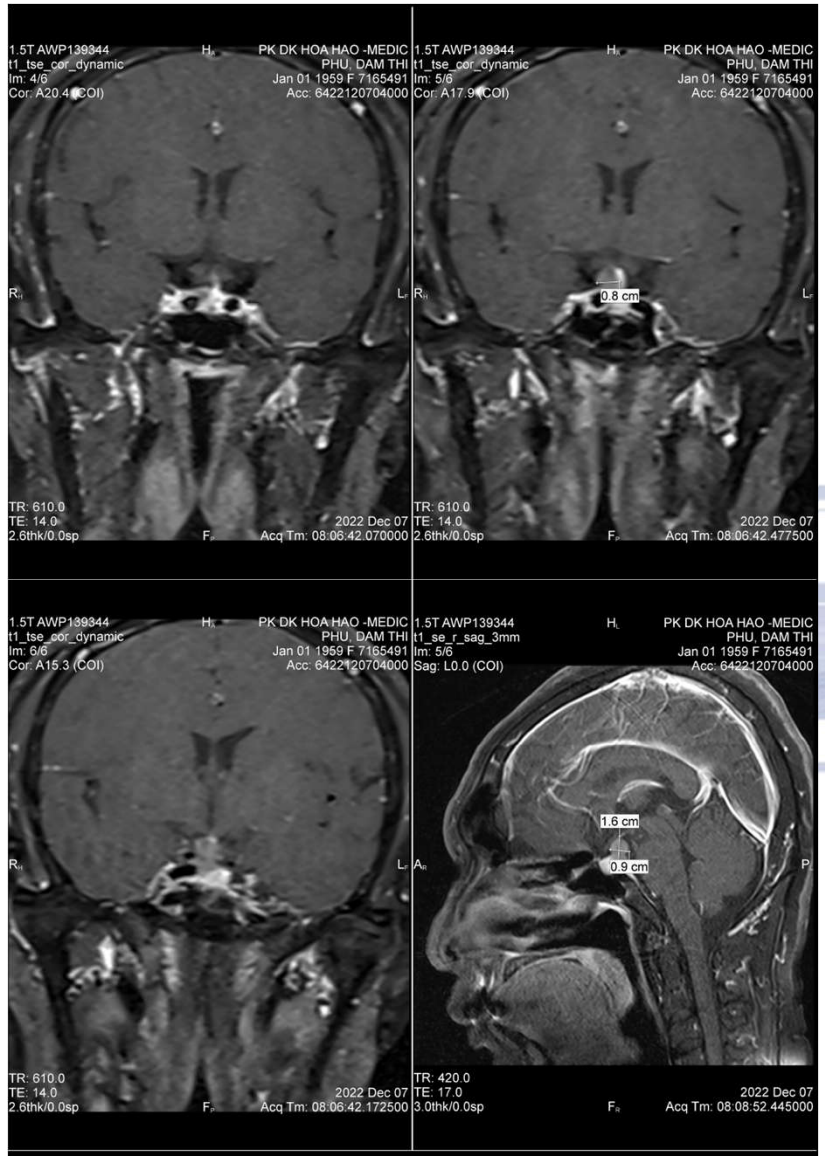

# VIII. CHẨN ĐOÁN XÁC ĐỊNH

To đầu chi do Adenoma tuyến yên – Đái tháo đường type 2

# IX. ĐIỀU TRỊ

Chuyển BV Chợ Rẫy phẫu thuật u tuyến yên

Thank  
you

