

CA LÂM SÀNG: VIÊM DẠ DÀY

BS NGUYỄN TRUNG KIÊN
Phòng Nội Soi Tiêu Hóa

PHẦN HÀNH CHÁNH:

- BỆNH NHÂN: PHẠM THỊ HỒNG, 52M
- KHÁM TẠI MEDIC NGÀY : 30/03/2021
- LÍ DO KHÁM BỆNH: KIỂM TRA SỨC KHỎE

ECG



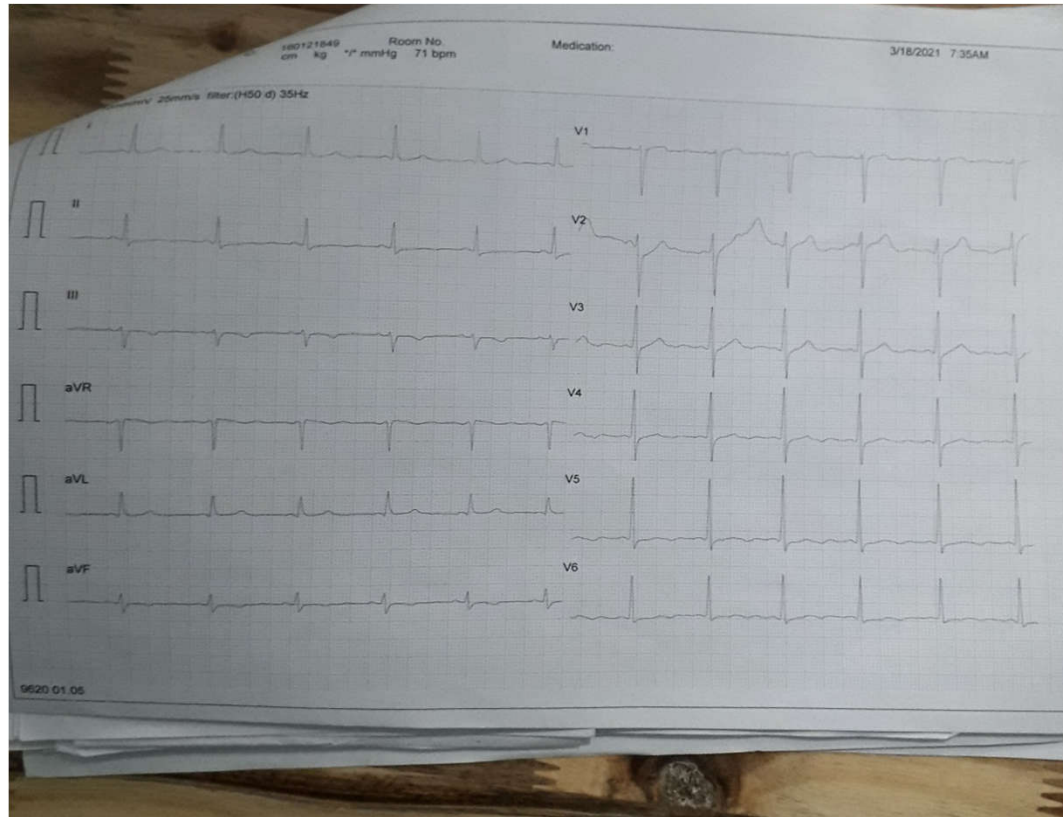

Nơi chỉ định: PKIN (Tiểu Huyết) (P3208) -
BS. Hà Đức Tú

Góc alpha: 20 Nhịp: Xoang Tần số: 71
Độ dài PR: 0.14s QRS: 0.08s QT: 0.40s
Sóng P: Ngoại biên: BT
Trước ngực: BT
Sóng QRS: Ngoại biên: BT
Trước ngực: BT
Đoạn ST: Ngoại biên: BT
Trước ngực: BT
Sóng T: Ngoại biên: BT
Trước ngực: BT
Sóng U: Ngoại biên: BT
Trước ngực: BT

Kết luận NHỊP XOANG F=71 L/P - TRỰC TRUNG GIAN.

hc

BS. NGUYỄN VĂN CHỨC
Bác sĩ:

Hẹn ngày tái khám;

Thứ..... Ngày..... lúc..... giờ.....

Hoàn Mỹ Đà Nẵng
Tôn Tâm Chăm Sóc

Bộ
291
Q. Thanh
ĐT: 0236.3655675

DIỆN TÂM ĐỒ - ĐIỆN TOÁN



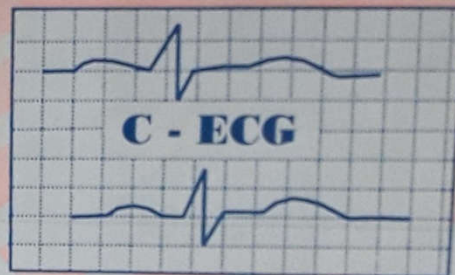

-Họ tên: [Redacted] Tuổi: 01/01/1969 Giới: Nữ
-Địa chỉ: [Redacted] Ngày: 18/3/2021 7:32:15
-ID: Ngày:
-Code:

SIÊU ÂM BỤNG

BỆNH VIỆN ĐA KHOA HOÀN MỸ ĐÀ NẴNG
291 Nguyễn Văn Linh, Q. Thanh Khê, Đà Nẵng
ĐT: 0236.3650670 Fax: 0236.3650272

KẾT QUẢ SIÊU ÂM

Năm sinh : 01/01/1969 Giới : Nữ
Quảng Ngãi

Chỉ định: Hà Đức Tú
Siêu âm : 18/03/2021 07:37:55


Khoa: PK Nội Tiêu Hóa 1 (P3208)
ID : 501717.160121849

SIÊU ÂM MÀU BỤNG TỔNG QUÁT / GENERAL ABDOMINAL ULTRASOUND (DOPPLER COLOR)

Mô tả :

- GAN : không lớn , bờ đều, giảm âm vùng sâu, tưới máu bình thường
- MẬT : Túi mật không sỏi, không giãn. Đường mật không sỏi, không giãn
- LÁCH , TUY : không lớn, cấu trúc đồng nhất, tưới máu bình thường.
- THẬN-NIÊU : + Thận (P): không sỏi, không ứ nước, tưới máu bình thường.
+ Thận (T): không sỏi, không ứ nước, tưới máu bình thường.
- ĐỘNG MẠCH CHỦ BỤNG : không phình.
- BÀNG QUANG : không sỏi, không dây vách.
- Tử cung: không lớn, cấu trúc đồng nhất ; Buồng trứng: không u.

Kết luận :
GAN NHIỄM MỜ ĐỘ I



Ngày 18 tháng 3 năm 2021
BÁC SĨ SIÊU ÂM
Thủy Trang
BS. NGUYỄN THỊ THỦY TRANG

X-QUANG PHỔI

BỆNH VIỆN ĐA KHOA HOÀN MỸ ĐÀ NẴNG
291 Nguyễn Văn Linh, Q. Thanh Khê, Đà Nẵng
ĐT: 0236.3650676 | Fax: 0236.3650272
Email: contactus.danang@hoanmy.com
Website: www.hoanmy.com/danang

PHIẾU KẾT QUẢ X-QUANG KỸ THUẬT SỐ

Họ tên: ██████████ Năm sinh: 01/01/1969 (52 tuổi) Giới tính: Nữ
Mã y tế: 501717.160121849 Phòng: ██████████ Giường: ██████████
Địa chỉ: ██████████

Bác sĩ chỉ định: Hà Đức Tú PK Nội Tiêu Hóa 1 (P3208)
Ngày chỉ định: 18/03/2021 Ngày chụp: 18/3/2021 7:28:01

Chẩn đoán: viêm dạ dày và tá tràng/ tăng huyết áp

Cơ quan chụp: Chụp Xquang ngực thẳng (GP) (18.0119.0028) (số Thuộc cân quang:
hóa 1 phim) / Chest XRay PA

KỸ THUẬT:
Ngực thẳng

MÔ TẢ:

- Thành ngực: Bình thường.
- Trung thất: Bóng tim không lớn, Rốn phổi: Chưa phát hiện bất thường.
Cung động mạch chủ không phình
- Nhu mô phổi: Không thấy thương tổn nhu mô phổi.
- Màng phổi: Chưa thấy dấu hiệu bệnh lý.
- Vòm hoành: Bình thường.

KẾT LUẬN:
HÌNH ẢNH TIM PHỔI BÌNH THƯỜNG.

Đề nghị:

Ngày 18 / 03 / 2021


BS. HỒ VĂN QUỐC

NỘI SOI DẠ DÀY

BỆNH VIỆN DA KHOA HOÀN MỸ ĐÀ NẴNG
291 Nguyễn Văn Linh, Q. Thanh Khê, Đà Nẵng
ĐT: 0236.3650676 - 3650272 | Fax: 0236.3650272
E-mail: contactus.danang@hoanmy.com
Website: www.hoanmy.com/danang

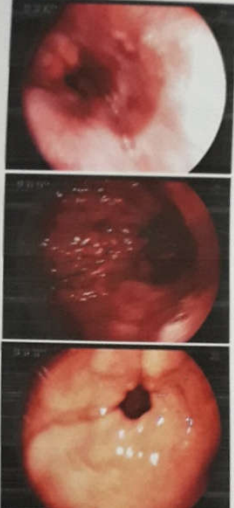
KẾT QUẢ NỘI SOI
Năm sinh: 01/01/1969 | Giới tính: Nữ
Số bệnh án: [REDACTED]
Khoa: PK Nội Tiêu Hóa 1 (P3208)
BS gây mê: [REDACTED] | Máy nội soi: [REDACTED]

Nội dung: Nội Soi Dạ Dày Ống Mềm Không Sinh Thiết (T2) Gastro-Duodenoscopy
Ngày thực hiện: 18/3/2021 7:49:00
Số bệnh án: 169121849
Chẩn đoán: Hà Thúc Tú

Tương trình kết quả:
Thực quản: Bình thường
Đường Z cách răng: 38 cm
Tâm vị, Phình vị: Bình thường
Dạ dày: Sạch, co bóp tốt
Thần vị: Viêm phù nề nhiều kèm mềm mại
Hạt ở cong: Viêm phù nề nhiều kèm mềm mại
Vùng Góc: Viêm phù nề - xung huyết
Hang vị: Viêm phù nề - xung huyết
Môn vị: Tròn, co bóp tốt
Tá tràng
Hành tá tràng: Bình thường
D1: Bình thường

Kết Luận: VIÊM PHÙ NẸ NHIỀU NIÊM MẠC THẦN VỊ DẠ DÀY (SINH THIẾT) THEO ĐÔI U LYM PHO DẠ DÀY.
Clotest: ÂM TÍNH
Đề nghị: CHỤP CT.SCANER BỤNG

BÁC SĨ NỘI SOI

BS. ĐẶNG PHỤC



vist

XÉT NGHIỆM MÁU

Phòng Xét Nghiệm | Đà Nẵng
 Viện Y Học Nhiệt Đới
 Địa chỉ: 1314, B- QT QL- 5.8- BM01
 Điện thoại: (84) 236 3 690 372

PHIẾU KẾT QUẢ XÉT NGHIỆM

PHẠM THỊ HỒNG
 180321-36104

Mã y tế: 501717.160121849
 Năm sinh: 01/01/1969 | Giới tính: Nữ
 Đối tượng: BHYT 80%
 Điện thoại: 0397484275
 Đơn vị: PK Nội Tiêu Hóa 1 (P3208)

Giờ lấy mẫu: 18/03/2021 09:25 | Người lấy mẫu: Hồ Thị Tuyết
 Giờ nhận mẫu: 18/03/2021 09:37 | Người nhận mẫu: Ng Đức Duy Thức

Tình trạng mẫu: Đạt

TÊN XÉT NGHIỆM	KẾT QUẢ	ĐƠN VỊ	GIÁ TRỊ THAM CHIẾU	MÁY XN	Ghi chú
HUẬT HỌC					
NGFL (PTTB máu bằng máy đếm Laser)					Celldyn Ruby
Erythrocytes (RBC)	5.49	T/L	3.60 - 4.69		Celldyn Ruby
Hematocrit	0.49	L/L	0.37 - 0.50		Celldyn Ruby
MCV	88.9	fL	80 - 99		Celldyn Ruby
MCH	29.0	pg	27 - 31		Celldyn Ruby
MCHC	326	g/L	330 - 370		Celldyn Ruby
RDW	11.4	%CV	11.5 - 14.5		Celldyn Ruby
Platelets (PLT)	159	g/L	110 - 142		Celldyn Ruby
Leukocytes (WBC)	8.4	G/L	3.7 - 10.1		Celldyn Ruby
Neutrophils %	57.2	%	39.3 - 73.7		Celldyn Ruby
Eosinophils %	11.2	%	0.6 - 7.3		Celldyn Ruby
Lymphocytes %	5.0	%	4.4 - 12.7		Celldyn Ruby
Basophils %	1.0	%	0.0 - 1.7		Celldyn Ruby
Monocytes %	25.6	%	18.0 - 48.3		Celldyn Ruby
Neutrophils	4.83	G/L	1.63 - 6.96		Celldyn Ruby
Eosinophils	0.95	G/L	0.03 - 0.44		Celldyn Ruby
Lymphocytes	0.42	G/L	0.24 - 0.79		Celldyn Ruby
Basophils	0.09	G/L	0.00 - 0.08		Celldyn Ruby
Monocytes	2.16	G/L	1.09 - 2.99		Celldyn Ruby
Platelets (PLT)	403	G/L	150 - 400		Celldyn Ruby
MPV	5.41	fL	6.90 - 10.6		Celldyn Ruby
PDW	0.22	%	0.1 - 0.5		Celldyn Ruby
PLRW	19.3	%	9.0 - 35.0		Celldyn Ruby

Người thực hiện: Nguyễn Thị Hiếu | Người kiểm tra: Ng T Thủy Trang

Thời gian in: 18/03/2021 10:04
TRƯỞNG KHOA XÉT NGHIỆM

Thh
BS. PHẠM THỊ THANH HUYỀN

THANH TOÁN ĐÚNG TUYẾN
 VỚI MỌI THẺ BẢO HIỂM Y TẾ

1314.B-QTQL-5.8-BM01 | 1/2

SIÊU ÂM TIM

BỆNH VIỆN ĐA KHOA HOÀN MỸ ĐÀ NẴNG
291 Nguyễn Văn Linh, Q. Thanh Khê, Đà Nẵng
ĐT: 0236.3650676; Fax: 0236.3650272

KẾT QUẢ SIÊU ÂM TIM MÀU


Họ tên: [Redacted] Năm sinh: 01/01/1969 Giới: Nữ
Số: Xã [Redacted] Ng Ngãi
Chỉ định: Võ Nguyễn Quý Tuấn Khoa: PK Tim Mạch (P3304)
Ngày siêu âm: 18/03/2021 08:27:06 ID: 501717.160121849

SIÊU ÂM DOPPLER MÀU TIM/MẠCH MÁU / ECHOCARDIOGRAPHY

Mô tả:

- Situs solitus. Levocardia. Tương hợp tĩnh mạch-nhĩ, nhĩ-thất, thất-dại động mạch. Quay động mạch chủ quay trái.
- Không hẹp các TM phổi đỏ về nhĩ trái.
- TMC dưới hợp lưu với TM gan đỏ về nhĩ phải.
- Không thông liên nhĩ. Không thông liên thất. Không thấy ống động mạch.
- Không hẹp van hai lá. Hở van hai lá nhẹ.
- Thất trái không dày IVSd=11.3mm, không giãn LVIDd=50.4mm, co bóp tốt, không thấy rối loạn vận động vùng. EF=62%. Chức năng tâm trương thất trái bình thường.
- Van ĐMC ba mảnh. Không hẹp hở chủ. Không hẹp eo ĐMC.
- Van ba lá không hẹp. Hở van ba lá nhẹ. PAPS=25mmHg.
- Thất phải không giãn, co bóp tốt. TAPSE=21mm.
- Không hẹp phổi. Hở phổi nhẹ. PAPm=15mmHg. Không tăng áp phổi.
- Hai nhánh động mạch phổi hợp lưu, kích thước tốt.
- Một TMC trên bên phải.

Kết luận:
HIỆN TẠI CHƯA PHÁT HIỆN BẤT THƯỜNG TRÊN SIÊU ÂM TIM.



Ngày 18 tháng 3 năm 2021
BÁC SĨ SIÊU ÂM

BS. PHAN MẠI

XÉT NGHIỆM MÁU TRƯỚC CHỤP CT BỤNG

Phòng Khám Đa Khoa Mỹ Đà Nẵng
Số 100 Nguyễn Văn Linh, Quận Hải Châu, TP. Đà Nẵng
Điện thoại: (84) 236 3 800 372

PHIẾU KẾT QUẢ XÉT NGHIỆM

PHẠM THỊ HỒNG
180321-36104

Mã y tế: 501717.160121849
Năm sinh: 01/01/1969 Giới tính: Nữ
Đổi tủy: BHYT 80%
Điện thoại: 0397484275
Đơn vị: PK Nội Tiêu Hóa I (P3208)
Giờ lấy mẫu: 18/03/2021 09:25 Người lấy mẫu: Hồ Thị Tuyết

Giờ nhận mẫu: 18/03/2021 09:37 Người nhận mẫu: Ng. Đức Duy Thúc

TÊN XÉT NGHIỆM	KẾT QUẢ	ĐƠN VỊ	GIÁ TRỊ THAM CHIEU	MÁY XN	Ghi chú
SINH HÓA					
Creatinin	61.9	μmol/L	50.4 - 98.1	Architect	

Người thực hiện: Nguyễn Thị Hiếu Người kiểm tra: Ng T Thủy Trang


Thời gian in: 18/03/2021 10:04
TRƯỞNG KHOA XÉT NGHIỆM

Thh
BS. PHẠM THỊ THANH HUYỀN

THANH TOÁN ĐÚNG TUYẾN
VỚI MỌI THẺ BẢO HIỂM Y TẾ

2/2

CT BỤNG

**BỆNH VIỆN ĐA KHOA HOÀN MỸ ĐÀ NẴNG**
291 Nguyễn Văn Linh, Q. Thanh Khê, Đà Nẵng
ĐT: 0236.3650676 | Fax: 0236.3656272
Email: contactus.danang@hoanmy.com
Website: www.hoanmy.com/danang

KẾT QUẢ CT 64 LÁT CẮT (MSCT 64)

Tên bệnh nhân: [REDACTED] Năm sinh: 01/01/1969 Giới: Nữ
Địa chỉ: [REDACTED]
Bác sĩ chỉ định: BS. Hà Đức Tú Khoa: PK Nội Tiêu Hóa 1 (P3208)
Bệnh viện: Bệnh Viện Đa Khoa Hoàn Mỹ Đà Nẵng ID: 501717.160121849
Lâm sàng: viêm dạ dày hp (-) / td u lympho dạ dày
Máy: Ngày chụp: 18/03/2021 09:25:16
Vùng khảo sát: (BHYT) Chụp cắt lớp vi tính tăng trên ổ bụng t
RIS ID: CT-210318-013 Thuốc cản quang:

KỸ THUẬT:
Chụp lát cắt 0,652mm trên máy MSCT 64 LightSpeed VCT. Dữ liệu không và có tiêm 65ml Ultravist 300 thuốc cản quang được tái tạo và xử lý trên Workstation với các định dạng MPR, 2D và 3D.

MÔ TẢ:
-GAN: Không lớn, bờ đều. Không thấy bất thường đậm độ nhu mô gan trên phim.
-ĐƯỜNG MẬT: Không thấy sỏi cản quang, không thấy giãn đường mật trong và ngoài gan.
-TỤY TẠNG: Đầu, thân tụy xuất hiện bình thường, đuôi tụy có 1 nang #10mm, không ngấm thuốc sau tiêm. LÁCH: Bình thường.
-THẬN: Cấu trúc 2 thận bình thường, không thấy sỏi cản quang.
-ÓNG TIỂU HÓA: Dạ dày vùng thân vị và đáy vị lớn thành dày phù nề, bề dày lớn nhất #23mm, ngấm thuốc mạnh khá đồng nhất chủ yếu ở lớp niêm-dưới niêm. Vùng hang môn vị thành phù nề #11mm, còn cấu trúc lớp, ngấm thuốc nhẹ sau tiêm.
-CÁC MẠCH MÁU: ĐMC bụng, TMC dưới bình thường.
-Không phát hiện thấy hạch phì đại. Không thấy tràn dịch ổ bụng.

KẾT LUẬN:
DÀY VÀ NGẤM THUỐC CẢN QUANG BẤT THƯỜNG TOÀN BỘ NIÊM MẠC DẠ DÀY VÙNG THÂN-ĐÁY VỊ (NGHI NGỜ BỆNH LÝ ÁC TÍNH..).
PHÙ NÈ NIÊM MẠC VÙNG HANG VỊ (KHẢ NĂNG VIÊM..).

Ngày 18 tháng 3 năm 2021
Bác sĩ chẩn đoán hình ảnh

BS. BIỆN VĂN THIỆN

TOA TIM MẠCH

BỆNH VIỆN ĐA KHOA HOÀN MỸ ĐÀ NẴNG
291 Nguyễn Văn Linh, Q. Thanh Khê, Đà Nẵng
ĐT: 0236 3 656 272

Hoàn Mỹ
Tôn Tầm Châm Sóc
Đà Nẵng

BỆNH VIỆN HOÀN MỸ ĐÀ NẴNG
291 Nguyễn Văn Linh, Q. Thanh Khê, TP. Đà Nẵng
ĐT: 0236 3 650 676 * Fax: 0236 3 650 272
Email: contactus.danang@hoanmy.com
Website: www.hoanmy.com/danang

160121849
ID: 11
Số BHYT (P3304)

Tòa số: 1/1 Chuyển CK

2103180082

ĐƠN THUỐC

Họ tên: [REDACTED] Tuổi: 52 CN: 60.0 Kg Giới tính: Nữ
Địa chỉ: [REDACTED]
Số Thẻ Bảo Hiểm Y Tế: GD451512101061651009
Chẩn đoán: **Bệnh lý tăng huyết áp (I10)**
Thuốc điều trị:

1. Amlodipin (Aldan) 5 mg	30 Viên Uống
Sáng: 01 Viên;	30 Ngày
2. Valsartan (SaVi Valsartan) 80 mg	30 Viên Uống
Sáng: 01 Viên;	30 Ngày

Ngày 18 tháng 3 năm 2021

***Lời dẫn:**
ĂN NHẠT/ TẬP THỂ DỤC 30-45
PHÚT/NGÀY (150P/ TUẦN)
ĂN HẠN CHẾ TINH BỘT, DA VÀ NỘI TANG
ĐỘNG VẬT/ ĂN NHIỀU RAU, QUẢ, CÁ...

Bác sĩ
Bác sĩ Võ Nguyễn Quý Tuấn

***Tái Khám: 17/4/2021**
Tái khám chuyên khoa: **CK NỘI TIM MẠCH**

BHYT

*Vui lòng nhận thuốc BHYT trong ngày tại: Quầy Thuốc BHYT Tầng 3 (P3303)
theo đơn thuốc này và kết quả các xét nghiệm

TOA TIÊU HÓA

Hoàn Mỹ
Đơn Tâm Chăm Sóc Bệnh Viên Đà Nẵng

BỆNH VIỆN HOÀN MỸ ĐÀ NẴNG
291 Nguyễn Văn Linh, Q. Thanh Khê, TP. Đà Nẵng
ĐT: 0236 3 650 676 * Fax: 0236 3 650 272
Email: contactus.danang@hoanmy.com
Website: www.hoanmy.com/danang

160121849
ID: 12
Lịch Nội Tiêu Hóa 1 (P3208)
Toa số: 2/2 Chuyển CK

ĐƠN THUỐC 2103180422

Họ tên: [REDACTED] Tuổi: 52 CN: Kg Giới tính: Nữ
Địa chỉ: [REDACTED]

Số Thẻ Bảo Hiểm Y Tế: GD451512101061651009
Chẩn đoán: Viêm dạ dày td k hóa HP (-) / td U Lympho dạ dày / Nhiễm giun (K29, D37.1)

Thuốc điều trị:

1. Esomeprazol (Eraeso) 20 mg	10 Viên Uống
Sáng: 01 Viên; Chiều: 01 Viên; .trước ăn	5 Ngày
2. Avarino (Alverin (citrat) + simethicon) (60+300) mg	10 Viên Uống
Sáng: 01 Viên; Chiều: 01 Viên; .trước ăn	5 Ngày
3. Albendazol (SaVi Albendazol) 200 mg	4 Viên Uống
Chiều: 02 Viên; .sau ăn	2 Ngày

***Lời dẫn:** Ngày 18 tháng 3 năm 2021
kiêng bia, rượu, cafe, chua, cay, mỡ - tái khám nhận
ăn

Bác sĩ
Bác sĩ Hà Đức Tú

*Tái Khám: 24/3/2021
Tái khám chuyên khoa: **CK NGOẠI TIÊU HÓA**

ĐÃ CẤP THUỐC BHYT

*Vui lòng nhận thuốc BHYT trong ngày tại: Quầy Thuốc BHYT Tầng 2 (P3202)
*Tái khám xin mang theo đơn thuốc này và kết quả các xét nghiệm

THANH TOÁN ĐÚNG TUYẾN VỚI MỌI THẺ BẢO HIỂM Y TẾ

Manq Lưỡi Bệnh Viện Hoàn Mỹ Trang 1/1

TOA TIÊU HÓA

Hoàn Mỹ
Đơn Tâm Chăm Sóc Bệnh Viên Đà Nẵng

BỆNH VIỆN HOÀN MỸ ĐÀ NẴNG
291 Nguyễn Văn Linh, Q. Thanh Khê, TP. Đà Nẵng
ĐT: 0236 3 650 676 * Fax: 0236 3 650 272
Email: contactus.danang@hoanmy.com
Website: www.hoanmy.com/danang

160121849
ID: 12
Lịch Nội Tiêu Hóa 1 (P3208)
Toa số: 2/2 Chuyển CK

ĐƠN THUỐC 2103180422

Họ tên: [REDACTED] Tuổi: 52 CN: Kg Giới tính: Nữ
Địa chỉ: [REDACTED]

Số Thẻ Bảo Hiểm Y Tế: GD451512101061651009
Chẩn đoán: Viêm dạ dày td k hóa HP (-) / td U Lympho dạ dày / Nhiễm giun (K29, D37.1)

Thuốc điều trị:

1. Esomeprazol (Eraeso) 20 mg	10 Viên Uống
Sáng: 01 Viên; Chiều: 01 Viên; .trước ăn	5 Ngày
2. Avarino (Alverin (citrat) + simethicon) (60+300) mg	10 Viên Uống
Sáng: 01 Viên; Chiều: 01 Viên; .trước ăn	5 Ngày
3. Albendazol (SaVi Albendazol) 200 mg	4 Viên Uống
Chiều: 02 Viên; .sau ăn	2 Ngày

***Lời dẫn:** Ngày 18 tháng 3 năm 2021
kiêng bia, rượu, cafe, chua, cay, mỡ - tái khám nhận
ăn

Bác sĩ
Bác sĩ Hà Đức Tú

***Tái Khám: 24/3/2021**
Tái khám chuyên khoa: **CK NGOẠI TIÊU HÓA**

ĐÃ CẤP THUỐC BHYT

**Vui lòng nhận thuốc BHYT trong ngày tại: Quầy Thuốc BHYT Tầng 2 (P3202)
Tái khám xin mang theo đơn thuốc này và kết quả các xét nghiệm

THANH TOÁN ĐÚNG TUYẾN VỚI MỌI THẺ BẢO HIỂM Y TẾ

Manq Lưỡi Bệnh Viện Hoàn Mỹ Trang 1/1

KẾT QUẢ SINH THIẾT

KHOA HOÀN MỸ ĐÀ NẴNG
NGHIỆM

Địa chỉ: 291 Nguyễn Văn Linh-Thành Khê-Đà Nẵng
Email: xnhmdn@gmail.com Điện Thoại: 023636506736

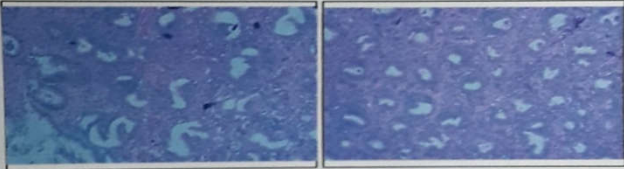
PHIẾU TRẢ LỜI KẾT QUẢ SINH THIẾT
Mã số: XN-429/2021

Thông tin bệnh nhân:
Họ và tên: [REDACTED]
Năm sinh: 1969
Giới: NỮ
Địa chỉ:
Chẩn đoán LS: Mô viêm loét
Vị trí lấy mẫu: Ổ loét

Thông tin mẫu bệnh sinh thiết:
Bs lấy mẫu: Bs Phục
Phòng khám: PK
Bệnh viện: Hoàn Mỹ Đà Nẵng
Ngày lấy mẫu: 18-03-2021
Ngày nhận mẫu: 19-03-2021
Bs cắt lọc: Bs Thanh


Kết quả xét nghiệm:
ĐẠI THỂ:
Hai mẫu nhỏ gói giấy chuyển
VI THỂ:
Mẫu sinh thiết với hình ảnh lớp niêm mạc và dưới niêm mạc tấy thẫm nhập nhiều limphô bào và tương bào, tăng sản sợi, xơ hóa lớp dưới niêm mạc.

HÌNH ẢNH:



KẾT LUẬN: VIÊM NIÊM MẠC MẠN TÍNH
Bi chú:

Đà Nẵng, ngày: 22/3/2021
Bác sĩ đọc kết quả


Bs Nguyễn Văn Thanh


TẠI MEDIC

(30/03/2021 06:31)

- **CLS**: Khám CK Tiêu hóa, NS dạ dày - tá tràng (+SINH THIẾT)
- **XN**: CA 72.4, Glucose, hsCRP, Lipase, Creatinine/máu (eGFR), GGT, ALT (SGPT), AST (SGOT), NFS (C.B.C), IgE (Total), Strongyloides IgG, Gnathostoma IgG, Toxocara canis IgG, HP test (IgM), HP test (IgG), A.F.P, C.E.A, CA 19.9 (Roche)

KTC

NỘI SOI DẠ DÀY

 **CÔNG TY TNHH Y TẾ HÒA HẢO - PHÒNG KHÁM ĐA KHOA**
Địa chỉ : 254 Hòa Hảo, Phường 4, Quận 10, TP. HCM
Điện thoại : 028.39270284 - 028.39272136
Email : hoahao254@medic.com.vn ; Website : www.medic.com.vn

Khoa : **Khoa Nội Soi Tiêu Hóa** - Máy: Olympus GIF240

KẾT QUẢ NỘI SOI


ID : 6123205 Ngày ĐK: 30/03/2021


Họ và tên : [redacted] 52 tuổi Nữ
Địa chỉ : [redacted] Quảng Ngãi --


Lâm sàng : THÂM NHIỄM THÂN VỊ NGHI K
Bác sĩ chỉ định : BS. TRƯƠNG CÔNG THÀNH
BV chỉ định : MEDIC

VÙNG KHẢO SÁT : NS DẠ DÀY - TÁ TRÀNG

- Thực quản: niêm mạc bình thường, không hẹp, không bướu.
- Đường Z cách cung rặng : 38 cm.
- Dạ dày:
 - Tâm vị : bình thường
 - Phình vị - Thân vị : NIỀM MẠC SUNG HUYẾT , PHÙ NÈ + SINH THIẾT
 - Hang vị : bình thường
 - Tiền môn vị : bình thường
 - Môn vị : tròn đều, không hẹp
 - Bờ cong nhỏ : bình thường
 - Bờ cong lớn : bình thường
- Hành tá tràng : bình thường




2021/03/30 07:54:06
SCV: 1
G:N S:A1
MEDIC

2021/03/30 07:54:35
SCV: 1
G:N S:A1
MEDIC

KẾT LUẬN : VIÊM SUNG HUYẾT , PHÙ NÈ NIỀM MẠC PHÌNH VỊ - THÂN VỊ CHƯA RÕ BẢN CHẤT

Đề nghị : NHỚ LẤY KẾT QUẢ GPBL THEO HẸN

Tp. Hồ Chí Minh, ngày 30/03/2021

GIẢI PHẪU BỆNH



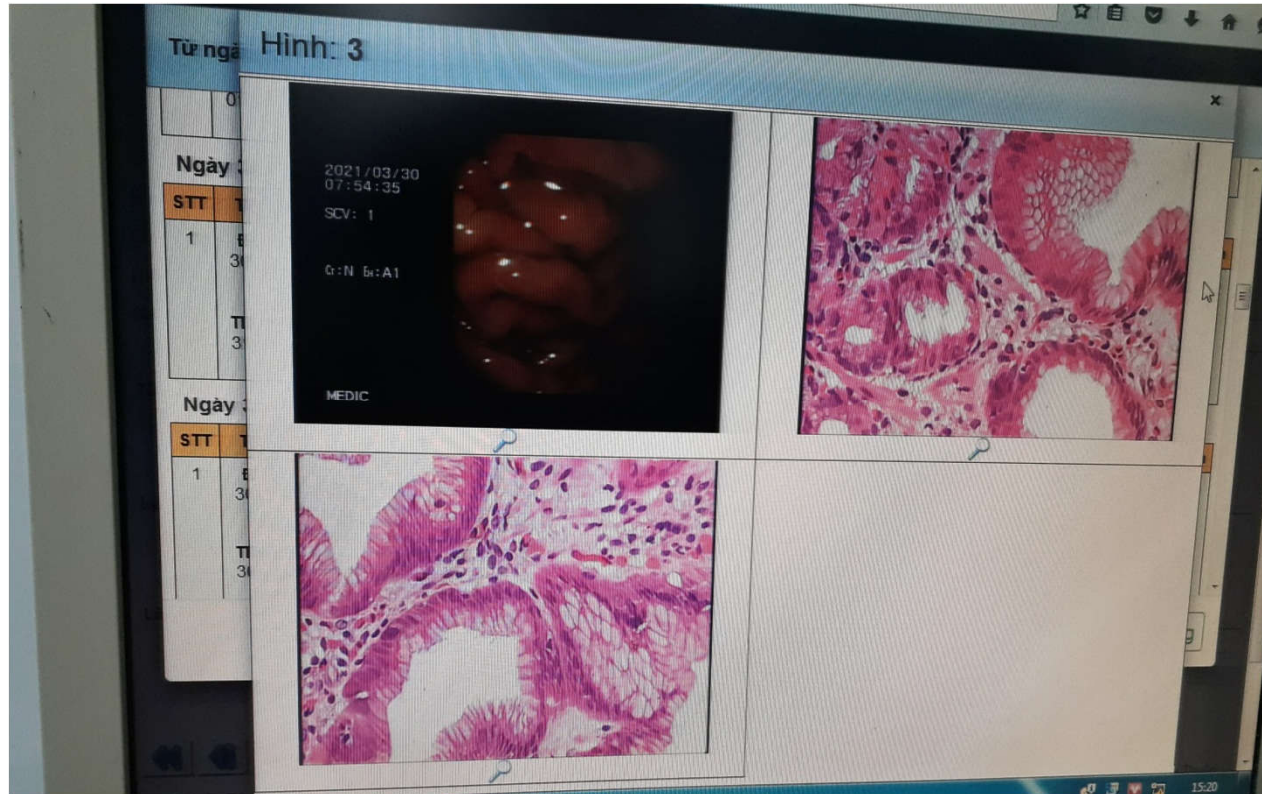

STT	Thời gian	Khoa	BS Thực Hiện	Chỉ Định	Kết Luận	Hình Xem
1	Đăng ký: 30/03/2021 16:36 Thực hiện: 31/03/2021 13:03	GPB	GS BS. Hứa Thi Ngọc Hà		Vùng: Giải phẫu bệnh Loại 1 KL: POLIP TĂNG SÂN CỦA DA DÀY. (D13.1)	

Ngày 30/03/2021

X- QUANG DẠ DÀY



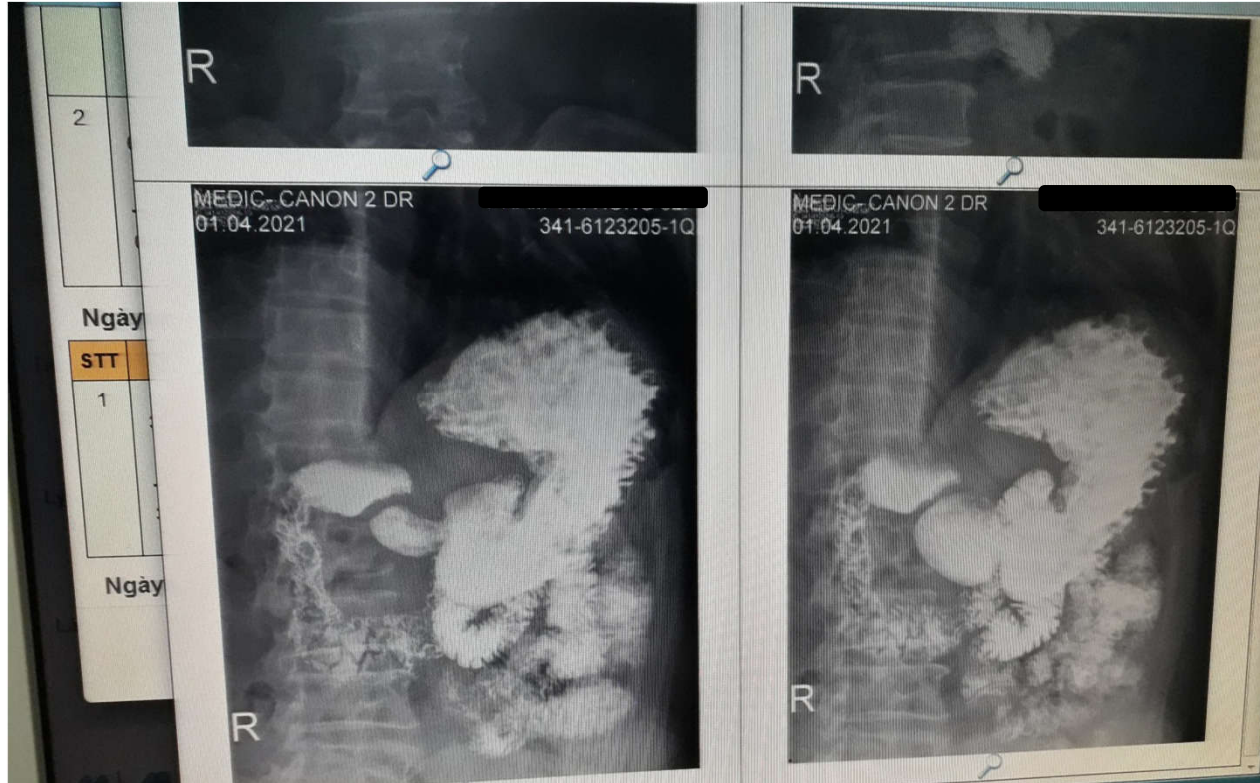

Ngày	2				
STT	1				
Ngày					
Đăng ký:	Xray	Bs. Nguyễn Văn Công		KTC: XQ Dạ Dày CQ Baryte [Film] (Barium meal) KL: TD viêm dạ dày (Gastritis)	Xem
01/04/2021					
08:04					

TOA TIÊU HÓA (LẦN 1)

Kết Luận		Hình
EOSINOPHILIC GASTROENTERITIS		

1	Pantonix 40mg	7	Viên			
Ngày	Uống					
2	Medrol 16 mg	1	lần, lần	1	Viên	TRƯỚC ĂN 15 PHÚT. SÁNG
Ngày	Uống	14	Viên			
3	Zantagel hỗn dịch	1	lần, lần	2	Viên	SAU ĂN SÁNG
Ngày	Uống (Hòa tan 50ml nước khuấy đều)	14	Gói			
4	Montelair 10mg	2	lần, lần	1	Gói	SAU ĂN 1 TIẾNG: TRƯA+CHIỀU
Ngày	Uống	7	Viên			
6/		1	lần, lần	1	Viên	TRƯỚC NGỦ

Đóng
lòng

XÉT NGHIỆM

Anh Tuấn, KHOA HẬU MÔN TRỰC TRĂNG, P. 1

Ngày Đến ngày (ID: 6123205)

Ngày 20/04/2021 (Đã ưu kết quả)

TÊN XÉT NGHIỆM	KẾT QUẢ	KHOẢNG THAM CHIẾU	MÃ QT
HUYẾT HỌC / ĐÔNG MÁU - HEMATOLOGY / COAGULATION			
NFS(C.B.C)(CÔNG THỨC MÁU) ¹	*		
WBC	6.3	(4.0-10.0)10 ⁹ /L	QTHH019
% Neu	49.2	(40 - 74 %)	
% Lym	33.2	(19 - 48 %)	
% Mono	8.2	(3 - 9 %)	
% Eos	8.8	(0 - 7 %)	
% Baso	0.6	(0 - 1.5 %)	
# Neu	3.1	(1.7 - 7.0) 10 ⁹ /L	
# Lym	2.1	(1.0 - 4.0) 10 ⁹ /L	
# Mono	0.5	(0.1 - 1.0) 10 ⁹ /L	
# Fos	0.6 H	(0 - 0.5) 10 ⁹ /L	

In Toa [W] Chuyển Viện [R] Lưu Hồ Sơ [S] Lưu khám [F]

TOA TIÊU HÓA (LẦN 2)

20/04/2021 10:08

định:

m):

nhg):

Lần/Phút)

ừ bệnh:

1	Sanaperol 20mg	14	Viên			
Ngày	Uống	1	lần, lần	1	Viên	TRƯỚC ĂN 15 PHÚT. SÁNG
2	Medrol 16 mg	14	Viên			
Ngày	Uống	1	lần, lần	1	Viên	SAU ĂN SÁNG
3	Newbutin 300mg	14	Viên			
Ngày	Uống	1	lần, lần	1	Viên	TRƯỚC ĂN 15 PHÚT. TRƯA
4	Zantagel hỗn dịch	28	Gói			
Ngày	Uống (Hòa tan 50ml nước khuấy đều)	2	lần, lần	1	Gói	SAU ĂN 1 TIẾNG. TRƯA+CHIỀU
5	Montelair 10mg	14	Viên			
Ngày	Uống	1	lần, lần	1	Viên	TRƯỚC NGỦ

XÉT NGHIỆM

Từ ngày **01/03/2021** Đến ngày **28/06/2021** Tìm kiếm (ID: 6123205)
Ngày 01/03/2021 (Đã xử kết quả)

TÊN XÉT NGHIỆM	KẾT QUẢ	KHOẢNG THAM CHIẾU
I. HUYẾT HỌC / ĐÔNG MÁU - HEMATOLOGY / COAGULATION		
NFS(C.B.C)(CÔNG THỨC MÁU)¹	*	
WBC	9.57	(4.0-10.0)10 ⁹ /L
% Neu	48.4	(40 - 74 %)
% Lym	43.8	(19 - 48 %)
% Mono	6.9	(3 - 9 %)
% Eos	0.5	(0 - 7 %)
% Baso	0.4	(0 - 1.5 %)
# Neu	4.63	(1.7 - 7.0) 10 ⁹ /L
# Lym	4.19 <i>H</i>	(1.0 - 4.0) 10 ⁹ /L
# Mono	0.66	(0.1 - 1.0) 10 ⁹ /L
# Eos	0.05	(0 - 0.5) 10 ⁹ /L

In Toa [W] Chuyển Viện [R] Lưu Hồ [S] Lưu khám [F]

TOA TIÊU HÓA (LẦN 3)

06/05/2021 10:57

1	Pantonix 40mg	21	Viên			
Ngày	Uống	1	lần, lần	1	Viên	TRƯỚC ĂN 15 PHÚT: SÁNG
2	Medrol 4 mg	15	Viên			
Ngày	Uống	1	lần, lần	1	Viên	SAU ĂN SÁNG

BÀI HỌC:

- KHI KHÁM BỆNH, HẾT SỨC CÂN THẬN, CHU ĐÁO.
- MEDIC CÓ NHIỀU PHƯƠNG TIỆN HỖ TRỢ CHẨN ĐOÁN.
- KINH NGHIỆM CỦA NGƯỜI BÁC SĨ LÂM SÀNG.